



โรงพยาบาลตากลิ

ถ.หสนัย บ้านตากลิใหญ่ หมู่ 14 ตำบล ตากลิ อำเภอ ตากลิ จังหวัด นครสวรรค์ 60140

HN : 127472

Name : พระครูนิมิตวาปีพิทักษ์ (สุนทร แสงมณี)

Gender : ชาย

Age : 56 ปี

Operation Date : 14-06-2568 (14:38:27)

โครงการคัดกรองมะเร็งลำไส้ (Colonoscopy Screening)

Screening Report (Colonoscopy)

ENDOSCOPIST

นพ.ภัทรพงษ์ รัตนธาดากุล

ASSISTANTS

N/A

ATTENDENT

PATIENT IN: 14:38:27

OPERATION TIME : 14:38:27 - 14:53:14 (14 Minutes)

WITHDRAWAL TIME :

INSERTION TIME :

PLACE :

ENDOSCOPE USED : medica SN 00000 [medica]

BRIEF HISTORY :

INDICATION : Fit Positive

ANESTHESIA : TIVA

MEDICATION : N/A

PRE-DIAGNOSTIC : FIT +ve

Boston Bowel Prep Score : -

BOWEL PREPARATION : Good

TECHNIQUE : None

FINDINGS:

Anal canal:

Normal

Rectum:

Discrete ulcer at entire rectum with mucosal swelling -> Biopsy , suspected IBD

Sigmoid Colon:

Normal

Descending Colon:

Normal

Splenic flexure:

Small sessile polyp at splenic flexure colon NICE1 -> polypectomy

Transverse Colon:

Normal

Hepatic flexure:

Normal

Ascending Colon:

Normal

Appendiceal Orifice:

Normal

Cecum:

Normal

Terminal ileum:

Normal

POST-DIAGNOSTIC

C189 CA colon

Discrete ulcer at entire rectum suspected

Inflammatory bowel disease

PROCEDURE

COMPLICATION : None Complication

ESTIMATED BLOOD LOSS : N/A

BLOOD TRANSFUSION : N/A

PLAN : N/A



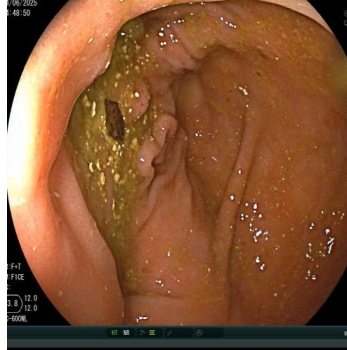

[1]



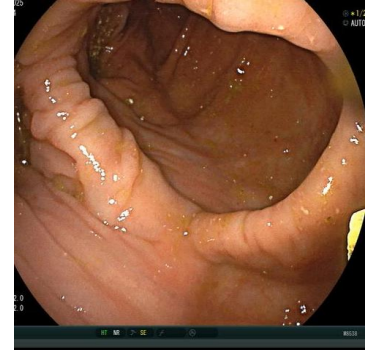

[2]



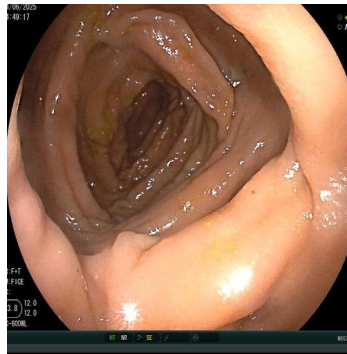

[3]



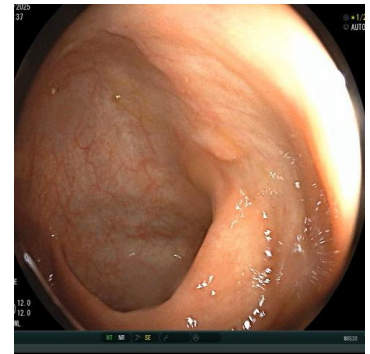

[4]



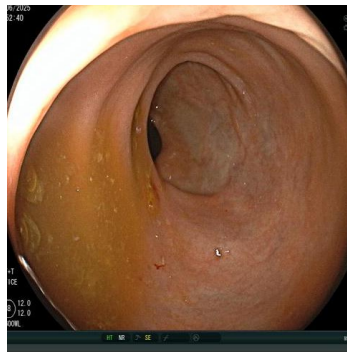

[5]



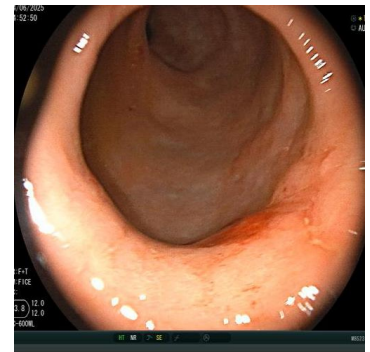

[6]



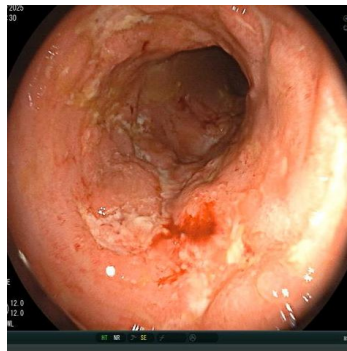

[7]



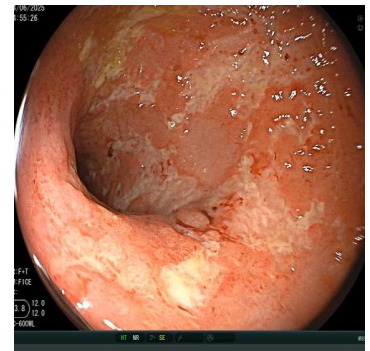

[8]

Signature _____ นพ.ภัทรพงษ์ รัตนธาดากุล

Reported by EndoCAPTURE