



โรงพยาบาลตาดลิ

ถ.หัตถ์นัย บ้านตาดลิใหญ่ หมู่ 14 ตำบล ตาดลิ อำเภอ ตาดลิ จังหวัด นครสวรรค์ 60140

HN : 38926

Name : นางเพ็ญสุดา บันทอง

Gender : หญิง

Age : 58 ปี

Operation Date : 15-06-2568 (13:49:52)

## โครงการคัดกรองมะเร็งลำไส้ (Colonoscopy Screening) Screening Report (Colonoscopy)

### ENDOSCOPIST

พญ.อิชฎาพร พานเทียน

### ASSISTANTS

N/A

### ATTENDENT

PATIENT IN: 13:49:52

OPERATION TIME : 13:49:52 - 13:54:05 ( 4 Minutes )

WITHDRAWAL TIME :

INSERTION TIME :

PLACE :

ENDOSCOPE USED : medica SN 00000 [medica]

BRIEF HISTORY :

INDICATION : Fit Positive

ANESTHESIA : TIVA

MEDICATION : Propofol 20 mg.

Dormicum 1.5 mg.

Fentanyl 25 mcg.

Boston Bowel Prep Score : D (FAILURE)

BOWEL PREPARATION : Poor PEG

TECHNIQUE : CO2 Sufflation

### FINDINGS:

Anal canal:

N/A

Rectum:

N/A

Sigmoid Colon:

N/A

Descending Colon:

N/A

Splenic flexure:

N/A

Transverse Colon:

N/A

Hepatic flexure:

N/A

Ascending Colon:

N/A

Appendiceal Orifice:

N/A

Cecum:

N/A

Terminal ileum:

N/A

### POST-DIAGNOSTIC

Poor bowel prep

### PROCEDURE

4523 Colonoscopy

COMPLICATION : No Immediate Complication

ESTIMATED BLOOD LOSS : N/A

BLOOD TRANSFUSION : N/A

PLAN : N/A



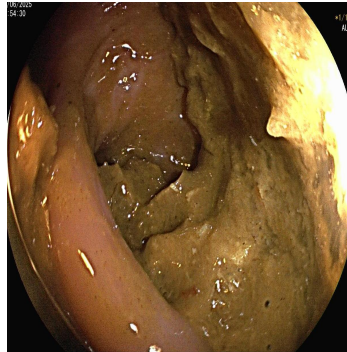

[1]Rectum



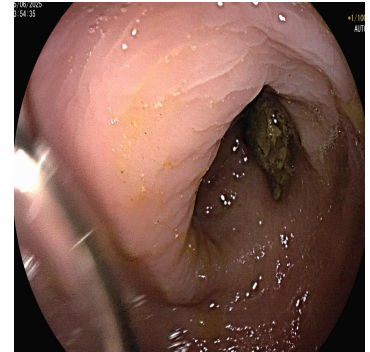

[2]Rectum

Signature \_\_\_\_\_ พญ.อิชฎาพร พานเทียน

Reported by EndoCAPTURE