



โรงพยาบาลพระนครใต้

114 หมู่ 11 ต.พรานกระต่าย อ.พรานกระต่าย จ.กำแพงเพชร 62110

HN : 000008580

Name : นายอิน อินทนต์

Gender : ชาย

Age : 79 ปี

Operation Date : 13-06-2568 ()

โครงการคัดกรองมะเร็งลำไส้ (Colonoscopy Screening)
Screening Report (EGD)

ENDOSCOPIST

พญ.สุณิษา ศุภธรรมานนท์

ASSISTANTS

N/A

ATTENDENT

OPERATION TIME : -

PLACE :

ENDOSCOPE USED :

BRIEF HISTORY : dyspepsia

INDICATION :

ANESTHESIA : Topical
LA

MEDICATION : N/A

PRE-DIAGNOSTIC :

GASTRIC CONTENT : Clear

FINDINGS:

Oropharynx: Normal

Larynx: Normal

Esophagus: Normal

EG Junction: Normal, no EV

Cardia: Normal

Fundus: Normal

Body: Normal

Incisura: Normal

Antrum: acute gastritis, no ulcer, no mass

Pylorus: Normal

Duodenal Bulb: Normal

2nd part Duo.: Normal

Duodenum: Normal

Ampulla: Normal

POST-DIAGNOSTIC

acute gastritis

PROCEDURE

RAPID UREASE TEST : Not Done

COMPLICATION : None Complication

PLAN : N/A



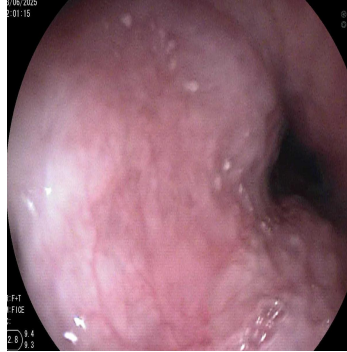

[1]Esophagus



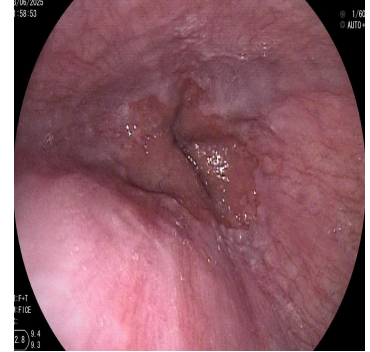

[2]EG Junction



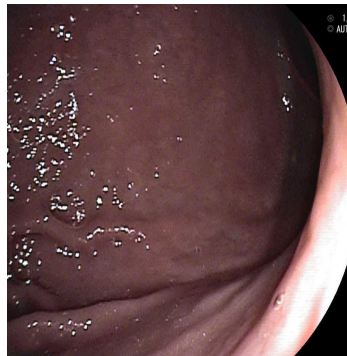

[3]Body



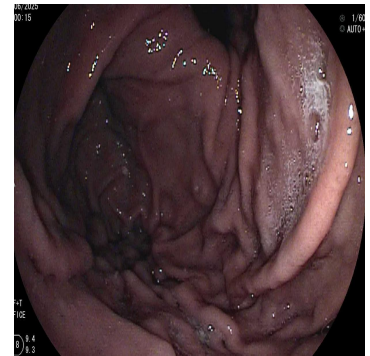

[4]Fundus



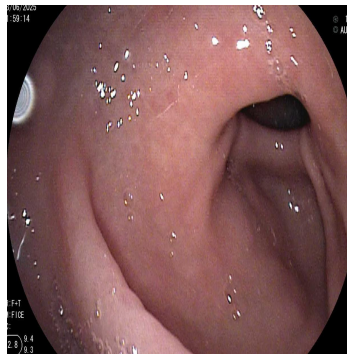

[5]Antrum



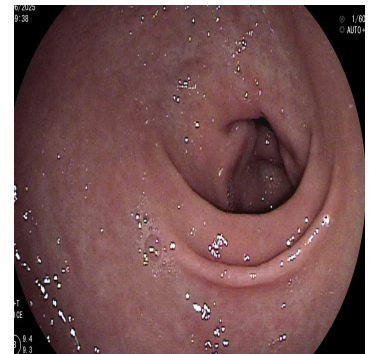

[6]Pylorus



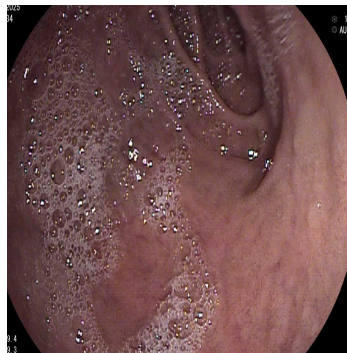

[7]2nd part Duo.

Signature

พญ.สุณิษา ศุภธรรมานนท์

Reported by EndoCAPTURE