



โรงพยาบาลพ란กระต่าย

114 หมู่ 11 ต.พานกระต่าย อ.พานกระต่าย จ.กำแพงเพชร 62110

HN : 000018539

Name : นายทองอยู่ สระแก้ว

Gender : ชาย

Age : 70 ปี

Operation Date : 13-06-2568 ()

โครงการคัดกรองมะเร็งลำไส้ (Colonoscopy Screening)
Screening Report (EGD)

ENDOSCOPIST

พญ.สุณิษา ศุภธรรมานนท์

ASSISTANTS

N/A

ATTENDENT

OPERATION TIME : -

PLACE :

ENDOSCOPE USED :

BRIEF HISTORY : dyspepsia

INDICATION : Dyspepsia

ANESTHESIA : Topical

LA

MEDICATION : N/A

PRE-DIAGNOSTIC : dyspepsia

GASTRIC CONTENT : Clear

FINDINGS:

Oropharynx:

Normal

Larynx:

Normal

Esophagus:

Normal

EG Junction:

Normal , no EV

Cardia:

Normal

Fundus:

Normal

Body:

Normal

Incisura:

Normal

Antrum:

gastritis

Pylorus:

Normal

Duodenal Bulb:

Normal

2nd part Duo.:

Normal

Duodenum:

Normal

Ampulla:

Normal

POST-DIAGNOSTIC

acute gastritis

PROCEDURE

acute gastritis

RAPID UREASE TEST : Not Done

COMPLICATION : None Complication

PLAN : N/A



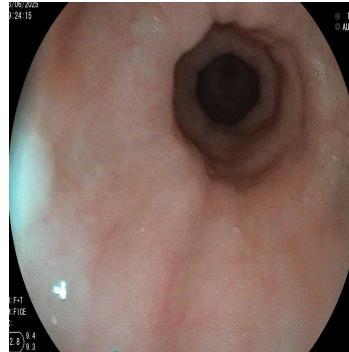

[1]Esophagus



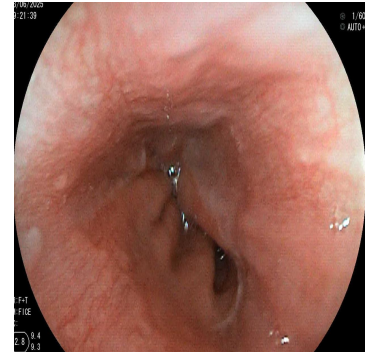

[2]EG Junction



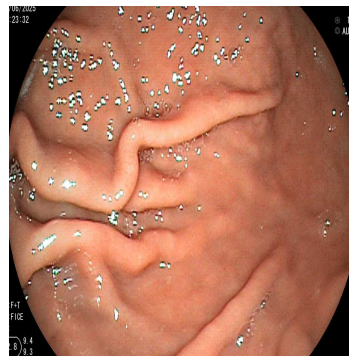

[3]Body



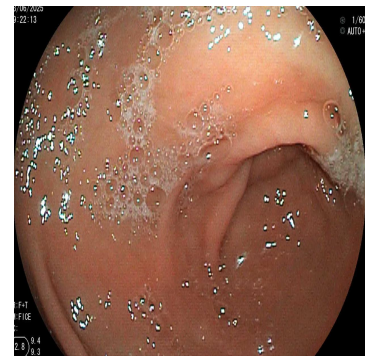

[4]Antrum



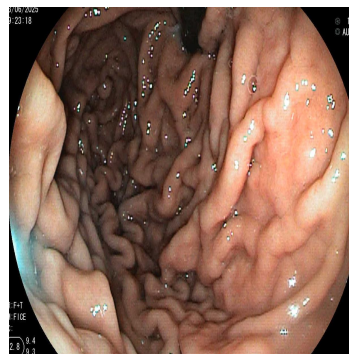

[5]Fundus



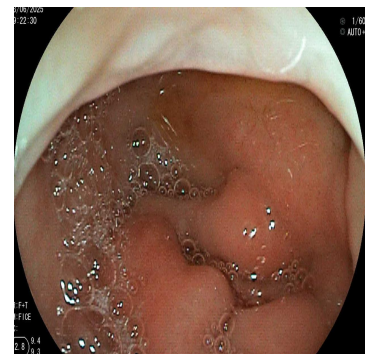

[6]Duodenal Bulb



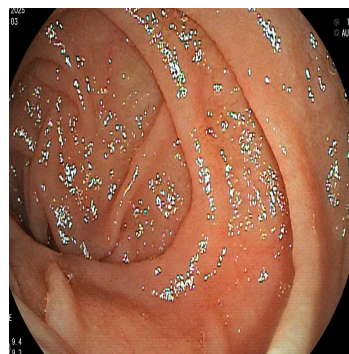

[7]2nd part Duo.

Signature _____ พญ.สุณิษา ศุภธรรมานนท์

Reported by EndoCAPTURE