



โรงพยาบาลพ란กระต่าย

114 หมู่ 11 ต.พานกระต่าย อ.พานกระต่าย จ.กำแพงเพชร 62110

HN : 134240

Name : พระพวณ ปานภู

Gender : ชาย

Age : 0 ปี

Operation Date : 16-07-2568 ()

โครงการคัดกรองมะเร็งลำไส้ (Colonoscopy Screening)
Screening Report (EGD)

ENDOSCOPIST

พญ.สุมิษา คุรุธรรมานนท์

ASSISTANTS

N/A

ATTENDENT

OPERATION TIME : -

PLACE :

ENDOSCOPE USED :

BRIEF HISTORY :

INDICATION : Dyspepsia

ANESTHESIA : Topical

MEDICATION : N/A

GASTRIC CONTENT : Clear

FINDINGS:

Oropharynx: Normal
Larynx: Normal
Esophagus: mild esophageal candidiasis
EG Junction: Normal, no EV
Cardia: Normal
Fundus: Normal
Body: Normal
Incisura: Normal
Antrum: acute gastritis
Pylorus: acute gastritis, atrophic mucosa
Duodenal Bulb: Normal
2nd part Duo.: Normal
Duodenum: Normal
Ampulla: Normal

POST-DIAGNOSTIC

acute gastritis

PROCEDURE

acute gastritis

RAPID UREASE TEST : Pending

COMPLICATION : None Complication

PLAN : N/A



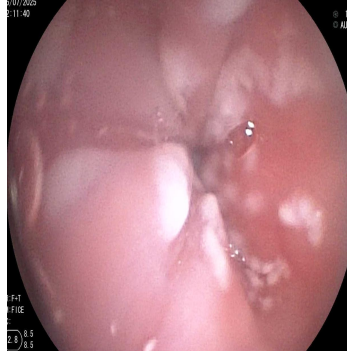

[1]EG Junction



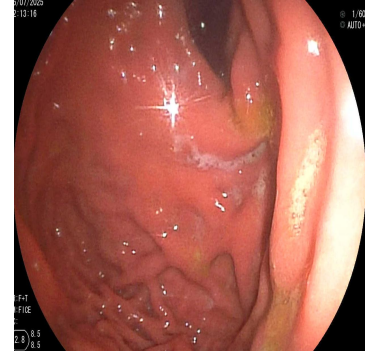

[2]Fundus



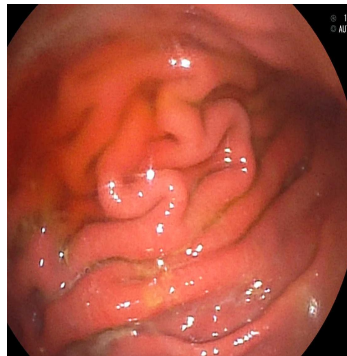

[3]Body



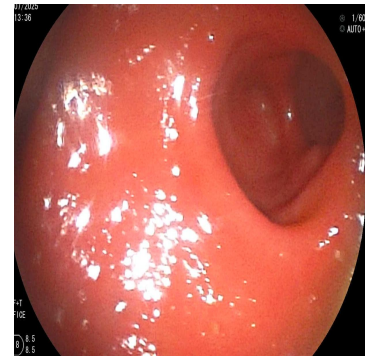

[4]Pylorus



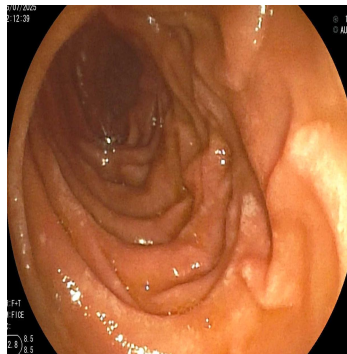

[5]2nd part Duo.

Signature _____ พญ.สุมิษา คุรุธรรมานนท์

Reported by EndoCAPTURE