



โรงพยาบาลพ란กระต่าย

114 หมู่ 11 ต.พานกระต่าย อ.พานกระต่าย จ.กำแพงเพชร 62110

HN : 42585

Name : เฉลียว อยู่พ่วง

Gender : ชาย

Age : 0 ปี

Operation Date : 16-07-2568 ()

โครงการคัดกรองมะเร็งลำไส้ (Colonoscopy Screening)
Screening Report (EGD)

ENDOSCOPIST

พญ.สุณิษา ศุภธรรมานนท์

ASSISTANTS

N/A

ATTENDENT

OPERATION TIME : -

PLACE :

ENDOSCOPE USED :

BRIEF HISTORY :

INDICATION : Dyspepsia

ANESTHESIA : Topical

MEDICATION : N/A

GASTRIC CONTENT : Clear

FINDINGS:

Oropharynx:

Normal

Larynx:

Normal

Esophagus:

Normal

EG Junction:

Normal

Cardia:

Normal

Fundus:

Normal

Body:

Normal

Incisura:

Normal

Antrum:

acute gastritis

Pylorus:

Normal

Duodenal Bulb:

Normal

2nd part Duo.:

Normal

Duodenum:

Normal

Ampulla:

Normal

POST-DIAGNOSTIC

acute gastritis

PROCEDURE

RAPID UREASE TEST : Not Done

COMPLICATION : None Complication

PLAN : N/A



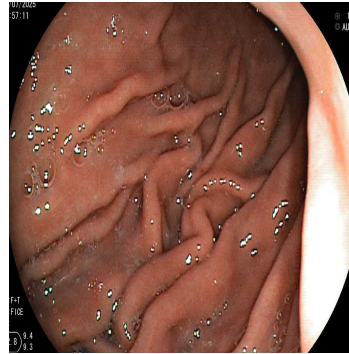

[1]Body



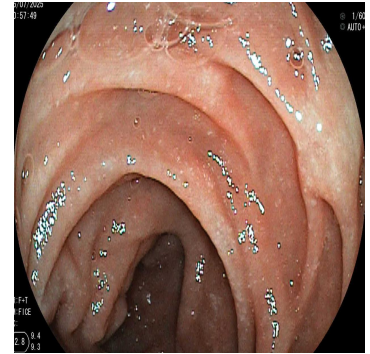

[2]



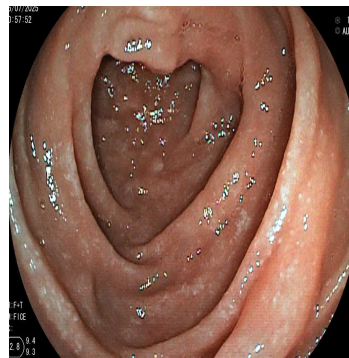

[3]2nd part Duo.



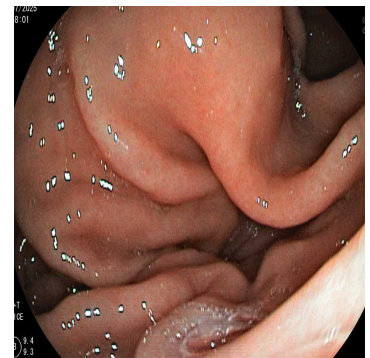

[4]



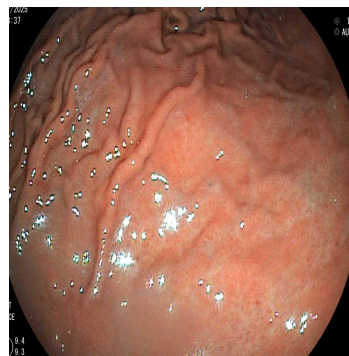

[5]Antrum



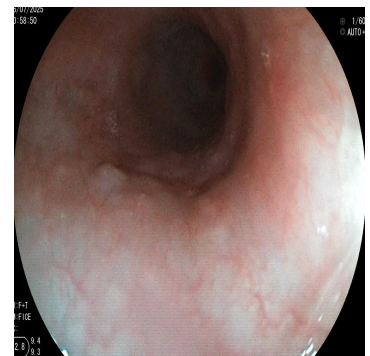

[6]Esophagus



[7]



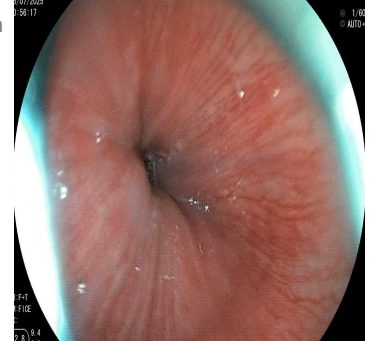

[8]EG Junction

Signature _____ พญ.สุณิษา ศุภธรรมานนท์

Reported by EndoCAPTURE



โรงพยาบาลพระนครศรีอยุธยา

114 หมู่ 11 ต.พรานกระต่าย อ.พรานกระต่าย จ.กำแพงเพชร 62110

HN : 42585

Name : เฉลียว อยู่พ่วง

Gender : ชาย

Age : 0 ปี

Operation Date : 16-07-2568 ()

โครงการคัดกรองมะเร็งลำไส้ (Colonoscopy Screening)
Screening Report (EGD)



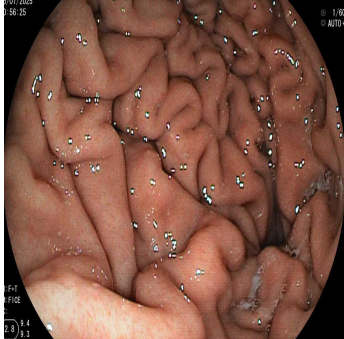

[9]

Signature_____ พญ.สุณิษา คุรุธรรมานนท์

Reported by EndoCAPTURE