



โรงพยาบาลพ란กระต่าย

114 หมู่ 11 ต.พานกระต่าย อ.พานกระต่าย จ.กำแพงเพชร 62110

HN : 63740

Name : ทาบ ล้าแก้ว

Gender : ชาย

Age : 0 ปี

Operation Date : 16-07-2568 ()

โครงการคัดกรองมะเร็งลำไส้ (Colonoscopy Screening)
Screening Report (EGD)

ENDOSCOPIST

พญ.สุณิษา คุรุธรรมานนท์

ASSISTANTS

N/A

ATTENDENT

OPERATION TIME : -

PLACE :

ENDOSCOPE USED :

BRIEF HISTORY :

INDICATION : Dyspepsia

ANESTHESIA : Topical

MEDICATION : N/A

GASTRIC CONTENT : Clear

FINDINGS:

Oropharynx: Normal

Larynx: Normal

Esophagus: Normal

EG Junction: Normal

Cardia: Normal

Fundus: Normal

Body: Normal

Incisura: Normal

Antrum: ACUTE GASTRITIS

Pylorus: Normal

Duodenal Bulb: Normal

2nd part Duo.: Normal

Duodenum: Normal

Ampulla: Normal

POST-DIAGNOSTIC

acute gastritis

PROCEDURE

acute gastritis

RAPID UREASE TEST : Not Done

COMPLICATION : None Complication

PLAN : N/A



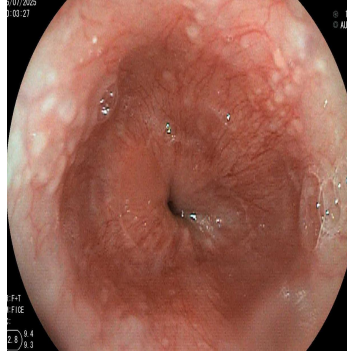

[1]EG Junction



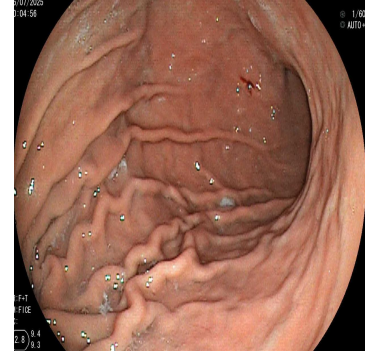

[2]Body



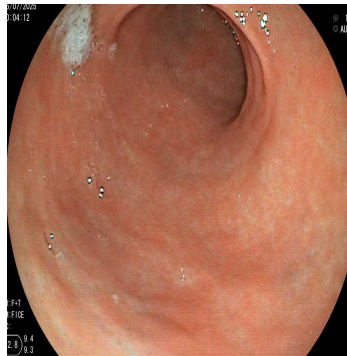

[3]Antrum



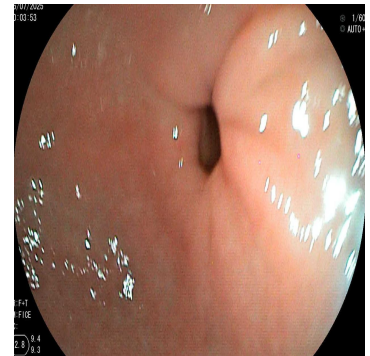

[4]Pylorus



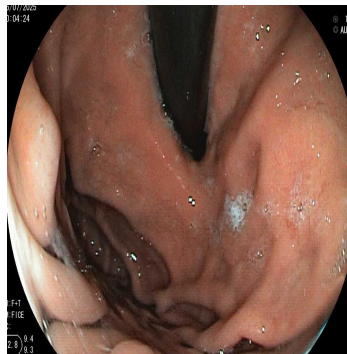

[5]Fundus



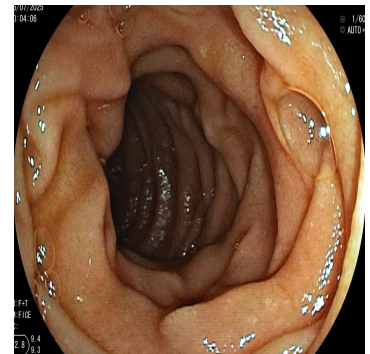

[6]Duodenum

Signature

พญ.สุณิษา คุรุธรรมานนท์

พญ.สุณิษา คุรุธรรมานนท์

Reported by EndoCAPTURE