



โรงพยาบาลโพธิ์ประทับช้าง

128 ถ.โพธิ์ประทับช้าง-ไพศาลี หมู่ 2 ตำบล/แขวง โพธิ์ประทับช้าง อำเภอ/เขต  
โพธิ์ประทับช้าง จังหวัด พิจิตร 66190

HN : 00007351

Name : นายไพพรรณ์ เสวกวรรณ

Gender : ชาย

Age : 56 ปี

Operation Date : 02-07-2568 (13:31:39)

### โครงการคัดกรองมะเร็งลำไส้ (Colonoscopy Screening)

### Screening Report (Colonoscopy)

**ENDOSCOPIST**

พญ.ทิพย์วรรณ แสงน้อย

**ASSISTANTS**

N/A

**ATTENDENT**

**PATIENT IN:** 13:31:39

**OPERATION TIME :** 13:31:39 - 14:00:49 ( 29 Minutes )

**WITHDRAWAL TIME :**

**INSERTION TIME :**

**PLACE :**

**ENDOSCOPE USED :** medica SN 00000 [medica]

**BRIEF HISTORY :**

**INDICATION :** Fit Positive

**ANESTHESIA :** IV sedation

**MEDICATION :** Propofol

Fentanyl

Dormicum

**Boston Bowel Prep Score :** B (SUCCESS)

**BOWEL PREPARATION :** None

**TECHNIQUE :** None

**FINDINGS:**

**Anal canal:** Normal  
**Rectum:** Normal  
**Sigmoid Colon:** Normal  
**Descending Colon:** one pedunculated polyp, HSP was done with 1 hemoclip

**Splenic flexure:** Normal

**Transverse Colon:** Normal

**Hepatic flexure:** Normal

**Ascending Colon:** Normal

**Appendiceal Orifice:** Normal

**Cecum:** Normal

**Terminal ileum:** Normal

**POST-DIAGNOSTIC**

K635 Colonic polyp

**PROCEDURE**

4523 Colonoscopy

Polypectomy with Hot snare

**COMPLICATION :** No Immediate Complication

**ESTIMATED BLOOD LOSS :** N/A

**BLOOD TRANSFUSION :** N/A

**PLAN :** N/A

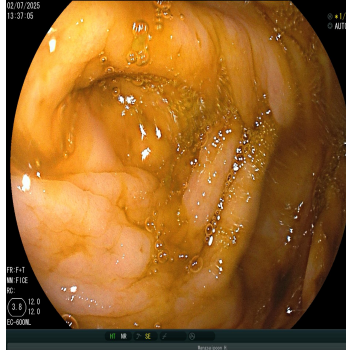

[1]

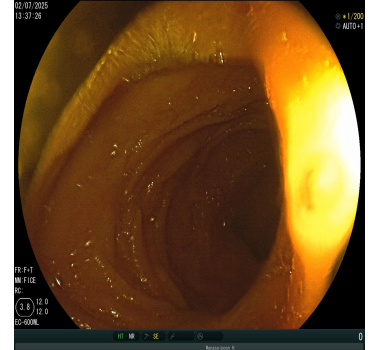

[2]

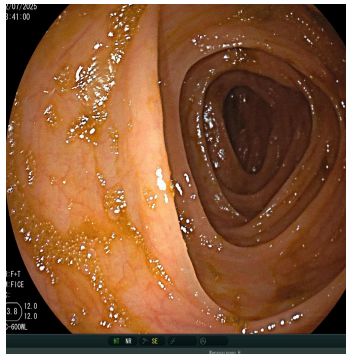

[3]

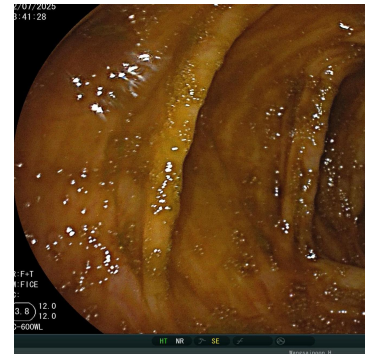

[4]

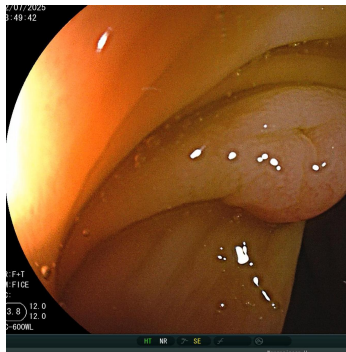

[5]

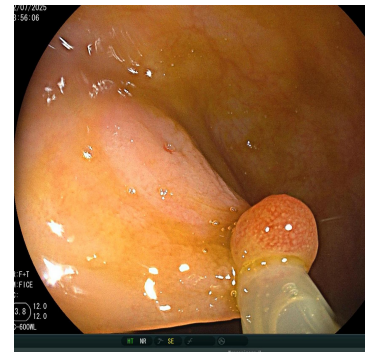

[6]

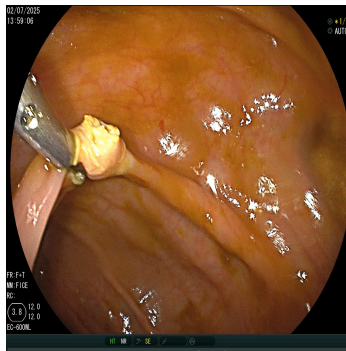

[7]

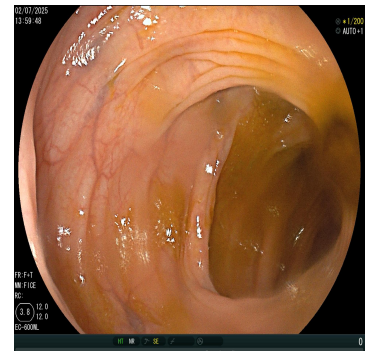

[8]

Signature \_\_\_\_\_ พญ.ทิพย์วรรณ แสงน้อย

Reported by EndoCAPTURE



โรงพยาบาลโพธิ์ประทับช้าง

128 ถ.โพธิ์ประทับช้าง-ไพศาลี หมู่ 2 ตำบล/แขวง โพธิ์ประทับช้าง อำเภอ/เขต  
โพธิ์ประทับช้าง จังหวัด พิจิตร 66190

HN : 000007351

Name : นายไพรวรรณ เสวกวรรณ

Gender : ชาย

Age : 56 ปี

Operation Date : 02-07-2568 (13:31:39)

โครงการคัดกรองมะเร็งลำไส้ (Colonoscopy Screening)

Screening Report (Colonoscopy)

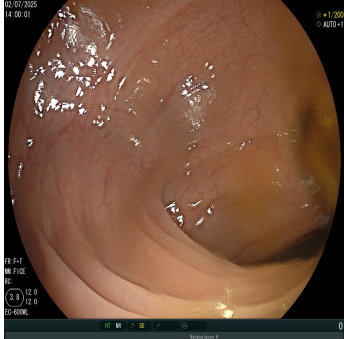

[9]

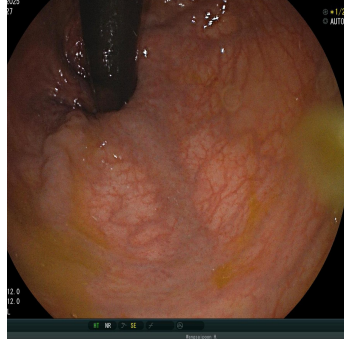

[10]

Signature \_\_\_\_\_ พญ.กัญชวรรณ แสงน้อย

Reported by EndoCAPTURE