



โรงพยาบาลโพธิ์ประทับช้าง

128 ถ.โพธิ์ประทับช้าง-ไฟฟ้า หมู่ 2 ตำบล/แขวง โพธิ์ประทับช้าง อำเภอ/เขต  
โพธิ์ประทับช้าง จังหวัด พิจิตร 66190

HN : 000008035

Name : นายพภ สิงห์ลอ

Gender : ชาย

Age : 61 ปี

Operation Date : 02-07-2568 (08:58:10)

## โครงการคัดกรองมะเร็งลำไส้ (Colonoscopy Screening) Screening Report (Colonoscopy)

### ENDOSCOPIST

พญ.ทิพย์วรรณ แสงน้อย

### ASSISTANTS

N/A

### ATTENDENT

PATIENT IN: 08:58:10

OPERATION TIME : 08:58:10 - 09:18:25 ( 20  
Minutes )

WITHDRAWAL TIME :

INSERTION TIME :

PLACE :

ENDOSCOPE USED : medica SN 00000 [medica]

BRIEF HISTORY : FITZ +ve

INDICATION : CRC screening

ANESTHESIA : N/A

MEDICATION : N/A

PRE-DIAGNOSTIC :

Boston Bowel Prep Score : -

BOWEL PREPARATION : None

TECHNIQUE : None

FINDINGS:

|                      |                                                        |
|----------------------|--------------------------------------------------------|
| Anal canal:          | hemorrhoid with<br>nonactive ulcer without<br>bleeding |
| Rectum:              | Normal                                                 |
| Sigmoid Colon:       | Normal                                                 |
| Descending Colon:    | one polyp nize 1, CSP was<br>done                      |
| Splenic flexure:     | Normal                                                 |
| Transverse Colon:    | Normal                                                 |
| Hepatic flexure:     | Normal                                                 |
| Ascending Colon:     | Normal                                                 |
| Appendiceal Orifice: | Normal                                                 |
| Cecum:               | Normal                                                 |
| Terminal ileum:      | Normal                                                 |

POST-DIAGNOSTIC

K635 Colonic polyp

I842 Internal hemorrhoids without  
complication

PROCEDURE

4525 Biopsy

COMPLICATION : No Immediate Complication

ESTIMATED BLOOD LOSS : N/A

BLOOD TRANSFUSION : N/A

PLAN : N/A



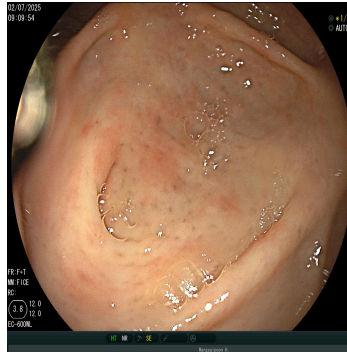

[1]



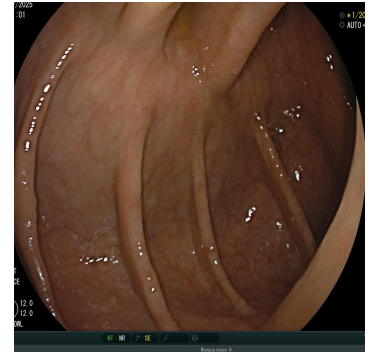

[2]



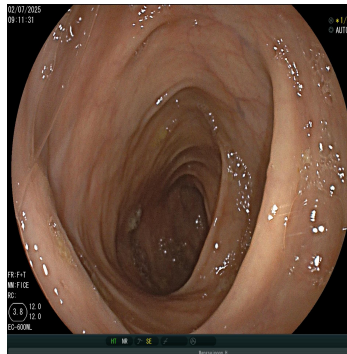

[3]



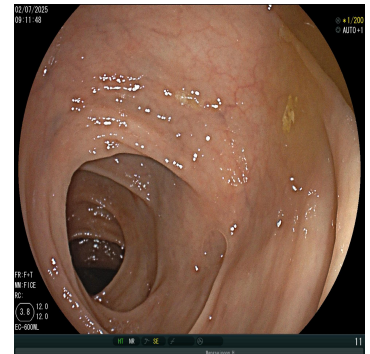

[4]



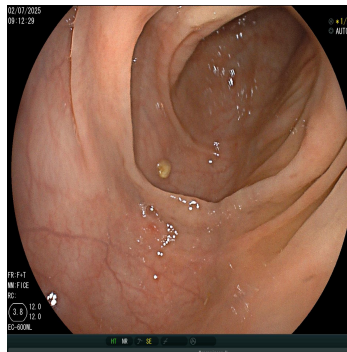

[5]



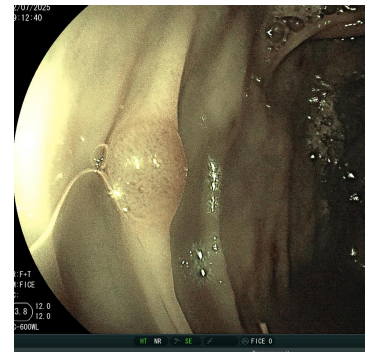

[6]



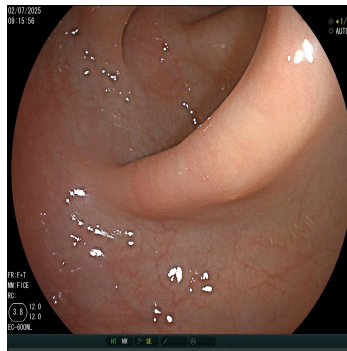

[7]



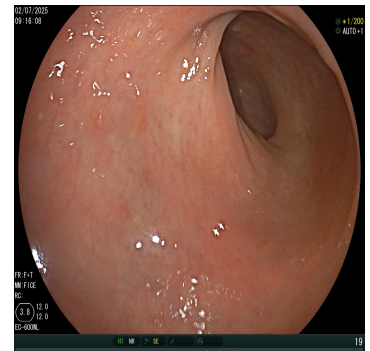

[8]

Signature \_\_\_\_\_ พญ.ทิพย์วรรณ แสงน้อย

Reported by EndoCAPTURE



โรงพยาบาลโพธิ์ประทับช้าง

128 ถ.โพธิ์ประทับช้าง-ไฟฟ้า หมู่ 2 ตำบล/แขวง โพธิ์ประทับช้าง อำเภอ/เขต  
โพธิ์ประทับช้าง จังหวัด พิจิตร 66190

HN : 000008035

Name : นายพก สิงห์ลอ

Gender : ชาย

Age : 61 ปี

Operation Date : 02-07-2568 (08:58:10)

โครงการคัดกรองมะเร็งลำไส้ (Colonoscopy Screening)  
Screening Report (Colonoscopy)



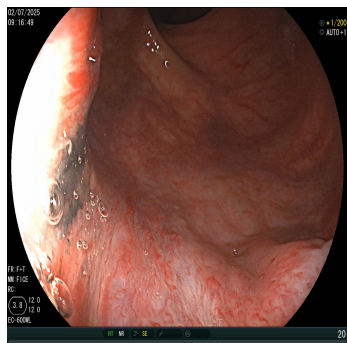

[9]



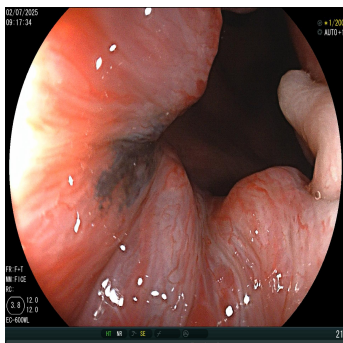

[10]

Signature \_\_\_\_\_ พญ.กัญญ์วรรณ แสงน้อย

Reported by EndoCAPTURE