



โรงพยาบาลโพธิ์ประทับช้าง

128 ถ.โพธิ์ประทับช้าง-ไฟฟ้า หมู่ 2 ตำบล/แขวง โพธิ์ประทับช้าง อำเภอ/เขต  
โพธิ์ประทับช้าง จังหวัด พิจิตร 66190

HN : 000025056

Name : นายวิรัตน์ ชาละวัน

Gender : ชาย

Age : 61 ปี

Operation Date : 02-07-2568 (09:22:37)

## โครงการคัดกรองมะเร็งลำไส้ (Colonoscopy Screening)

### Screening Report (Colonoscopy)

#### ENDOSCOPIST

พญ.ทิพย์วรรณ แสงน้อย

#### ASSISTANTS

N/A

#### ATTENDENT

PATIENT IN: 09:22:37

OPERATION TIME : 09:22:37 - 09:48:12 ( 25  
Minutes )

WITHDRAWAL TIME :

INSERTION TIME :

PLACE :

ENDOSCOPE USED : medica SN 00000 [medica]

BRIEF HISTORY :

INDICATION : Fit Positive

ANESTHESIA : N/A

MEDICATION : N/A

Boston Bowel Prep Score : A (SUCCESS)

BOWEL PREPARATION : None

TECHNIQUE : None

FINDINGS:

|                      |                                                              |
|----------------------|--------------------------------------------------------------|
| Anal canal:          | Normal                                                       |
| Rectum:              | Normal                                                       |
| Sigmoid Colon:       | Normal                                                       |
| Descending Colon:    | two polyp size NICE 2, CSP<br>was done                       |
| Splenic flexure:     | Normal                                                       |
| Transverse Colon:    | Normal                                                       |
| Hepatic flexure:     | Normal                                                       |
| Ascending Colon:     | one polyp size NICE 2, CSP<br>was done, hemoclip was<br>used |
| Appendiceal Orifice: | Normal                                                       |
| Cecum:               | Normal                                                       |
| Terminal ileum:      | Normal                                                       |

POST-DIAGNOSTIC

K635 Colonic polyp

PROCEDURE

4525 Biopsy

COMPLICATION : No Immediate Complication

ESTIMATED BLOOD LOSS : N/A

BLOOD TRANSFUSION : N/A

PLAN : N/A



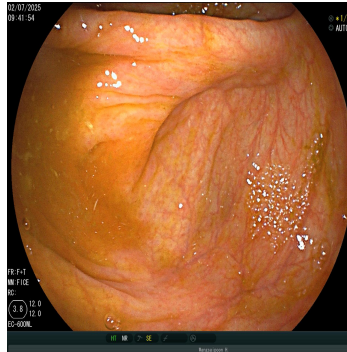

[1]



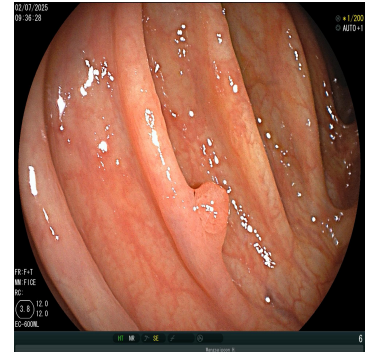

[2]



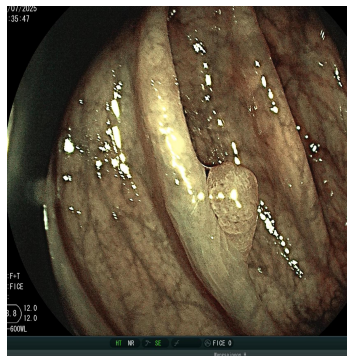

[3]



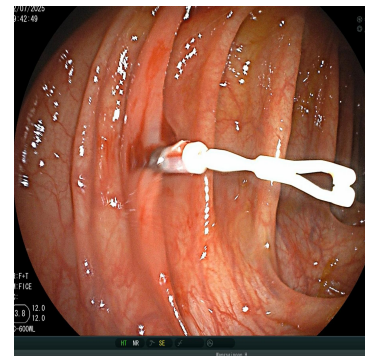

[4]



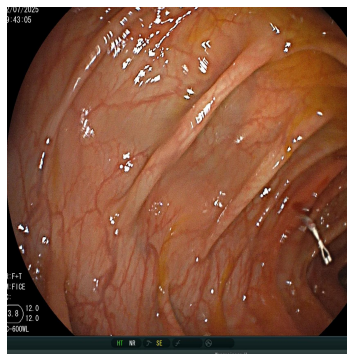

[5]



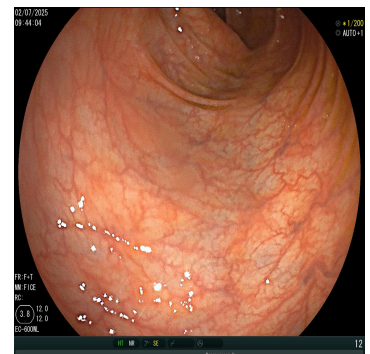

[6]



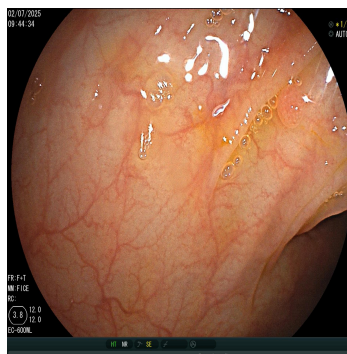

[7]



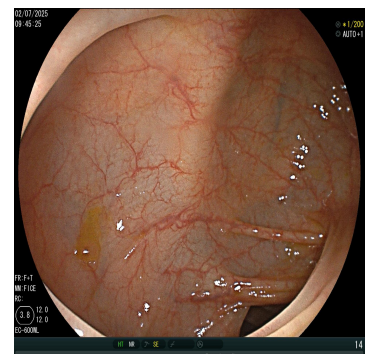

[8]

Signature \_\_\_\_\_ พญ.ทิพย์วรรณ แสงน้อย

Reported by EndoCAPTURE



โรงพยาบาลโพธิ์ประทับช้าง

128 ถ.โพธิ์ประทับช้าง-ไฟฟ้า หมู่ 2 ตำบล/แขวง โพธิ์ประทับช้าง อำเภอ/เขต  
โพธิ์ประทับช้าง จังหวัด พิจิตร 66190

HN : 000025056

Name : นายวิรัตน์ ชาละวัน

Gender : ชาย

Age : 61 ปี

Operation Date : 02-07-2568 (09:22:37)

## โครงการคัดกรองมะเร็งลำไส้ (Colonoscopy Screening)

### Screening Report (Colonoscopy)



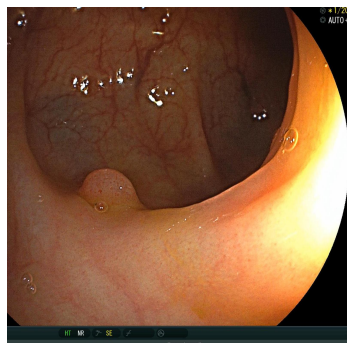

[9]



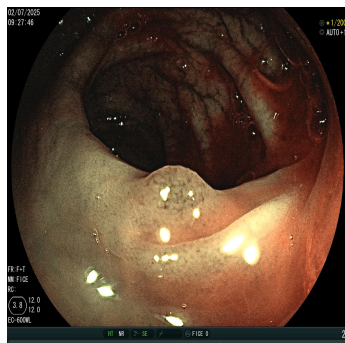

[10]

Signature \_\_\_\_\_ พญ.กัญญ์วรรณ แสงน้อย

Reported by EndoCAPTURE