



โรงพยาบาลสามง่าม

104 ทางหลวงชนบท พิจิตร 3096 ตำบล
กำแพงดิน อำเภอสามง่าม พิจิตร 66140

HN : 000037714

Name : นางผิน โสฬส
Age : 01-01-1953 (72 ปี)

AN :

Gender: Female
Location :

โครงการคัดกรองมะเร็งลำไส้
(Colonoscopy Screening)

Operation Date : 10-04-2568 10:38:13
Treatment Coverage :

Screening Report (Colonoscopy)

ENDOSCOPIST

นพ.ธิตินันท์ เพชรภักดิ์

ASSISTANTS

N/A

ATTENDENT

PATIENT IN: 10:38:13

OPERATION TIME : 10:38:13 - 11:04:32 (26
Minutes)

WITHDRAWAL TIME :

INSERTION TIME :

PLACE : Station 1

ENDOSCOPE USED : medica SN 00000 [medica]

BRIEF HISTORY :

INDICATION : CRC screening

ANESTHESIA : IV sedation

MEDICATION : Propofol 30 mg.
Dormicum 1 mg.
Fentanyl 50 mcg.

BOWEL PREPARATION : Excellent

TECHNIQUE : None

FINDINGS:

Rectum:

sessile polyp 1 cm (15 cm
from AV) s/p EMR

Sigmoid Colon:

pedunculated polyp 1 cm
(30 cm from AV) s/p hot
snare polypectomy +
hemoclip x 1

Descending Colon:

pedunculated polyp 0.9 cm
(50 cm from AV) s/p hot
snare with polypectomy +
hemoclip x 1

POST-DIAGNOSTIC

K635 Colonic polyp

PROCEDURE

4523 Colonoscopy

4542 Polypectomy

4836 EMR

Hemoclip 2 pcs.

COMPLICATION : None Complication

ESTIMATED BLOOD LOSS : N/A

BLOOD TRANSFUSION : N/A

PLAN : N/A



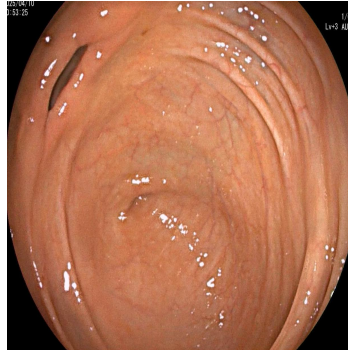

[1]Cecum



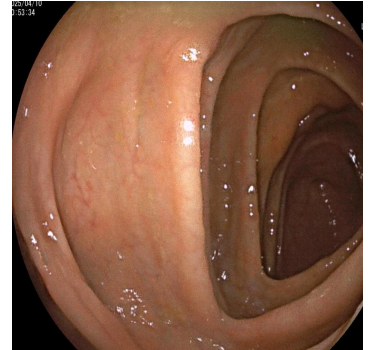

[2]Ascending Colon



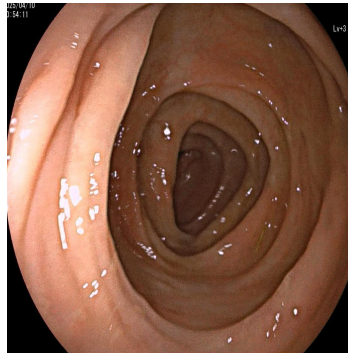

[3]Transverse Colon



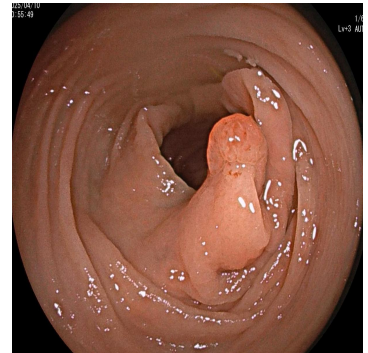

[4]Descending Colon



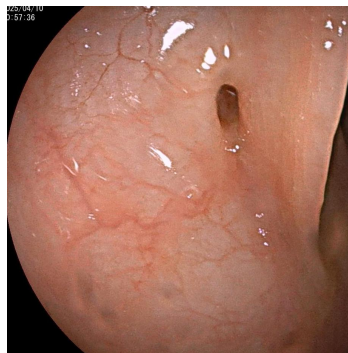

[5]Descending Colon



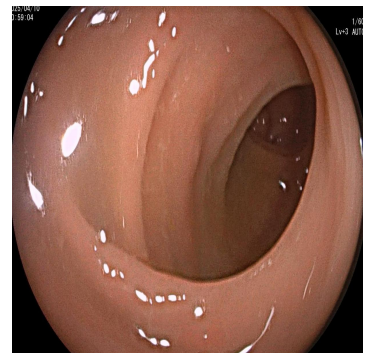

[6]Sigmoid Colon



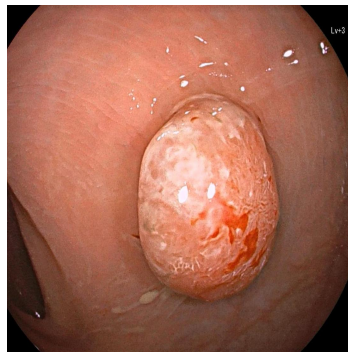

[7]Sigmoid Colon



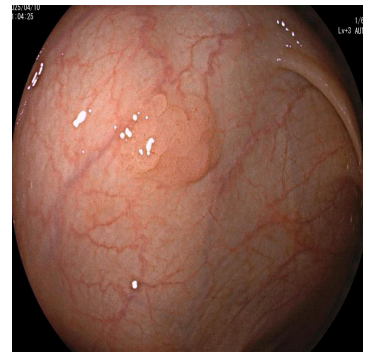

[8]Rectum

Signature

นพ.ธิตินันท์ เพชรภักดิ์

นพ.ธิตินันท์ เพชรภักดิ์

Reported by EndoCAPTURE



โรงพยาบาลสามง่าม

HN : 000037714

AN :

104 ทางหลวงชนบท พิจิตร 3096 ตำบล
กำแพงดิน อำเภอสามง่าม พิจิตร 66140

Name : นางผิน โสฬส
Age : 01-01-1953 (72 ปี)

Gender: Female
Location :

โครงการคัดกรองมะเร็งลำไส้
(Colonoscopy Screening)

Operation Date : 10-04-2568 10:38:13

Treatment Coverage :

Screening Report (Colonoscopy)



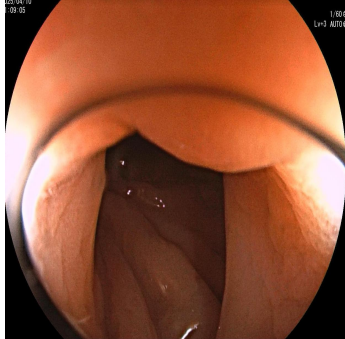

[9] Anal canal

Signature

รศ.ดร. นพ. ธีรวัฒน์ เพชรดี

นพ.ธีรวัฒน์ เพชรดี

Reported by EndoCAPTURE