



โรงพยาบาลสามง่าม

104 ทางหลวงชนบท พิจิตร 3096 ตำบล
กำแพงดิน อำเภอสามง่าม พิจิตร 66140

HN : 000102740

Name : นางทองสุข พิชพันธ์

Age : 01-01-1939 (86 ปี)

Operation Date : 10-04-2568 13:10:57

Treatment Coverage :

AN :

Gender: Female

Location :

โครงการคัดกรองมะเร็งลำไส้

(Colonoscopy Screening)

Screening Report (Colonoscopy)

ENDOSCOPIST

พญ.ทิพย์วรรณ แสงน้อย

ASSISTANTS

N/A

ATTENDENT

PATIENT IN: 13:10:57

OPERATION TIME : 13:10:57 - 14:03:14 (52
Minutes)

WITHDRAWAL TIME :

INSERTION TIME :

PLACE : Station 1

ENDOSCOPE USED : medica SN 00000 [medica]

BRIEF HISTORY : FITZ test +

INDICATION : Fit Positive

ANESTHESIA : IV sedation

MEDICATION : Propofol 50 mg.

Dormicum 1 mg.

Pethidine 30 mg.

PRE-DIAGNOSTIC :

BOWEL PREPARATION : None

TECHNIQUE : None

FINDINGS:

Anal canal:

Normal

Rectum:

Normal

Sigmoid Colon:

one polyp size 1 cm with
chicken wire appearance,
nss was injected, HSP was
done. 2 Hemoclip was use

Descending Colon:

Normal

Splenic flexure:

Normal

Transverse Colon:

one polyp size 0.3 cm, HSP
with 1 hemoclip

Hepatic flexure:

Normal

Ascending Colon:

one polyp size 0.3 cm, HSP
with 1 hemoclip

Appendiceal Orifice:

Normal

Cecum:

Normal

Terminal ileum:

Normal

POST-DIAGNOSTIC

R/O CA colon

K635 Colonic polyp

PROCEDURE

4523 Colonoscopy

4542 Polypectomy

Hemoclip 5 pcs.

SPECIMEN : SC, AC, TC Bottle

COMPLICATION : None Complication

ESTIMATED BLOOD LOSS : N/A

BLOOD TRANSFUSION : N/A

PLAN : N/A



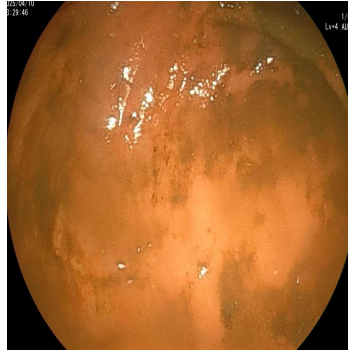

[1]



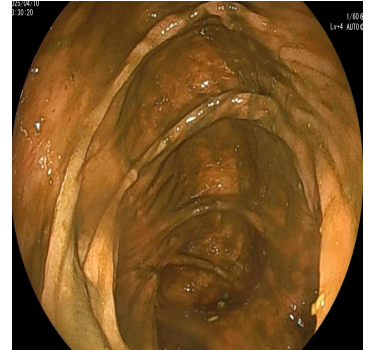

[2]



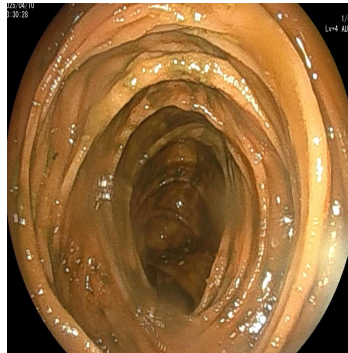

[3]



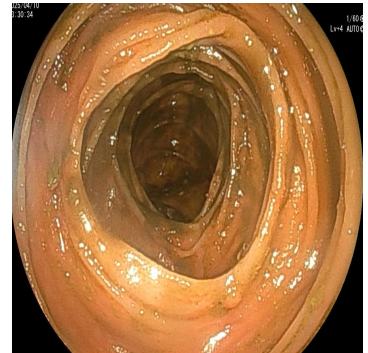

[4]



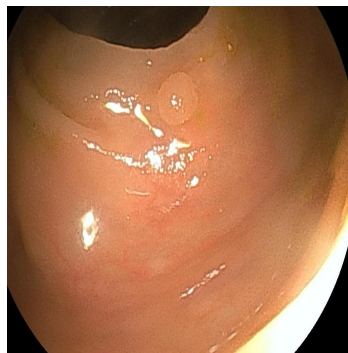

[5]



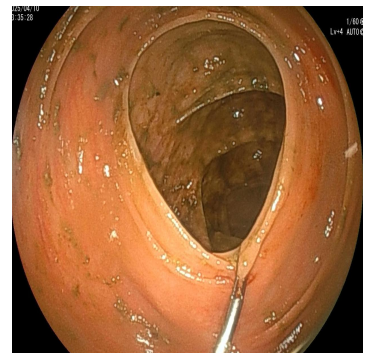

[6]



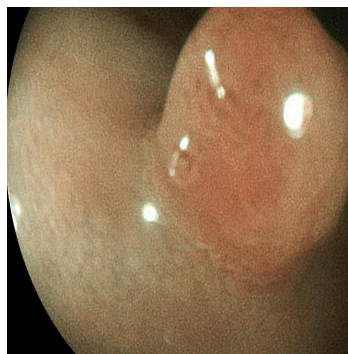

[7]



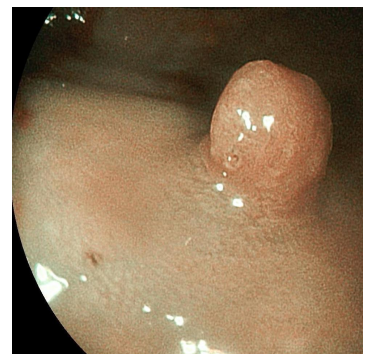

[8]

Signature

พญ.ทิพย์วรรณ แสงน้อย

พญ.ทิพย์วรรณ แสงน้อย

Reported by EndoCAPTURE



โรงพยาบาลสามข่าม

HN : 000102740

AN :

104 ทางหลวงชนบท พิจิตร 3096 ตำบล
กำแพงดิน อำเภอสามข่าม พิจิตร 66140

Name : นางทองสุข พิชพันธ์

Gender: Female

Age : 01-01-1939 (86 ปี)

Location :

โครงการคัดกรองมะเร็งลำไส้

Operation Date : 10-04-2568 13:10:57

(Colonoscopy Screening)

Treatment Coverage :

Screening Report (Colonoscopy)



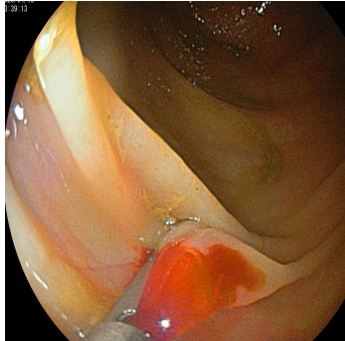

[9]



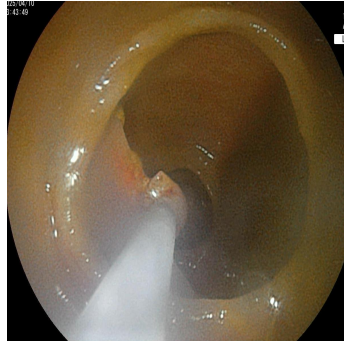

[10]



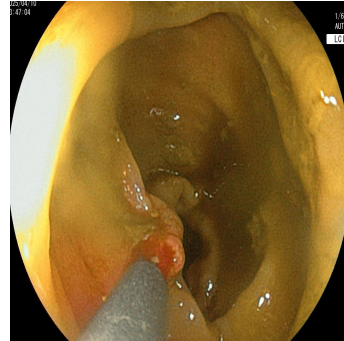

[11]



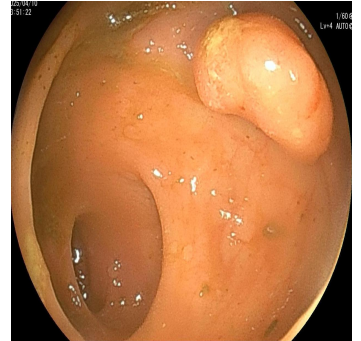

[12]



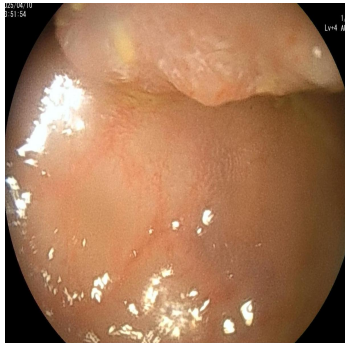

[13]



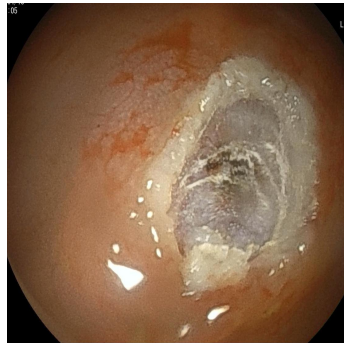

[14]



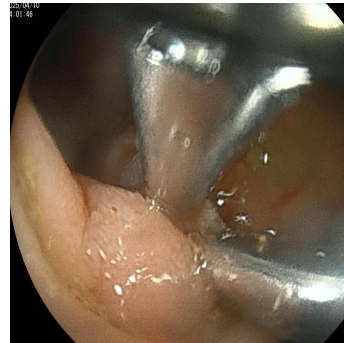

[15]



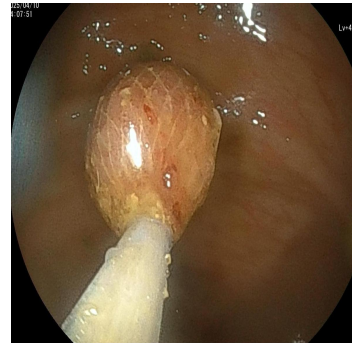

[16]

Signature

แพทย์

พญ.ทิพย์วรรณ แสงน้อย

Reported by EndoCAPTURE