



โรงพยาบาลสมเด็จพระยุพราชกุสินารายณ์

193 หมู่ 13 ตำบลบัวขาว อำเภอกุสินารายณ์ จังหวัดกาฬสินธุ์ 46110

HN : 116534

Name : นางประติษฐ์ ตาลสาร

Gender : หญิง

Age : 70 ปี

Operation Date : 30-06-2568 ()

(ERCP)

ENDOSCOPIST

ทวีศักดิ์ พวงษ์

ASSISTANTS

พว.พิทักษ์ เขียนนอก พว.สุภา ไชยสะอาด ทวีศักดิ์ พวงษ์

ATTENDENT

PATIENT IN: -

OPERATION TIME : -

PLACE :

ENDOSCOPE USED :

INDICATION : Acute cholangitis due to CBD

BRIEF HISTORY : CBD stone with Acute cholangitis

ANESTHESIA : ET intubation

MEDICATION : N/A

PRE-DIAGNOSTIC :

FINDINGS:

Duodenum: Bilate diverticulum

Cholangiogram: CBD dilate 2 cm with CBD stone 1.5 cm

POST-DIAGNOSTIC

K803 CBD stone w cholangitis

PROCEDURE

5110 ERCP

5185 Sphincterotomy

5184 Dilation (Ampulla)

5188 Remove Stone (CBD)

ESTIMATED BLOOD LOSS : N/A

BLOOD TRANSFUSION : N/A

COMPLICATION : No Immediate Complication

PLAN : N/A



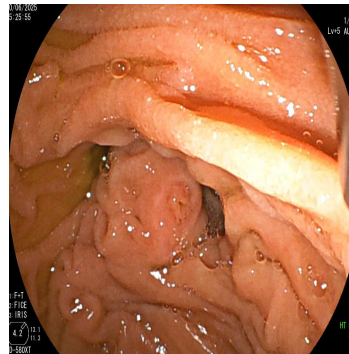

[1]



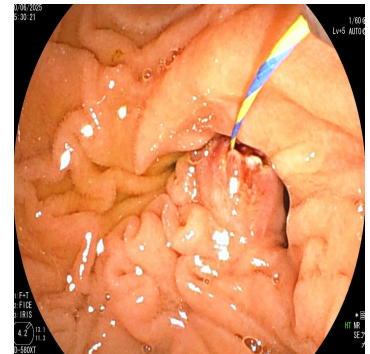

[2]



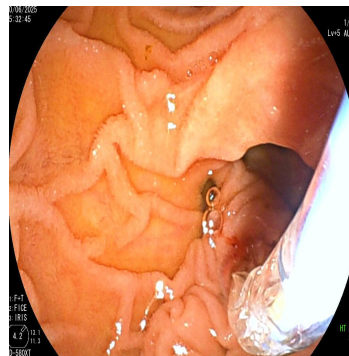

[3]



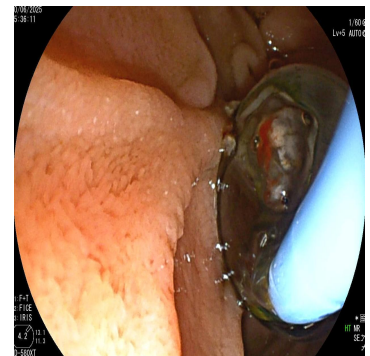

[4]



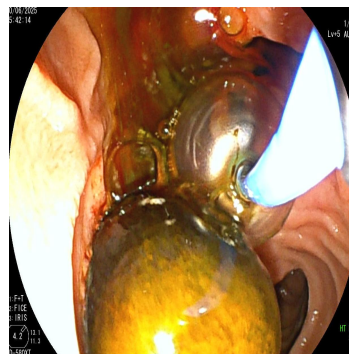

[5]



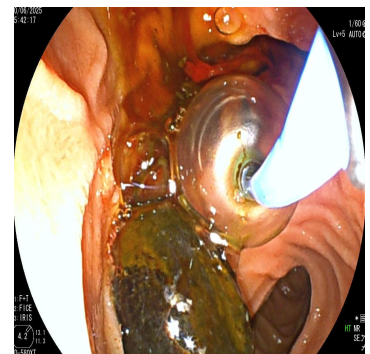

[6]



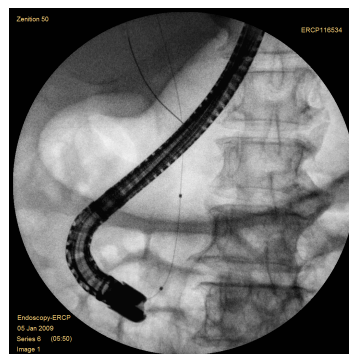

[7]



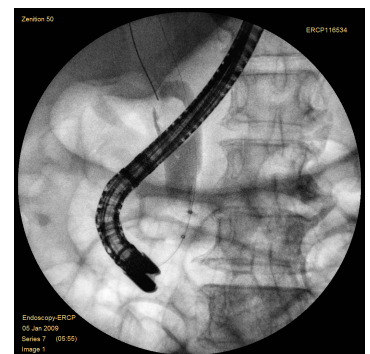

[8]

Signature _____ ทวีศักดิ์ พวงษ์

Reported by EndoCAPTURE



โรงพยาบาลสมเด็จพระยุพราชกุฉินารายณ์

193 หมู่ 13 ตำบลบัวขาว อำเภอกุฉินารายณ์ จังหวัดกาฬสินธุ์ 46110

HN : 116534

Name : นางประติษฐ์ तालसार

Gender : หญิง

Age : 70 ปี

Operation Date : 30-06-2568 ()

(ERCP)



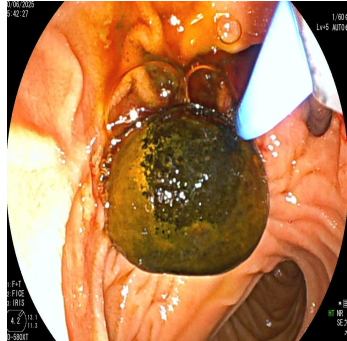

[9]



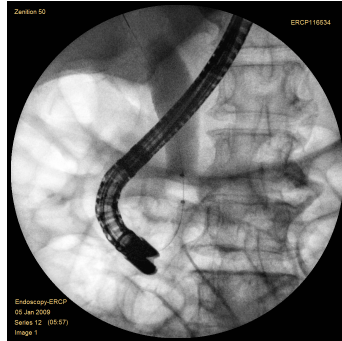

[10]

Signature_____ นวศักดิ์ พากงษ์

Reported by EndoCAPTURE