



โรงพยาบาลสมเด็จพระยุพราชอุบลราชธานี

193 หมู่ 13 ตำบลบัวขาว อำเภออุบลราชธานี จังหวัดอุบลราชธานี 46110

HN : 189332

Name : นายสุทธิ เพียรภูเข

Gender : ชาย

Age : 70 ปี

Operation Date : 24-06-2568 ()

(Colonoscopy)

ENDOSCOPIST

ทวีศักดิ์ พวงษ์

ASSISTANTS

พว.กชกร ปวงสุข พว.สุภา ไชยสะอาด ทวีศักดิ์ พวงษ์

ATTENDENT

PATIENT IN: -

OPERATION TIME : -

WITHDRAWAL TIME : -

INSERTION TIME : -

PLACE :

ENDOSCOPE USED :

BRIEF HISTORY : พว.สุภา ไชยสะอาด

INDICATION : CRC screening

Fit Positive

ANESTHESIA : TIVA

MEDICATION : Propofol

PRE-DIAGNOSTIC : พว.สุภา ไชยสะอาด

Boston Bowel Prep Score : -

BOWEL PREPARATION : Good

TECHNIQUE : None

FINDINGS:

Anal canal:

Normal

Rectum:

Normal

Sigmoid Colon:

large pedunculated polyp
25 cm from AV 3 cm

Descending Colon:

Normal

Splenic flexure:

Normal

Transverse Colon:

Normal

Hepatic flexure:

Normal

Ascending Colon:

Normal

Appendiceal Orifice:

Normal

Cecum:

Normal

Terminal ileum:

Normal

POST-DIAGNOSTIC

POLyp at sigmoid colon

K635 Colonic polyp

PROCEDURE

4523 Colonoscopy

COMPLICATION : None Complication

ESTIMATED BLOOD LOSS : N/A

BLOOD TRANSFUSION : N/A

PLAN : N/A



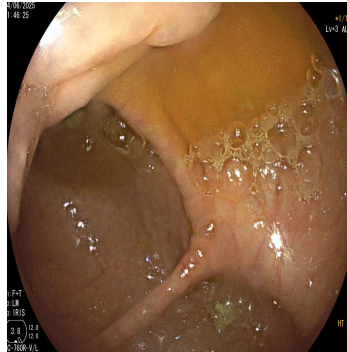

[1]



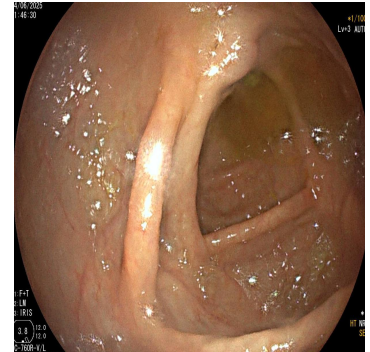

[2]



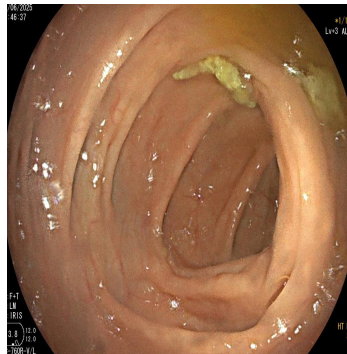

[3]



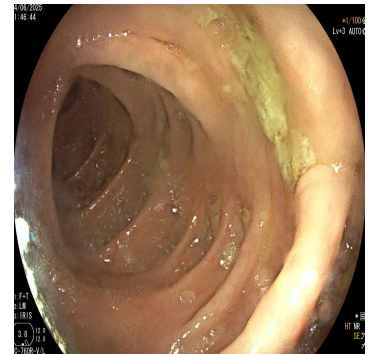

[4]



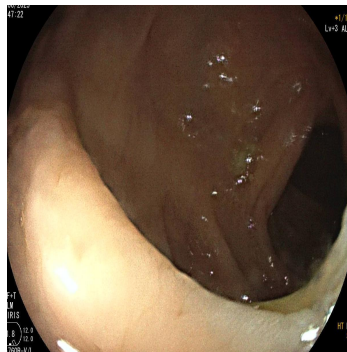

[5]



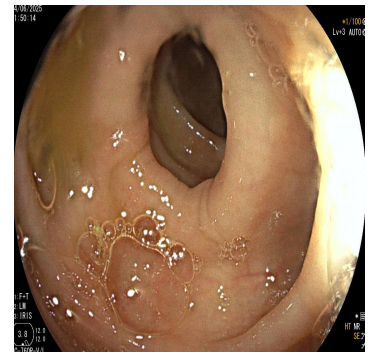

[6]



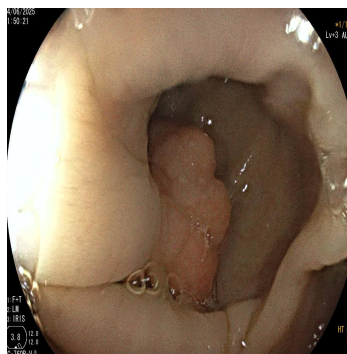

[7]



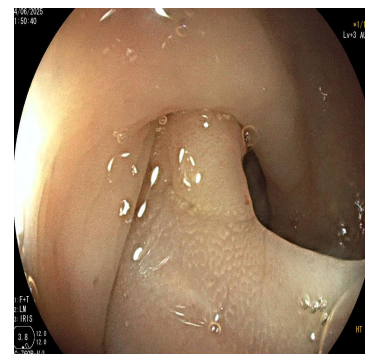

[8]

Signature _____ ทวีศักดิ์ พวงษ์

Reported by EndoCAPTURE



โรงพยาบาลสมเด็จพระยุพราชกุสินารายณ์

193 หมู่ 13 ตำบลบัวขาว อำเภอกุสินารายณ์ จังหวัดกาฬสินธุ์ 46110

HN : 189332

Name : นายสุทธิ เพียรภูเขา

Gender : ชาย

Age : 70 ปี

Operation Date : 24-06-2568 ()

(Colonoscopy)



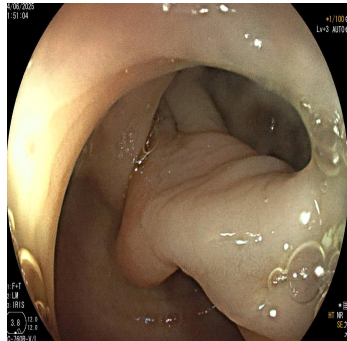

[9]



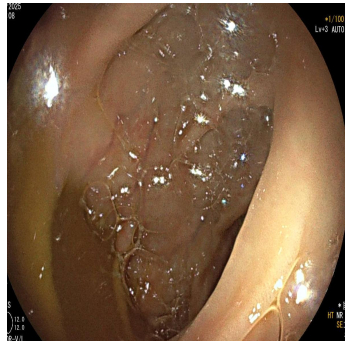

[10]



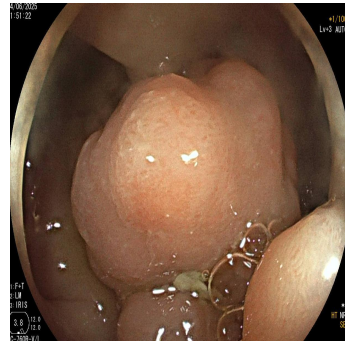

[11]



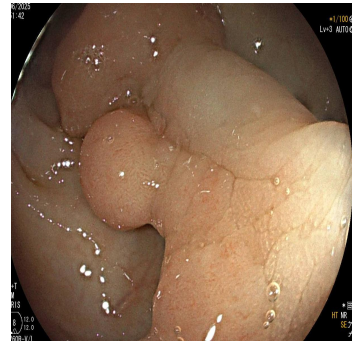

[12]



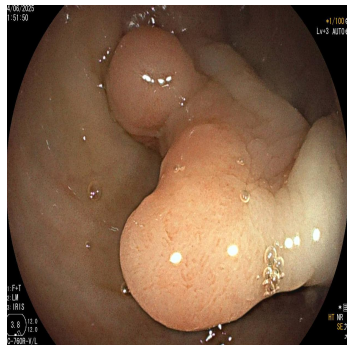

[13]



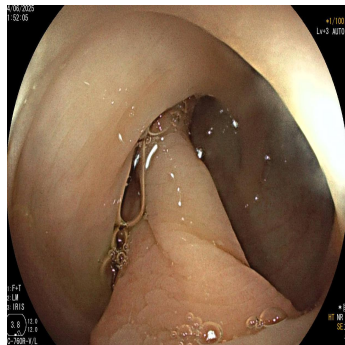

[14]



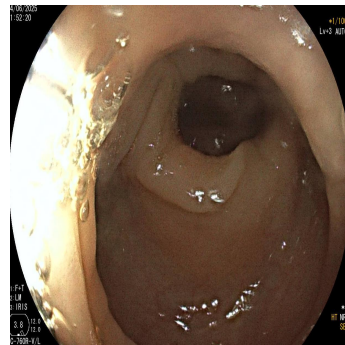

[15]



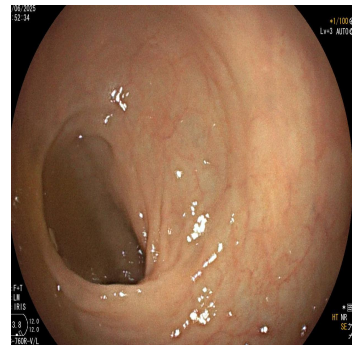

[16]

Signature _____ นวศักดิ์ พากงษ์

Reported by EndoCAPTURE