



โรงพยาบาลสมเด็จพระยุพราชกุสินารายณ์

193 หมู่ 13 ตำบลบัวขาว อำเภอกุสินารายณ์ จังหวัดกาฬสินธุ์ 46110

HN : 189332

Name : นายสุทธิ เพียรภูษา

Gender : ชาย

Age : 70 ปี

Operation Date : 15-07-2568 ()

(Colonoscopy)

ENDOSCOPIST

ทวีศักดิ์ พวงษ์

ASSISTANTS

พว.พิทักษ์ เขียนนอก พว.ทิพวรรณ จันทะไทย ทวีศักดิ์ พวงษ์

ATTENDENT

PATIENT IN: -

OPERATION TIME: -

WITHDRAWAL TIME: -

INSERTION TIME: -

PLACE:

ENDOSCOPE USED:

BRIEF HISTORY: s/p colonoscopy finding large pedunculated polyp at sigmoid colon

INDICATION: Fit Positive

ANESTHESIA: TIVA

MEDICATION: Propofol
Fentanyl

PRE-DIAGNOSTIC: large Polyp at sigmoid colon

Boston Bowel Prep Score: -

BOWEL PREPARATION: None

TECHNIQUE: None

FINDINGS:

Rectum: polyp NICE I

Sigmoid Colon: Large pedunculated polyp at sigmoid colon

POST-DIAGNOSTIC

K635 Colonic polyp

PROCEDURE

4523 Colonoscopy

Polypectomy with Hot snare Hemoclip 5 pcs.

COMPLICATION: None Complication

ESTIMATED BLOOD LOSS: N/A

BLOOD TRANSFUSION: N/A

PLAN: N/A



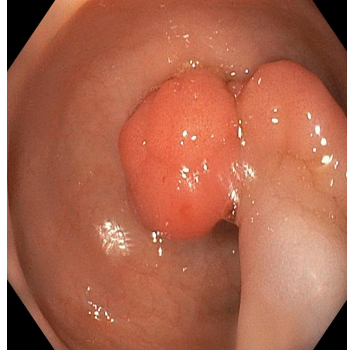

[1]



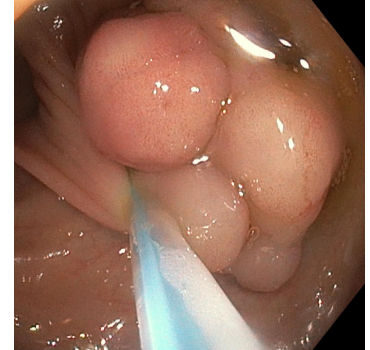

[2]



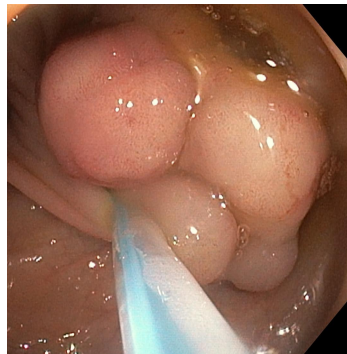

[3]



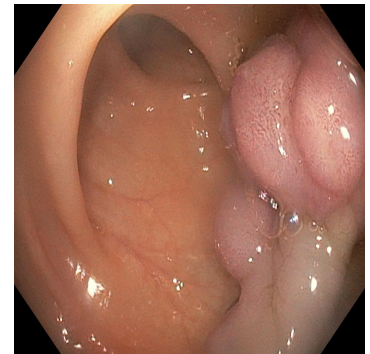

[4]



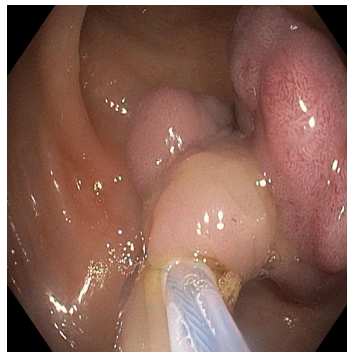

[5]



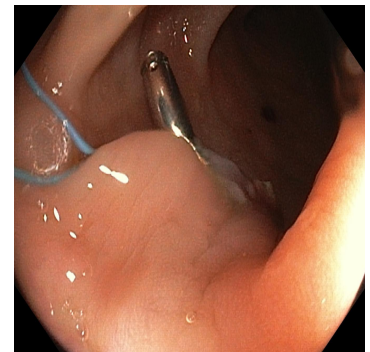

[6]



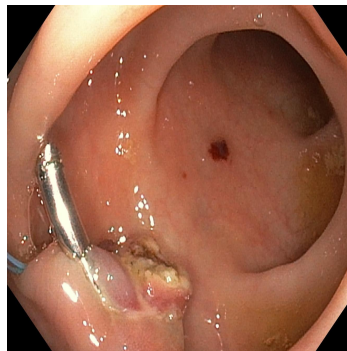

[7]



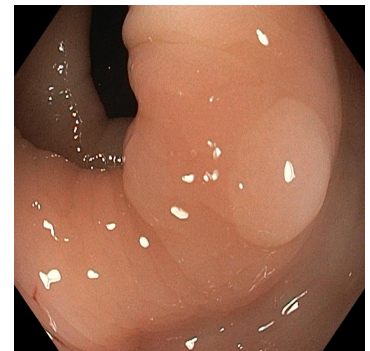

[8]

Signature _____ ทวีศักดิ์ พวงษ์

Reported by EndoCAPTURE



โรงพยาบาลสมเด็จพระยุพราชกุสินารายณ์

193 หมู่ 13 ตำบลบัวขาว อำเภอกุสินารายณ์ จังหวัดกาฬสินธุ์ 46110

HN : 189332

Name : นายสุทธิ เพียรภูเข

Gender : ชาย

Age : 70 ปี

Operation Date : 15-07-2568 ()

(Colonoscopy)



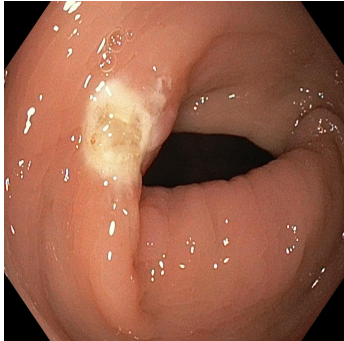

[9]



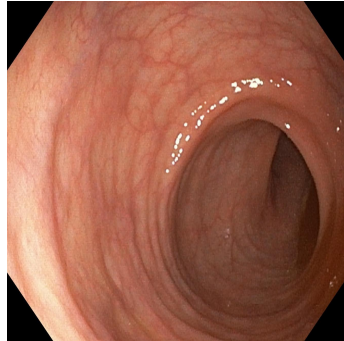

[10]

Signature_____ นวศักดิ์ พวงษ์

Reported by EndoCAPTURE