



โรงพยาบาลสมเด็จพระยุพราชอุบลราชธานี

193 หมู่ 13 ตำบลบัวขาว อำเภออุบลราชธานี จังหวัดอุบลราชธานี 46110

HN : 189332

Name : นายสุทธิ เพียรภูเข

Gender : ชาย

Age : 70 ปี

Operation Date : 23-07-2568 ()

(Colonoscopy)

ENDOSCOPIST

พญ.จุฑามาศ ปัทกุม

ASSISTANTS

N/A

ATTENDENT

พญ.จุฑามาศ ปัทกุม

PATIENT IN: -
OPERATION TIME : -
WITHDRAWAL TIME : -
INSERTION TIME : -
PLACE :
ENDOSCOPE USED :
BRIEF HISTORY :
INDICATION : LGIB
ANESTHESIA : TIVA
MEDICATION : N/A
Boston Bowel Prep Score : -
BOWEL PREPARATION : None
TECHNIQUE : None
FINDINGS:

Anal canal:	blood clote
Rectum:	blood clote
Sigmoid Colon:	blood clote
Descending Colon:	blood clote
Splenic flexure:	blood clote
Transverse Colon:	blood clote
Hepatic flexure:	normal
Ascending Colon:	normal
Appendiceal Orifice:	Normal
Cecum:	Normal
Terminal ileum:	Normal

POST-DIAGNOSTIC

transvers colon with bleeding

PROCEDURE

4523 Colonoscopy

COMPLICATION : None Complication

ESTIMATED BLOOD LOSS : N/A

BLOOD TRANSFUSION : N/A

PLAN : N/A



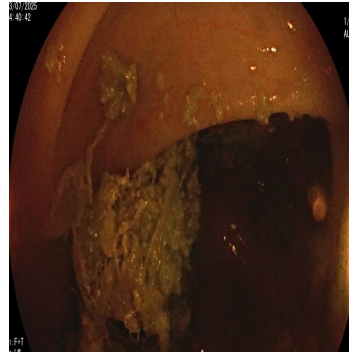

[1]Transverse Colon



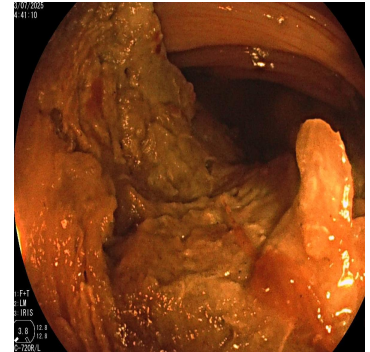

[2]Splenic flexure



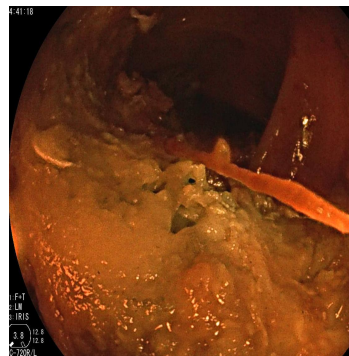

[3]



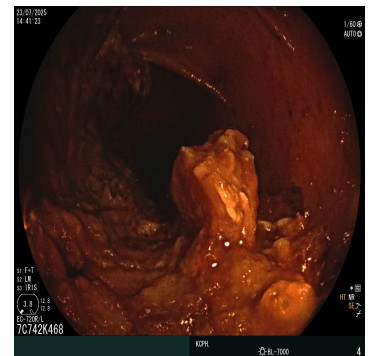

[4]



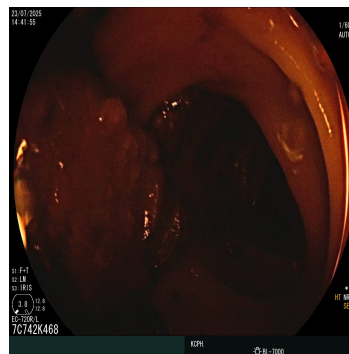

[5]Descending Colon



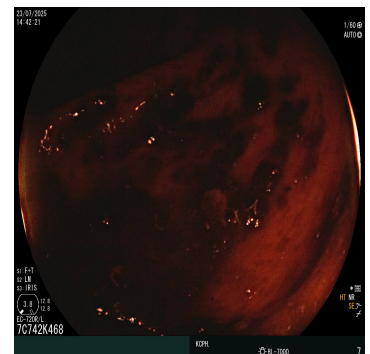

[6]



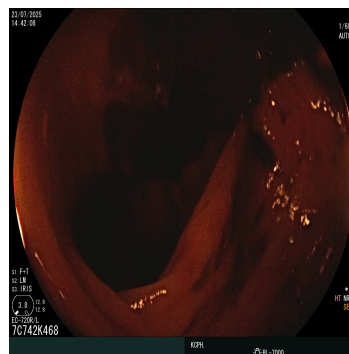

[7]



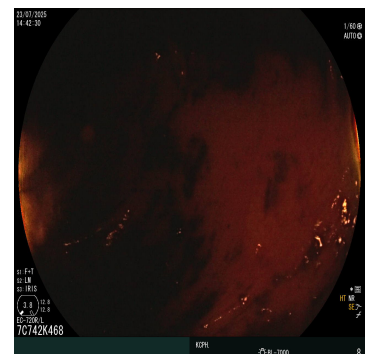

[8]Sigmoid Colon

Signature _____ พญ.จุฑามาศ ปัทกุม

Reported by EndoCAPTURE



โรงพยาบาลสมเด็จพระยุพราชกุสินารายณ์

193 หมู่ 13 ตำบลบัวขาว อำเภอกุสินารายณ์ จังหวัดกาฬสินธุ์ 46110

HN : 189332

Name : นายสุทธิ เพียรภูเข

Gender : ชาย

Age : 70 ปี

Operation Date : 23-07-2568 ()

(Colonoscopy)



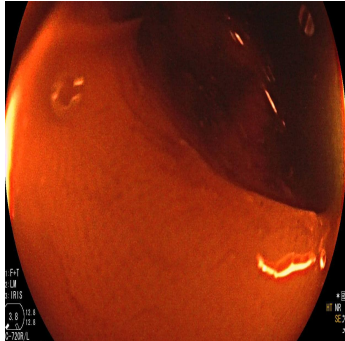

[9]



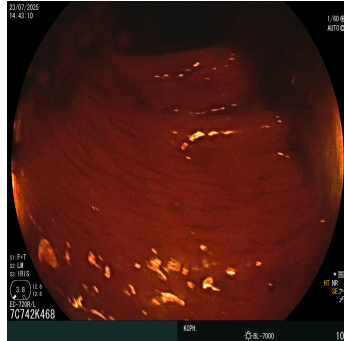

[10]



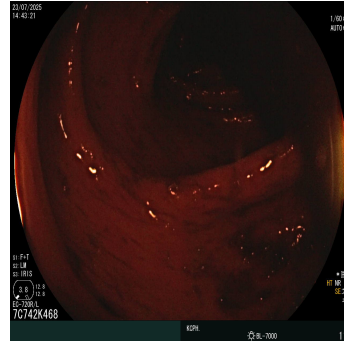

[11]



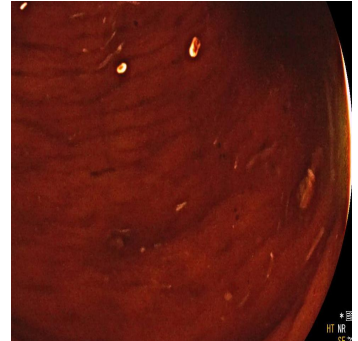

[12] Rectum



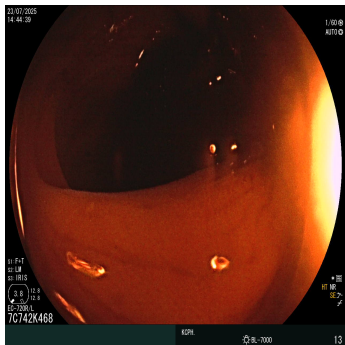

[13]



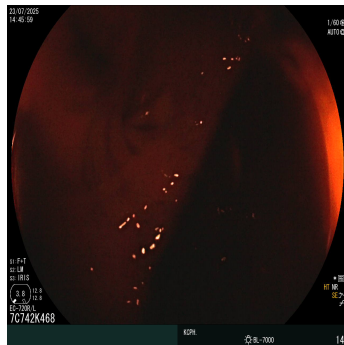

[14]

Signature _____ พญ.จุฑามาศ ปัทกน

Reported by EndoCAPTURE