



โรงพยาบาลสมเด็จพระยุพราชอุบลราชธานี

193 หมู่ 13 ตำบลบัวขาว อำเภออุบลราชธานี จังหวัดอุบลราชธานี 46110

HN : 200429

Name : นางกอบแก้ว โหวรรกล้า

Gender : หญิง

Age : 57 ปี

Operation Date : 24-06-2568 ()

(Colonoscopy)

ENDOSCOPIST

ทวีศักดิ์ พวงษ์

ASSISTANTS

พว.กชกร ปวงสุข พว.สุภา ไชยสะอาด ทวีศักดิ์ พวงษ์

ATTENDENT

PATIENT IN: -

OPERATION TIME: -

WITHDRAWAL TIME: -

INSERTION TIME: -

PLACE:

ENDOSCOPE USED:

BRIEF HISTORY: Stool fit test positive

INDICATION: CRC screening

ANESTHESIA: TIVA

MEDICATION: Fentanyl
Propofol

PRE-DIAGNOSTIC: Fit test positive

Boston Bowel Prep Score: -

BOWEL PREPARATION: Good

TECHNIQUE: None

FINDINGS:

Anal canal: Normal

Rectum: Normal

Sigmoid Colon: Normal

Descending Colon: Normal

Splenic flexure: Normal

Transverse Colon: N/A

Hepatic flexure: N/A

Ascending Colon: N/A

Appendiceal Orifice: N/A

Cecum: N/A

Terminal ileum: N/A

POST-DIAGNOSTIC

Normal Colonoscopy

PROCEDURE

4523 Colonoscopy

COMPLICATION: None Complication

ESTIMATED BLOOD LOSS: N/A

BLOOD TRANSFUSION: N/A

PLAN: N/A



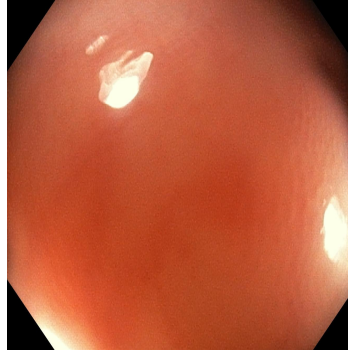

[1]Splenic flexure



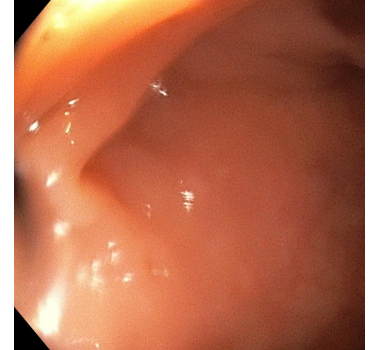

[2]Splenic flexure



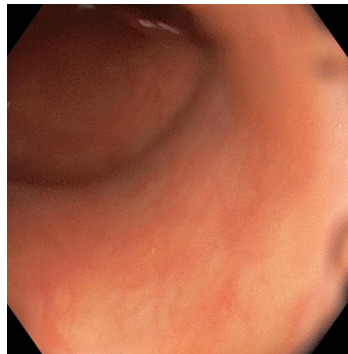

[3]Descending Colon



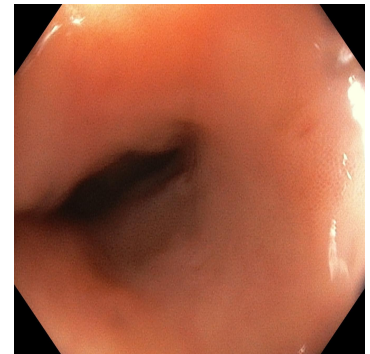

[4]Descending Colon



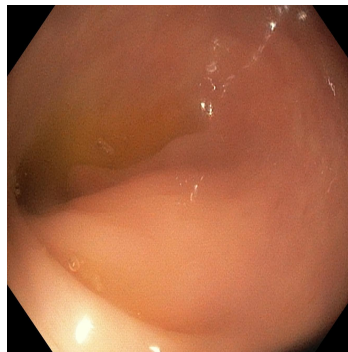

[5]Sigmoid Colon



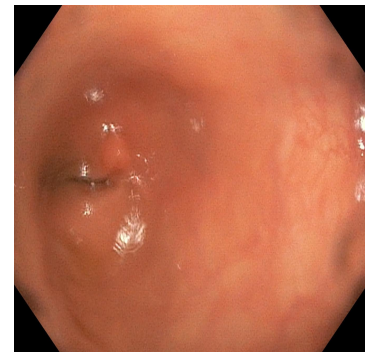

[6]Sigmoid Colon



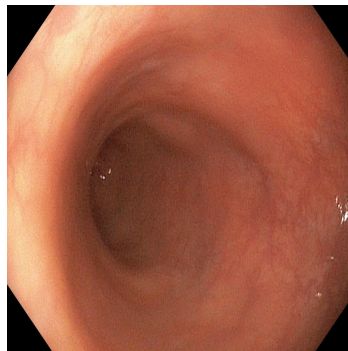

[7]Sigmoid Colon



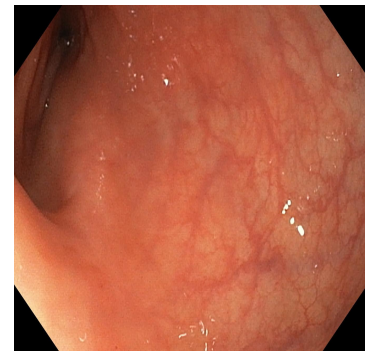

[8]Sigmoid Colon

Signature _____ ทวีศักดิ์ พวงษ์

Reported by EndoCAPTURE



โรงพยาบาลสมเด็จพระยุพราชกุสินารายณ์

193 หมู่ 13 ตำบลบัวขาว อำเภอกุสินารายณ์ จังหวัดกาฬสินธุ์ 46110

HN : 200429

Name : นางกอบแก้ว โฆหารกล้า

Gender : หญิง

Age : 57 ปี

Operation Date : 24-06-2568 ()

(Colonoscopy)



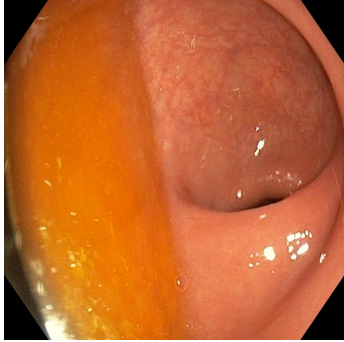

[9] Rectum



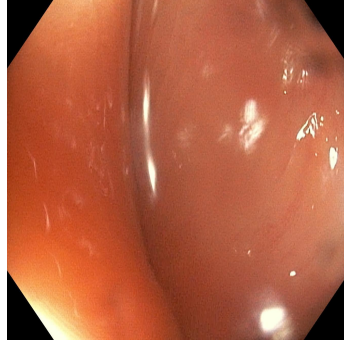

[10] Rectum

Signature_____ นวศักดิ์ พากงษ์

Reported by EndoCAPTURE