



โรงพยาบาลสมเด็จพระยุพราชกุสินารายณ์

193 หมู่ 13 ตำบลบัวขาว อำเภอกุสินารายณ์ จังหวัดกาฬสินธุ์ 46110

HN : 58392

Name : นางอริย์ บาสศรี

Gender : หญิง

Age : 60 ปี

Operation Date : 15-07-2568 ()

(ERCP)

ENDOSCOPIST

ทวีศักดิ์ พวงษ์

ASSISTANTS

N/A

ATTENDENT

ทวีศักดิ์ พวงษ์

PATIENT IN: -

OPERATION TIME: -

PLACE:

ENDOSCOPE USED:

INDICATION: Acute GS
pancreatitis with concomitant
cholangitis

BRIEF HISTORY: CBD stone with acute cholangitis
with pancreatitis

ANESTHESIA: ET intubation

MEDICATION: N/A

PRE-DIAGNOSTIC: CBD stone with acute
cholangitis with pancreatitis

FINDINGS:

Duodenum: Normal

Papilla major: Normal

Papilla minor: Normal

Cholangiogram: CBD dilate 0.5 cm after
balloon extraction no stone
complete cholangiogram

Pancreatogram: Normal

POST-DIAGNOSTIC

Passing CBD stone

PROCEDURE

5110 ERCP

5185 Sphincterotomy

5188 Remove Stone (CBD)

ESTIMATED BLOOD LOSS: N/A

BLOOD TRANSFUSION: N/A

COMPLICATION: No Immediate Complication

PLAN: N/A



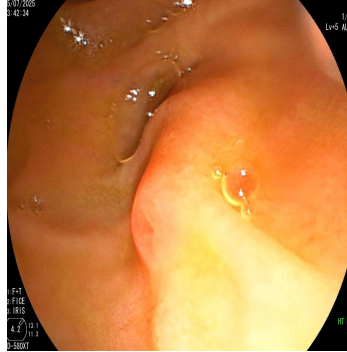

[1]



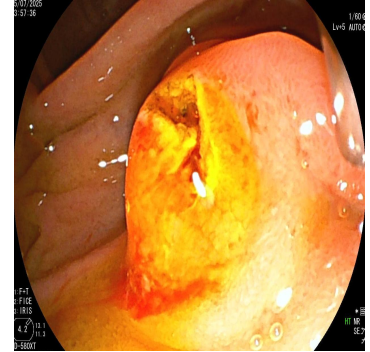

[2]



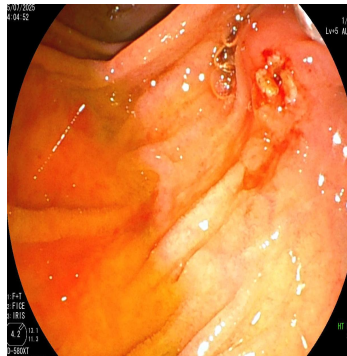

[3]



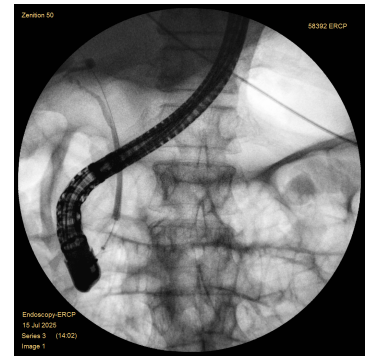

[4]



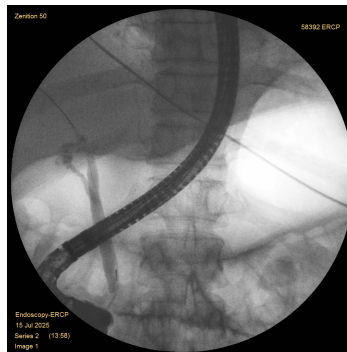

[5]complete cholangiogram

Signature _____ ทวีศักดิ์ พวงษ์

Reported by EndoCAPTURE