



โรงพยาบาลสมเด็จพระยุพราชกุสินารายณ์

193 หมู่ 13 ตำบลบัวขาว อำเภอกุสินารายณ์ จังหวัดกาฬสินธุ์ 46110

HN : 87121

Name : นางสาวคน เนตรคุณ

Gender : หญิง

Age : 46 ปี

Operation Date : 15-07-2568 ()

(Colonoscopy)

ENDOSCOPIST

นวิศักดิ์ พวงษ์

ASSISTANTS

N/A

ATTENDENT

นวิศักดิ์ พวงษ์

PATIENT IN: -
OPERATION TIME : -
WITHDRAWAL TIME : -
INSERTION TIME : -
PLACE :
ENDOSCOPE USED :
BRIEF HISTORY : Chronic diarrhea
INDICATION : Diarrhea
ANESTHESIA : TIVA
MEDICATION : Propofol
PRE-DIAGNOSTIC :
Boston Bowel Prep Score : -
BOWEL PREPARATION : None
TECHNIQUE : None
FINDINGS:

Anal canal:	Normal
Rectum:	Normal
Sigmoid Colon:	Normal
Descending Colon:	Normal
Splenic flexure:	Normal
Transverse Colon:	Normal
Hepatic flexure:	Normal
Ascending Colon:	Normal
Appendiceal Orifice:	Normal
Cecum:	Normal
Terminal ileum:	Normal

POST-DIAGNOSTIC

Normal Colonoscopy

PROCEDURE

4523 Colonoscopy

COMPLICATION : None Complication

ESTIMATED BLOOD LOSS : N/A

BLOOD TRANSFUSION : N/A

PLAN : N/A



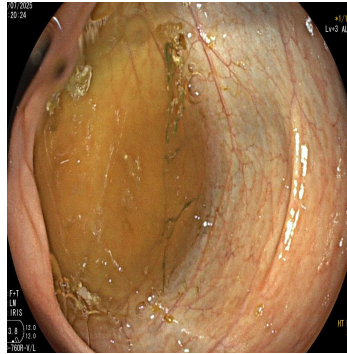

[1]



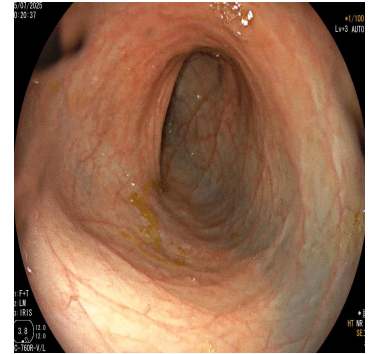

[2]



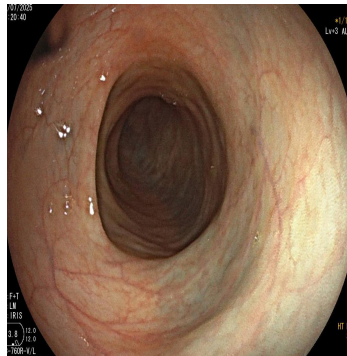

[3]



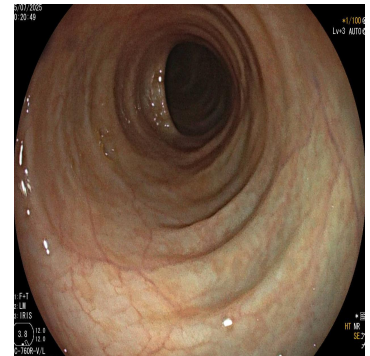

[4]



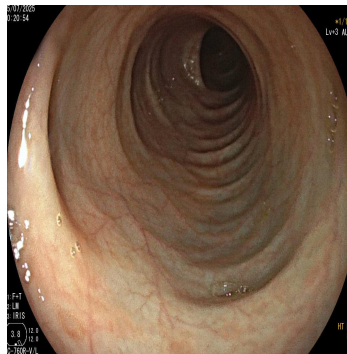

[5]



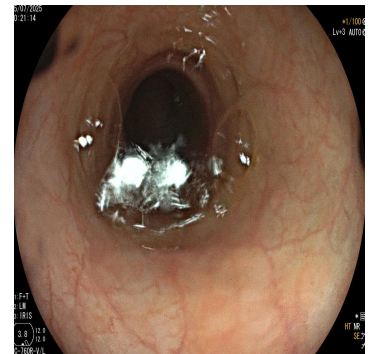

[6]



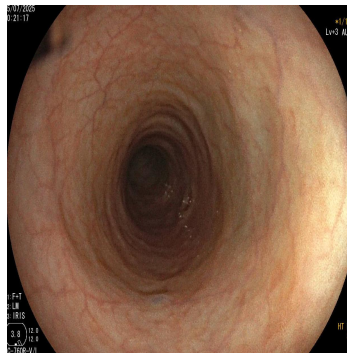

[7]



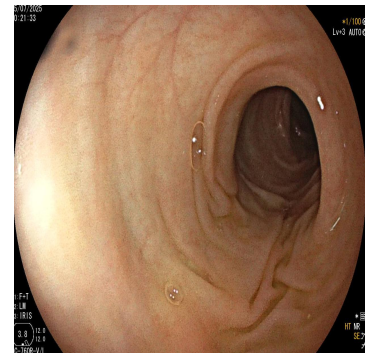

[8]

Signature _____ นวิศักดิ์ พวงษ์

Reported by EndoCAPTURE



โรงพยาบาลสมเด็จพระยุพราชกุฉินารายณ์

193 หมู่ 13 ตำบลบัวขาว อำเภอกุฉินารายณ์ จังหวัดกาฬสินธุ์ 46110

HN : 87121

Name : นางสาวกร เนตรคุณ

Gender : หญิง

Age : 46 ปี

Operation Date : 15-07-2568 ()

(Colonoscopy)



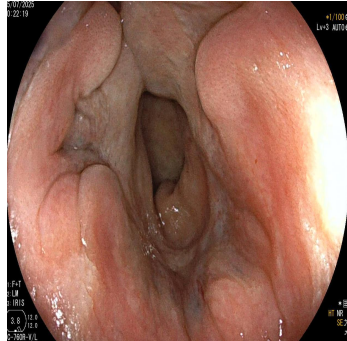

[9]



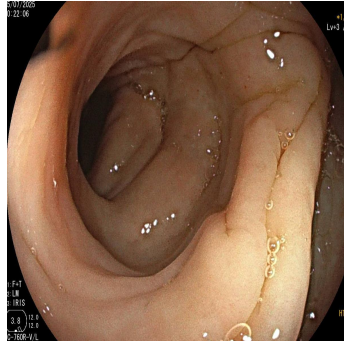

[10]

Signature_____ นวศักดิ์ พากงษ์

Reported by EndoCAPTURE