



โรงพยาบาลสมเด็จพระยุพราชกุสินารายณ์

193 หมู่ 13 ตำบลบัวขาว อำเภอกุสินารายณ์ จังหวัดกาฬสินธุ์ 46110

HN : 98889

Name : จ.ส.ต.วุฒิเดช ธีรสร

Gender : ชาย

Age : 56 ปี

Operation Date : 15-07-2568 ()

(ERCP)

ENDOSCOPIST

นวิศศักดิ์ พวงษ์

ASSISTANTS

N/A

ATTENDENT

นวิศศักดิ์ พวงษ์

PATIENT IN: -

OPERATION TIME : -

PLACE :

ENDOSCOPE USED :

INDICATION : Subside
cholangitis due to CBD

BRIEF HISTORY : CBD stone

ANESTHESIA : ET intubation

MEDICATION : N/A

PRE-DIAGNOSTIC : CBD stone

FINDINGS:

Papilla major: turbid ampulla with fail
canulation after needle nife
sphincterotomy

POST-DIAGNOSTIC

K803 CBD stone w cholangitis

PROCEDURE

5110 ERCP

5185 Sphincterotomy

ESTIMATED BLOOD LOSS : N/A

BLOOD TRANSFUSION : N/A

COMPLICATION : None Complication

PLAN : N/A



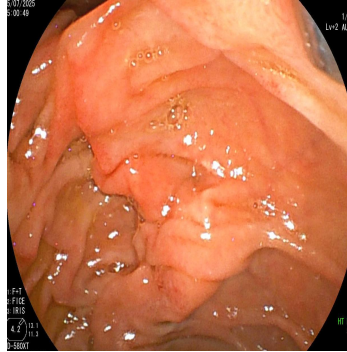

[1]



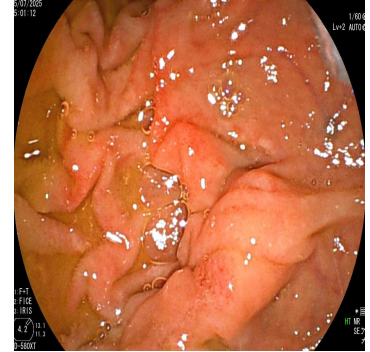

[2]Papilla major



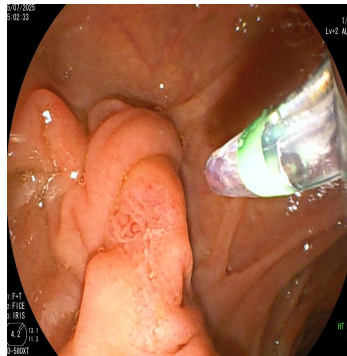

[3]Papilla major

Signature _____ นวิศศักดิ์ พวงษ์

Reported by EndoCAPTURE