



โรงพยาบาลสมเด็จพระยุพราชนครไทย

เลขที่ 111 หมู่ 7 ถนนอุดรดำริห์ ตำบลนครไทย อำเภอ นครไทย
จังหวัดพิษณุโลก รหัสไปรษณีย์ 65120

HN : 37007986

Name : นางพิศมัย คำเกตุ

Gender : หญิง

Age : 59 ปี

Operation Date : 03-05-2568 (10:05:00)

โครงการคัดกรองมะเร็งลำไส้ (Colonoscopy Screening)

Screening Report (Colonoscopy)

ENDOSCOPIST

นพ.จิรัฏฐ์ โชติธรรมาภรณ์

ASSISTANTS

N/A

ATTENDENT

PATIENT IN: 10:03:00

OPERATION TIME : 10:05:00 - 10:16:36 (11
Minutes)

WITHDRAWAL TIME :

INSERTION TIME :

PLACE :

ENDOSCOPE USED : medica SN 00000 [medica]

BRIEF HISTORY : FIT+ve

INDICATION : Fit Positive

ANESTHESIA : TIVA

MEDICATION : Propofol 30 mg.

Dormicum 1 mg.

Fentanyl 50 mcg.

PRE-DIAGNOSTIC :

BOWEL PREPARATION : Excellent

TECHNIQUE : None

FINDINGS:

Anal canal:	Internal hemorrhoid
Rectum:	Normal
Sigmoid Colon:	Normal
Descending Colon:	Normal
Splenic flexure:	Normal
Transverse Colon:	Normal
Hepatic flexure:	Normal
Ascending Colon:	Normal
Appendiceal Orifice:	Normal
Cecum:	Normal
Terminal ileum:	Normal

POST-DIAGNOSTIC

I842 Internal hemorrhoids without
complication

PROCEDURE

4523 Colonoscopy

COMPLICATION : None Complication

ESTIMATED BLOOD LOSS : N/A

BLOOD TRANSFUSION : N/A

PLAN : Repeat colonoscopy next 5-10 yr



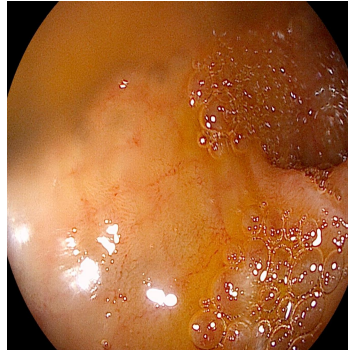

[1]Terminal ileum



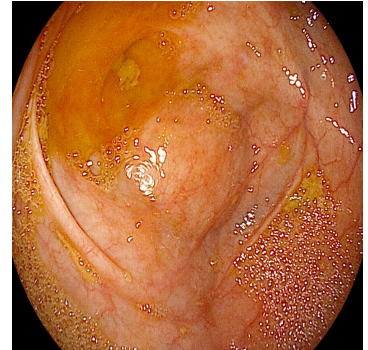

[2]Appendiceal Orifice



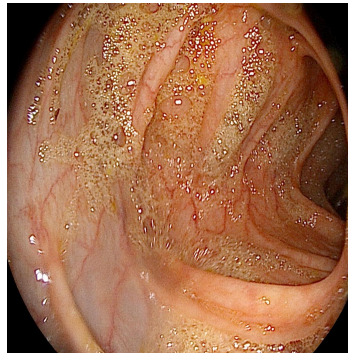

[3]Hepatic flexure



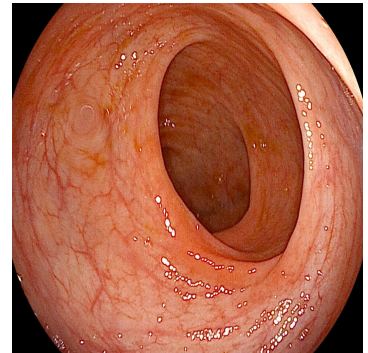

[4]Rectum

Signature _____ นพ.จิรัฏฐ์ โชติธรรมาภรณ์

Reported by EndoCAPTURE