



โรงพยาบาลสมเด็จพระยุพราชนครไทย

เลขที่ 111 หมู่ 7 ถนนอุดรดำริห์ ตำบลนครไทย อำเภอ นครไทย
จังหวัดพิษณุโลก รหัสไปรษณีย์ 65120

HN : 40007789

Name : น.ส.กัณ ไม้้อย

Gender : หญิง

Age : 62 ปี

Operation Date : 03-05-2568 (14:22:32)

โครงการคัดกรองมะเร็งลำไส้ (Colonoscopy Screening)

Screening Report (Colonoscopy)

ENDOSCOPIST

นพ.วิริยะ กัลปพฤกษ์

ASSISTANTS

N/A

ATTENDENT

PATIENT IN: 14:22:17

OPERATION TIME : 14:22:32 - 14:41:44 (19
Minutes)

WITHDRAWAL TIME : 14:33:15 - 14:41:44 (8
Minutes)

INSERTION TIME : 14:22:32 - 14:33:15 (10
Minutes)

PLACE :

ENDOSCOPE USED : medica SN 00000 [medica]

BRIEF HISTORY :

INDICATION : Fit Positive

ANESTHESIA : IV sedation

MEDICATION : Dormicum 3 mg.
Fentanyl 75 mcg.

BOWEL PREPARATION : None

TECHNIQUE : None

FINDINGS:

Anal canal:

N/A

Rectum:

N/A

Sigmoid Colon:

N/A

Descending Colon:

N/A

Splenic flexure:

N/A

Transverse Colon:

N/A Poor bowel prep

Hepatic flexure:

Normal

Ascending Colon:

Normal

Appendiceal Orifice:

Normal

Cecum:

Normal

Terminal ileum:

Normal

POST-DIAGNOSTIC

K635 Colonic polyp

PROCEDURE

4542 Polypectomy

COMPLICATION : None Complication

ESTIMATED BLOOD LOSS : N/A

BLOOD TRANSFUSION : N/A

PLAN : Plan repeat colonoscope



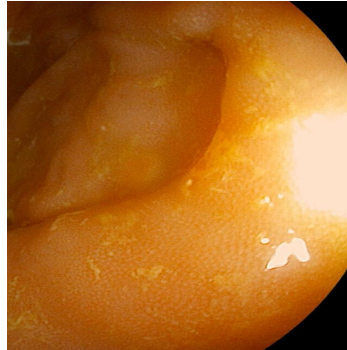

[1]



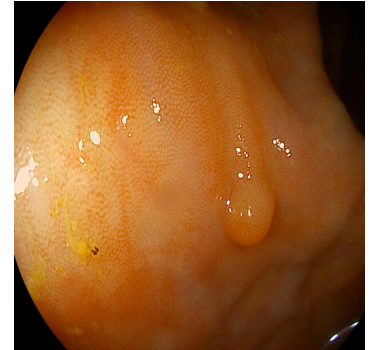

[2]



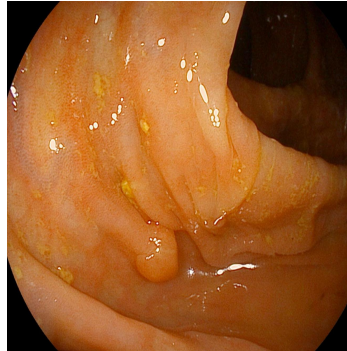

[3]



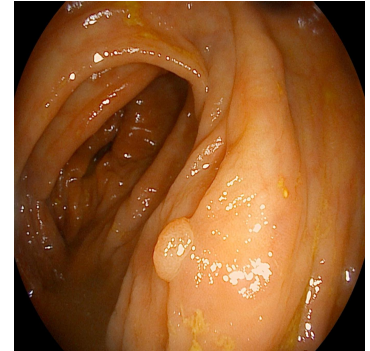

[4]



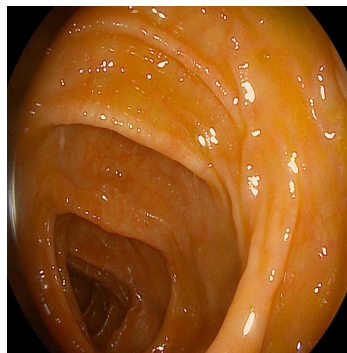

[5]

Signature

นพ.วิริยะ กัลปพฤกษ์

Reported by EndoCAPTURE