



โรงพยาบาลสมเด็จพระยุพราชนครไทย

เลขที่ 111 หมู่ 7 ถนนอุดรดำริห์ ตำบลนครไทย อำเภอ นครไทย
จังหวัดพิษณุโลก รหัสไปรษณีย์ 65120

HN : 49003669

Name : นางปานา จันทะคุณ

Gender : หญิง

Age : 53 ปี

Operation Date : 03-05-2568 (12:34:11)

โครงการคัดกรองมะเร็งลำไส้ (Colonoscopy Screening)

Screening Report (Colonoscopy)

ENDOSCOPIST

นพ.กานต์ เรืองวิรุญ

ASSISTANTS

N/A

ATTENDENT

PATIENT IN: 12:34:11

OPERATION TIME : 12:34:11 - 12:51:46 (17
Minutes)

WITHDRAWAL TIME :

INSERTION TIME :

PLACE : Station 1

ENDOSCOPE USED : medica SN 00000 [medica]

BRIEF HISTORY : FIT test positive

INDICATION : CRC screening

Fit Positive

ANESTHESIA : IV sedation

MEDICATION : Dormicum

Fentanyl

PRE-DIAGNOSTIC : LGIH

BOWEL PREPARATION : Excellent

TECHNIQUE : None

FINDINGS:

Anal canal: Normal

Rectum: Normal

Sigmoid Colon: Normal

Descending Colon: Normal

Splenic flexure: Normal

Transverse Colon: Normal

Hepatic flexure: Normal

Ascending Colon: Normal

Appendiceal Orifice: Normal

Cecum: Normal

Terminal ileum: N/A

normal colonoscopy

POST-DIAGNOSTIC

Normal Colonoscopy

PROCEDURE

COMPLICATION : None Complication

ESTIMATED BLOOD LOSS : N/A

BLOOD TRANSFUSION : N/A

PLAN : N/A



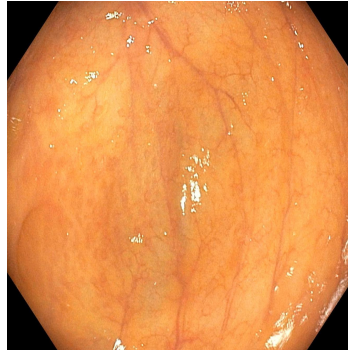

[1]Cecum



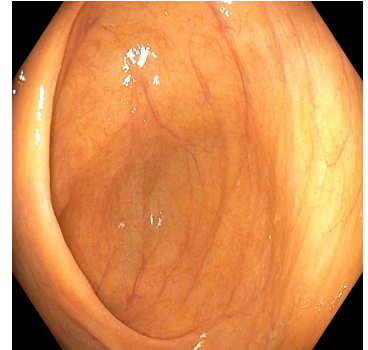

[2]Cecum



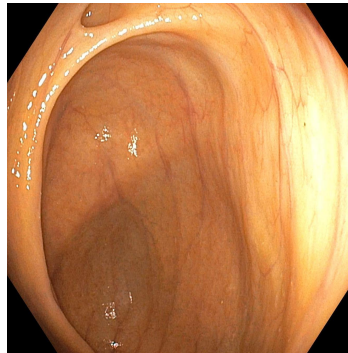

[3]Ascending Colon



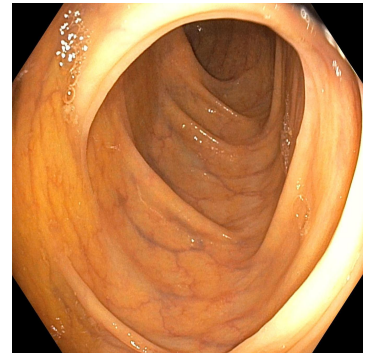

[4]Ascending Colon



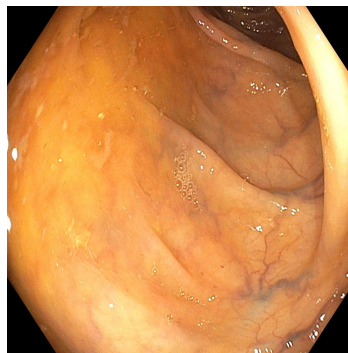

[5]Hepatic flexure



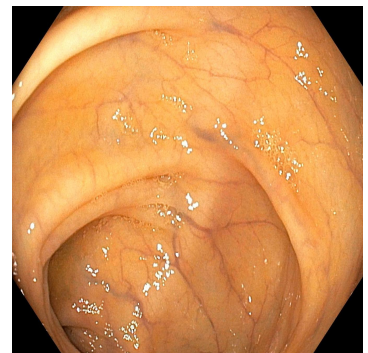

[6]Transverse Colon



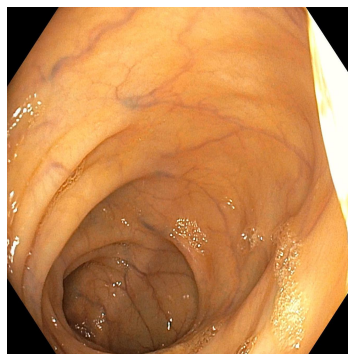

[7]Transverse Colon



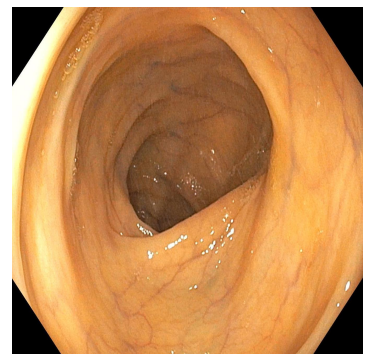

[8]Transverse Colon

Signature _____ นพ.กานต์ เรืองวิรุญ

Reported by EndoCAPTURE



โรงพยาบาลสมเด็จพระยุพราชนครไทย

เลขที่ 111 หมู่ 7 ถนนอุดรดำริห์ ตำบลนครไทย อำเภอ นครไทย
จังหวัดพิษณุโลก รหัสไปรษณีย์ 65120

HN : 49003669

Name : นางปานา จันทะคุณ

Gender : หญิง

Age : 53 ปี

Operation Date : 03-05-2568 (12:34:11)

โครงการคัดกรองมะเร็งลำไส้ (Colonoscopy Screening)

Screening Report (Colonoscopy)



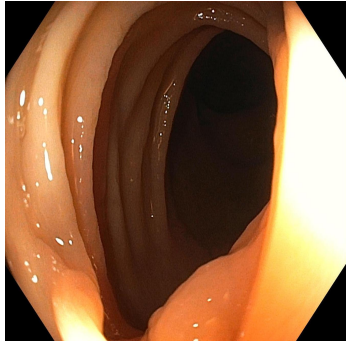

[9] Transverse Colon



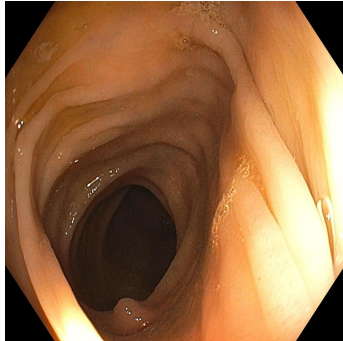

[10] Transverse Colon



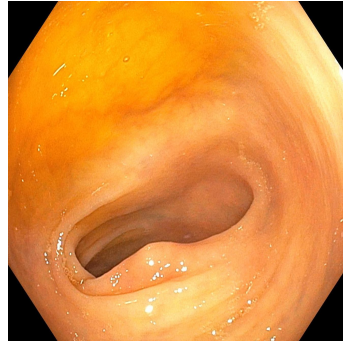

[11] Transverse Colon



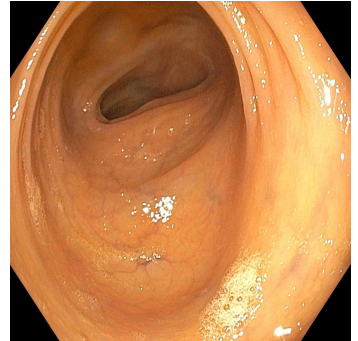

[12] Transverse Colon



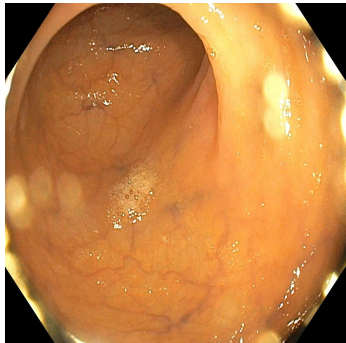

[13] Transverse Colon



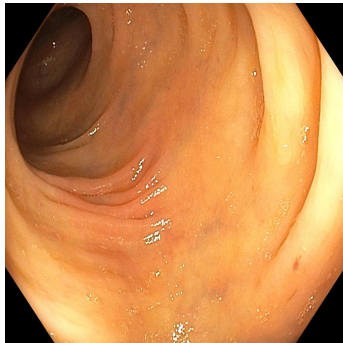

[14] Splenic flexure



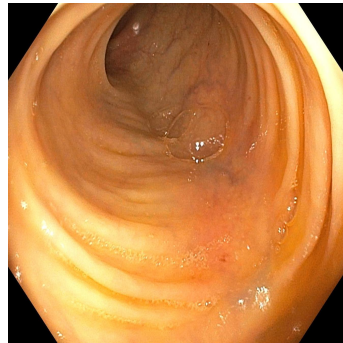

[15] Splenic flexure



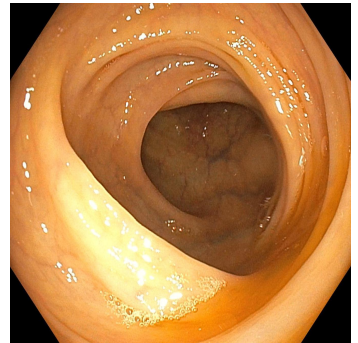

[16] Descending Colon



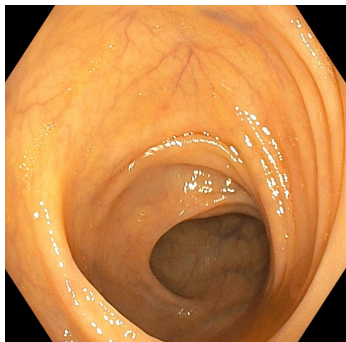

[17] Descending Colon



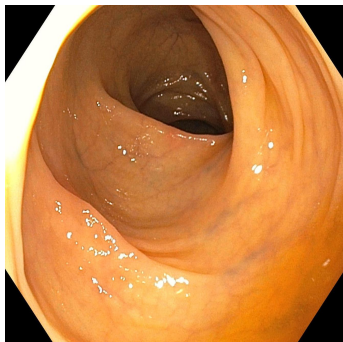

[18] Descending Colon



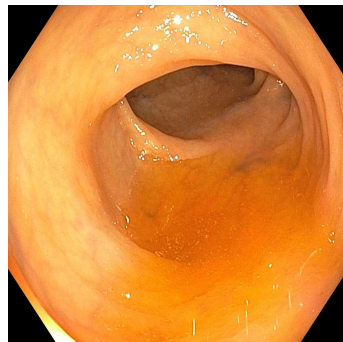

[19] Descending Colon



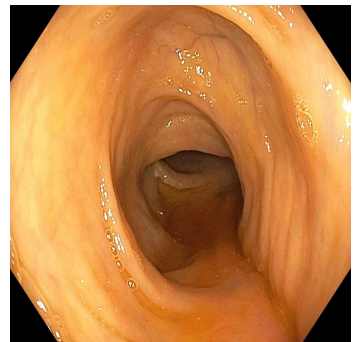

[20] Descending Colon



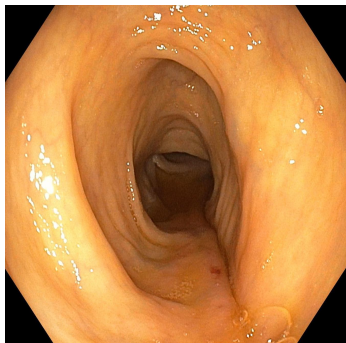

[21] Descending Colon



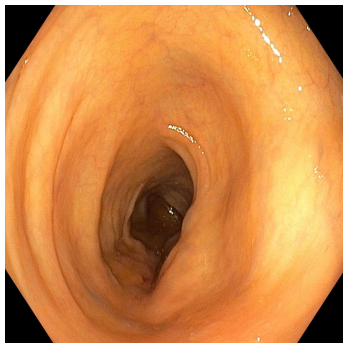

[22] Descending Colon



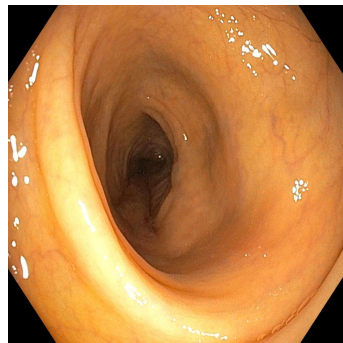

[23] Descending Colon



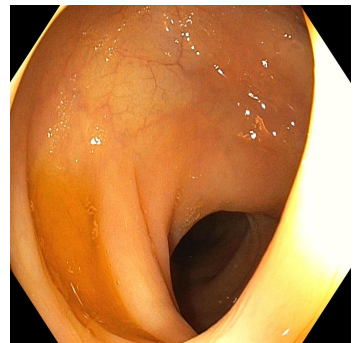

[24] Sigmoid Colon

Signature _____ นพ.กานต์ เรืองวิธยุทธ

Reported by EndoCAPTURE



โรงพยาบาลสมเด็จพระยุพราชนครไทย

เลขที่ 111 หมู่ 7 ถนนอุดรดำริห์ ตำบลนครไทย อำเภอ นครไทย
จังหวัดพิษณุโลก รหัสไปรษณีย์ 65120

HN : 49003669

Name : นางปานา จันทะคุณ

Gender : หญิง

Age : 53 ปี

Operation Date : 03-05-2568 (12:34:11)

โครงการคัดกรองมะเร็งลำไส้ (Colonoscopy Screening)

Screening Report (Colonoscopy)



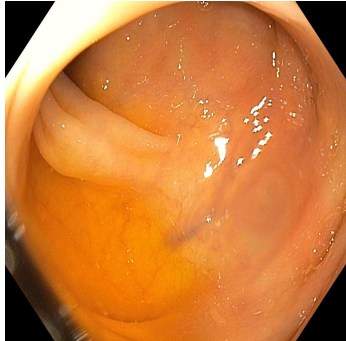

[25] Sigmoid Colon



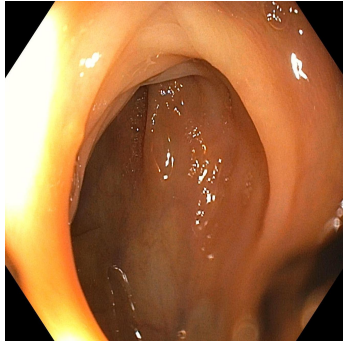

[26] Sigmoid Colon



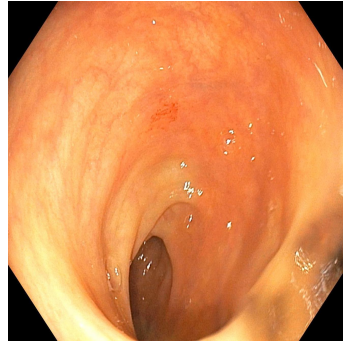

[27] Sigmoid Colon



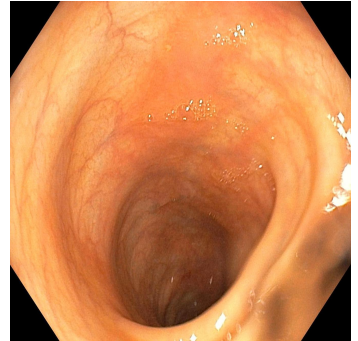

[28] Sigmoid Colon



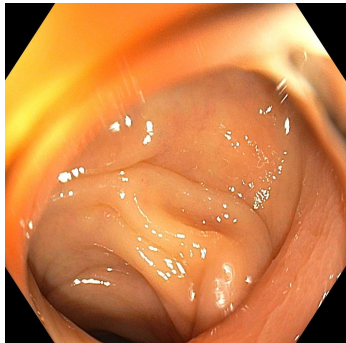

[29] Sigmoid Colon



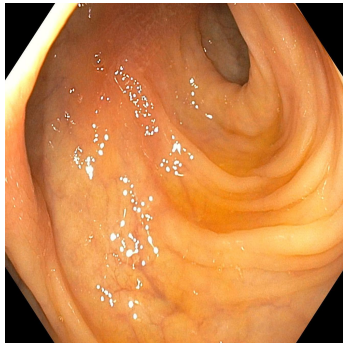

[30] Rectum



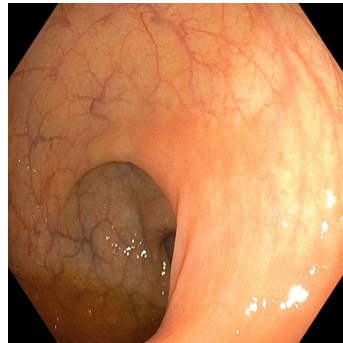

[31] Rectum



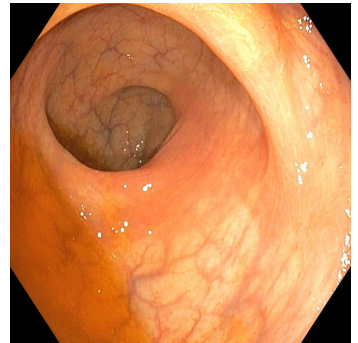

[32] Rectum



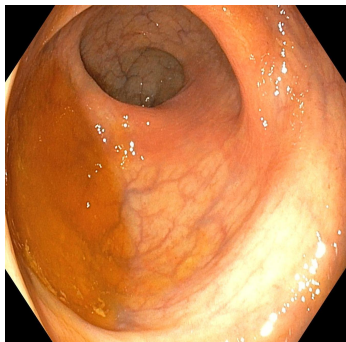

[33] Rectum



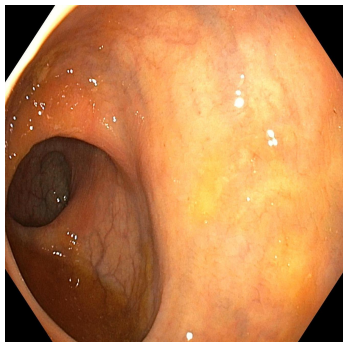

[34] Anal canal



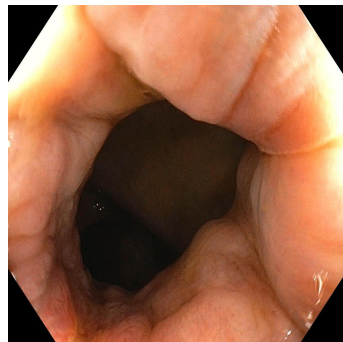

[35] Anal canal

Signature _____ นพ.กานต์ เรืองวิรุณ

Reported by EndoCAPTURE