



โรงพยาบาลสมเด็จพระยุพราชนครไทย

เลขที่ 111 หมู่ 7 ถนนอุดรดำริห์ ตำบลนครไทย อำเภอ นครไทย  
จังหวัดพิษณุโลก รหัสไปรษณีย์ 65120

HN : 55005778

Name : นางหวย ประสิทธิ์

Gender : หญิง

Age : 68 ปี

Operation Date : 03-05-2568 (12:38:31)

## โครงการคัดกรองมะเร็งลำไส้ (Colonoscopy Screening)

### Screening Report (Colonoscopy)

#### ENDOSCOPIST

นพ.ณัฐดนัย มณีไพโรจน์

#### ASSISTANTS

N/A

#### ATTENDENT

PATIENT IN: 12:38:31

OPERATION TIME : 12:38:31 - 12:44:08 ( 5 Minutes )

WITHDRAWAL TIME :

INSERTION TIME :

PLACE : Station02

ENDOSCOPE USED : medica SN 00000 [medica]

BRIEF HISTORY : FIT test positive  
Hx of CA cervic S/P RT

INDICATION : Fit Positive

ANESTHESIA : TIVA

MEDICATION : Propofol 80 mg.  
Dormicum 2.5 mg.  
Fentanyl 100 mcg.

PRE-DIAGNOSTIC : FIT test positive

BOWEL PREPARATION : Good

TECHNIQUE : None

#### FINDINGS:

Anal canal:

Normal

Rectum:

Stricture of upper rectum, lumen 0.5 cm in diameter, can't pass the scope, diffuse swelling of rectal mucosa

Sigmoid Colon:

Can't pass the scope due to stricture

Descending Colon:

N/A

Splenic flexure:

N/A

Transverse Colon:

N/A

Hepatic flexure:

N/A

Ascending Colon:

N/A

Appendiceal Orifice:

N/A

Cecum:

N/A

Terminal ileum:

N/A

#### POST-DIAGNOSTIC

Rectal stricture (upper rectum)

#### PROCEDURE

4523 Colonoscopy

COMPLICATION : None Complication

ESTIMATED BLOOD LOSS : N/A

BLOOD TRANSFUSION : N/A

PLAN : N/A



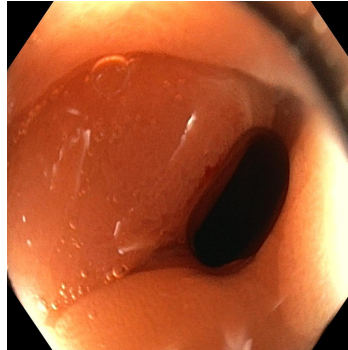

[1]Rectum  
Upper rectum



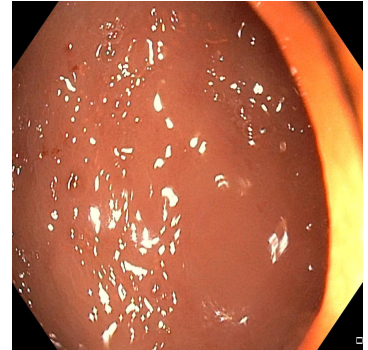

[2]Mid rectum



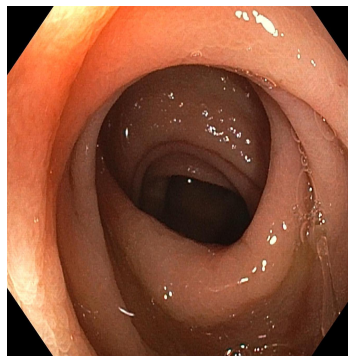

[3]Lower rectum

Signature

นพ.ณัฐดนัย มณีไพโรจน์

Reported by EndoCAPTURE