



โรงพยาบาลสมเด็จพระยุพราชนครไทย

เลขที่ 111 หมู่ 7 ถนนอุดรดำริห์ ตำบลนครไทย อำเภอ นครไทย
จังหวัดพิษณุโลก รหัสไปรษณีย์ 65120

HN : 64002782

Name : นายบุญชวน ตาสี

Gender : ชาย

Age : 58 ปี

Operation Date : 03-05-2568 (13:57:54)

โครงการคัดกรองมะเร็งลำไส้ (Colonoscopy Screening)

Screening Report (Colonoscopy)

ENDOSCOPIST

ASSISTANTS

ATTENDENT

นพ.พิเชษฐ์ วัฒนไพโรจน์รัตน์ N/A

PATIENT IN: 13:56:24

OPERATION TIME : 13:57:54 - 14:17:53 (19
Minutes)

WITHDRAWAL TIME : 14:05:44 - 14:17:53 (12
Minutes)

INSERTION TIME : 13:57:54 - 14:05:44 (7 Minutes
)

PLACE :

ENDOSCOPE USED : medica SN 00000 [medica]

BRIEF HISTORY :

INDICATION : Fit Positive

ANESTHESIA : IV sedation

MEDICATION : N/A

BOWEL PREPARATION : Excellent Polyethelene
glycol

TECHNIQUE : None

FINDINGS:

Transverse Colon: Large pedunculated polyp

Ascending Colon: Diverticuli

Cecum: Diverticuli

POST-DIAGNOSTIC

K635 Colonic polyp

K573 Diverticulitis/Diverticulosis/Diverticulum

PROCEDURE

4523 Colonoscopy

4542 Polypectomy

COMPLICATION : No Immediate Complication

ESTIMATED BLOOD LOSS : N/A

BLOOD TRANSFUSION : N/A

PLAN : N/A



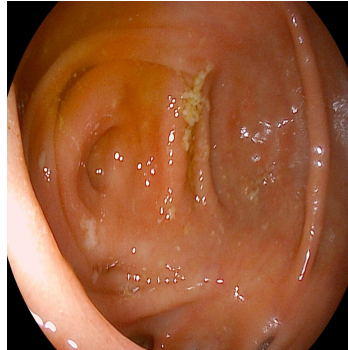

[1]Cecum



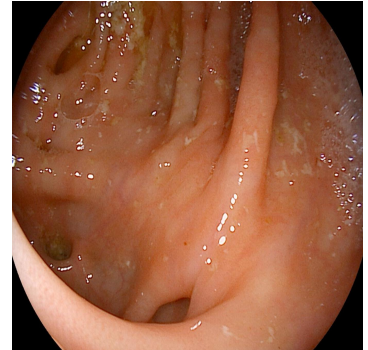

[2]Cecum
Diverticuli



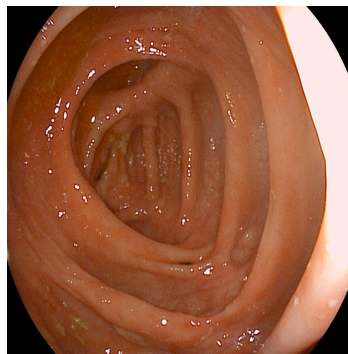

[3]Ascending Colon
Diverticuli



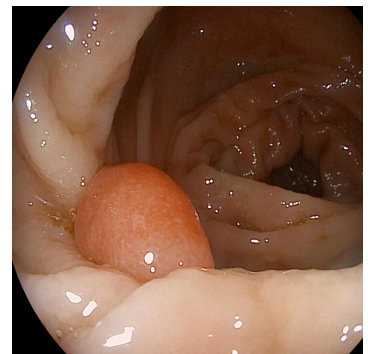

[4]Transverse Colon
Large pedunculated polyp



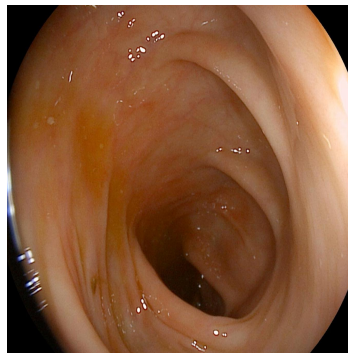

[5]Descending Colon



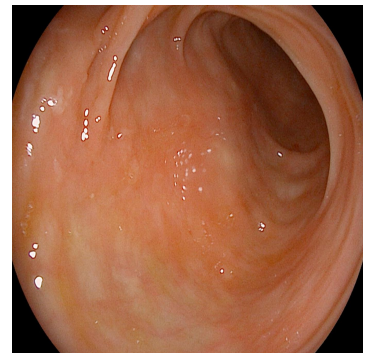

[6]Sigmoid Colon



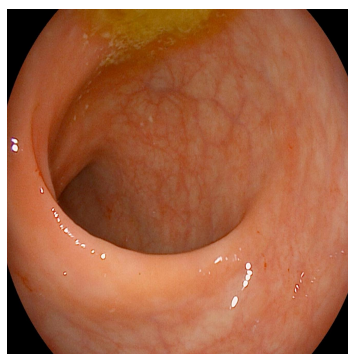

[7]Rectum

Signature

นพ.พิเชษฐ์ วัฒนไพโรจน์รัตน์

Reported by EndoCAPTURE