



โรงพยาบาลสมเด็จพระยุพราชนครไทย

เลขที่ 111 หมู่ 7 ถนนอุดรดำริห์ ตำบลนครไทย อำเภอ นครไทย
จังหวัดพิษณุโลก รหัสไปรษณีย์ 65120

HN : 68001631

Name : นางบุ๋ม อยู่ทิม

Gender : หญิง

Age : 62 ปี

Operation Date : 03-05-2568 (13:57:56)

โครงการคัดกรองมะเร็งลำไส้ (Colonoscopy Screening)

Screening Report (Colonoscopy)

ENDOSCOPIST

นพ.จิรัฏฐ์ โชติธรรมาภรณ์

ASSISTANTS

N/A

ATTENDENT

PATIENT IN: 13:57:56

OPERATION TIME : 13:57:56 - 14:01:51 (3 Minutes)

WITHDRAWAL TIME : 13:59:13 - 14:01:51 (2 Minutes)

INSERTION TIME : 13:57:56 - 13:59:13 (1 Minutes)

PLACE :

ENDOSCOPE USED : medica SN 00000 [medica]

BRIEF HISTORY : FIT+ve

INDICATION : Fit Positive

ANESTHESIA : TIVA

MEDICATION : Propofol 10 mg.

Dormicum 1 mg.

Fentanyl 50 mcg.

PRE-DIAGNOSTIC :

BOWEL PREPARATION : Good

TECHNIQUE : None

FINDINGS:

Anal canal:	Internal hemorrhoid
Rectum:	Normal
Sigmoid Colon:	Normal
Descending Colon:	Normal
Splenic flexure:	Normal
Transverse Colon:	Normal
Hepatic flexure:	Normal
Ascending Colon:	Normal
Appendiceal Orifice:	Normal
Cecum:	Normal
Terminal ileum:	Normal

POST-DIAGNOSTIC

I842 Internal hemorrhoids without complication

PROCEDURE

4523 Colonoscopy

COMPLICATION : None Complication

ESTIMATED BLOOD LOSS : N/A

BLOOD TRANSFUSION : N/A

PLAN : Repeat colonoscopy next 5-10 yr



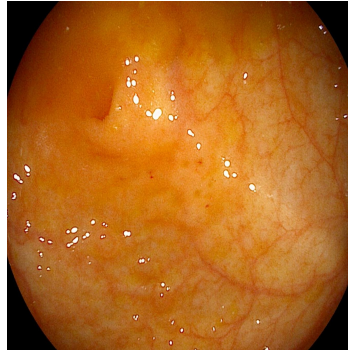

[1]Appendiceal Orifice



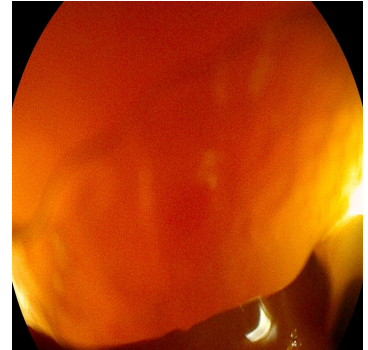

[2]Terminal ileum



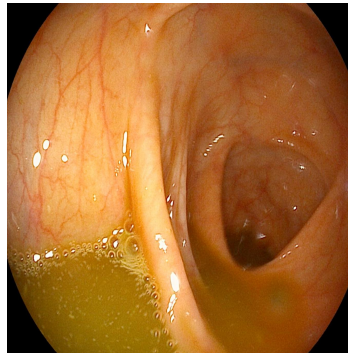

[3]Transverse Colon



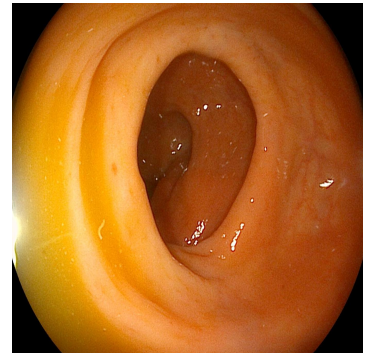

[4]Descending Colon

Signature

นพ.จิรัฏฐ์ โชติธรรมาภรณ์

Reported by EndoCAPTURE