



โรงพยาบาลสมเด็จพระยุพราชนครไทย

เลขที่ 111 หมู่ 7 ถนนอุดรดำริห์ ตำบลนครไทย อำเภอ นครไทย
จังหวัดพิษณุโลก รหัสไปรษณีย์ 65120

HN : 68001632

Name : นางติ่ม มณีจันทร์

Gender : หญิง

Age : 60 ปี

Operation Date : 03-05-2568 (11:03:40)

โครงการคัดกรองมะเร็งลำไส้ (Colonoscopy Screening)

Screening Report (Colonoscopy)

ENDOSCOPIST

นพ.ระวี นาคมนตรี

ASSISTANTS

N/A

ATTENDENT

PATIENT IN: 11:03:40

OPERATION TIME : 11:03:40 - 11:28:40 (25
Minutes)

WITHDRAWAL TIME : 11:28:42 - 11:28:40 (0
Minutes)

INSERTION TIME : 11:03:40 - 11:28:42 (25
Minutes)

PLACE : screening

ENDOSCOPE USED : medica SN 00000 [medica]

BRIEF HISTORY : FIT test positive

INDICATION : Fit Positive

ANESTHESIA : IV sedation

MEDICATION : N/A

PRE-DIAGNOSTIC : FIT test positive

BOWEL PREPARATION : None

TECHNIQUE : None

FINDINGS:

Anal canal: Normal

Rectum: Normal

Sigmoid Colon: Normal

Descending Colon: Normal

Splenic flexure: Normal

Transverse Colon: Normal

Hepatic flexure: Normal

Ascending Colon: Sessile polyp 3mm --> CNP
was done

Appendiceal Orifice: Normal

Cecum: Normal

Terminal ileum: N/A

POST-DIAGNOSTIC PROCEDURE

COMPLICATION

None Complication

ESTIMATED BLOOD LOSS : N/A

BLOOD TRANSFUSION : N/A

PLAN : N/A



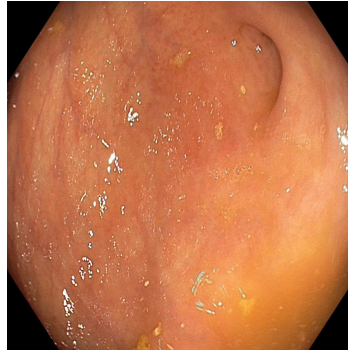

[1]Cecum



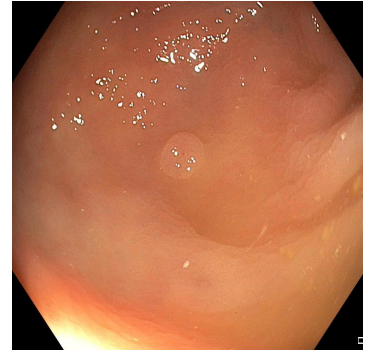

[2]Ascending Colon



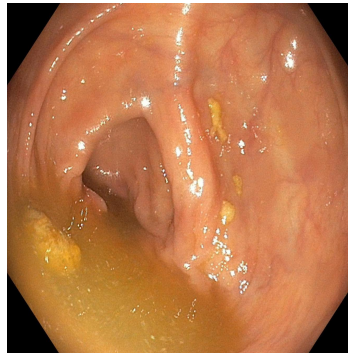

[3]Transverse Colon



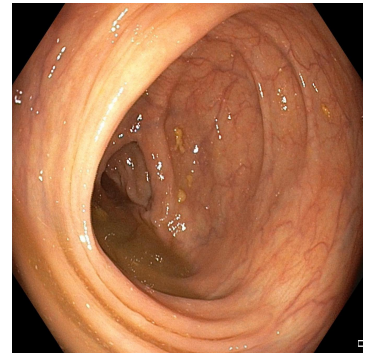

[4]Transverse Colon



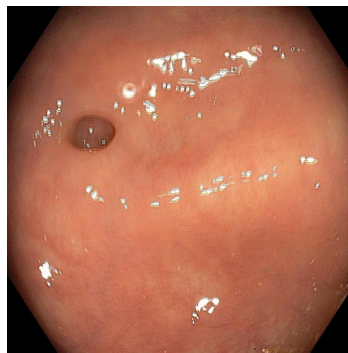

[5]Descending Colon



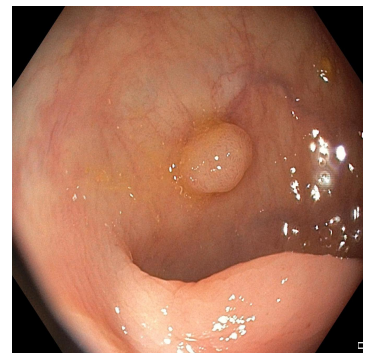

[6]Descending Colon



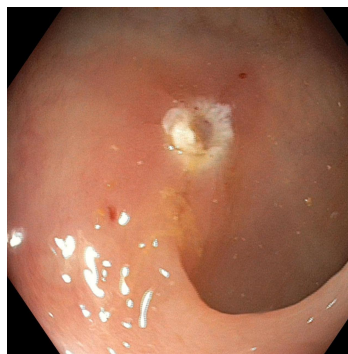

[7]Descending Colon



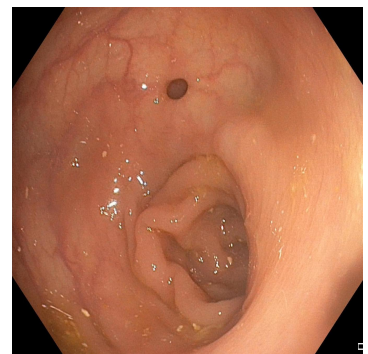

[8]Sigmoid Colon

Signature

ระวี

นพ.ระวี นาคมนตรี

Reported by EndoCAPTURE