



โรงพยาบาลสมเด็จพระยุพราชนครไทย

เลขที่ 111 หมู่ 7 ถนนอุดรดำริห์ ตำบลนครไทย อำเภอ นครไทย
จังหวัดพิษณุโลก รหัสไปรษณีย์ 65120

HN : 68001641

Name : นางทอง น้อยอินทร์

Gender : หญิง

Age : 65 ปี

Operation Date : 03-05-2568 (10:17:23)

โครงการคัดกรองมะเร็งลำไส้ (Colonoscopy Screening)

Screening Report (Colonoscopy)

ENDOSCOPIST

นพ.ธนชัย พูลลั่น

ASSISTANTS

N/A

ATTENDENT

PATIENT IN: 10:17:23

OPERATION TIME : 10:17:23 - 10:47:21 (29
Minutes)

WITHDRAWAL TIME :

INSERTION TIME :

PLACE : Station02

ENDOSCOPE USED : medica SN 00000 [medica]

BRIEF HISTORY : FIT test positive, no symptom

INDICATION : Fit Positive

ANESTHESIA : IV sedation

MEDICATION : Propofol 50 mg.

Dormicum 2 mg.

Fentanyl 100 mcg.

PRE-DIAGNOSTIC : FIT test positive

BOWEL PREPARATION : Fair

TECHNIQUE : None

FINDINGS:

Anal canal:

Normal

Rectum:

Normal

Sigmoid Colon:

Small sessile polyp at
rectosigmoid colon 20 cm
from AV

Descending Colon:

Normal

Splenic flexure:

Normal

Transverse Colon:

Polypoid mass with long
stalk, suspected tumor
invade to stalk, NICE III

Hepatic flexure:

Normal

Ascending Colon:

Normal

Appendiceal Orifice:

Normal

Cecum:

Normal

Terminal ileum:

N/A

POST-DIAGNOSTIC

Transverse colon polypoid mass

Small sessile polyp at rectosigmoid colon

PROCEDURE

4525 Biopsy

4542 Polypectomy

SPECIMEN : 1 Biopsy mass at transverse colon 2
polyp at rectosigmoid 2 Bottle

COMPLICATION : No Immediate Complication

ESTIMATED BLOOD LOSS : 1 ml.

BLOOD TRANSFUSION : N/A

PLAN : Await for pathology result, then counseling
for surgery



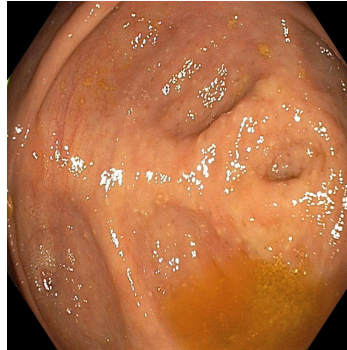

[1]Appendiceal Orifice



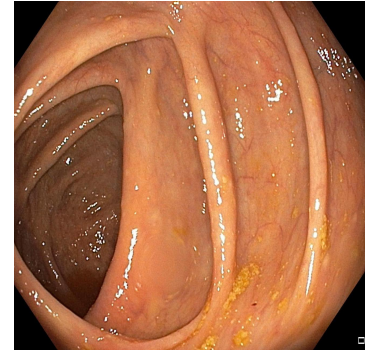

[2]Cecum



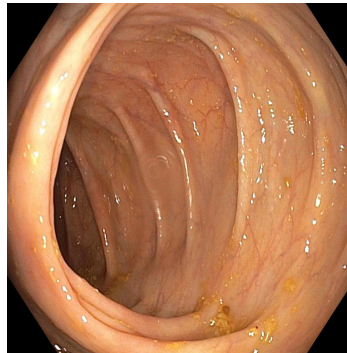

[3]Ascending Colon



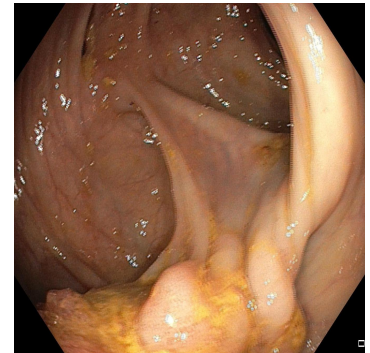

[4]Transverse Colon
Polypoid mass at proximal
transverse colon



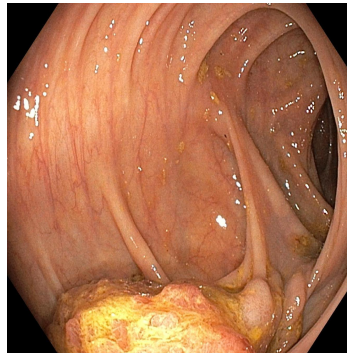

[5]Transverse Colon
It's stalk



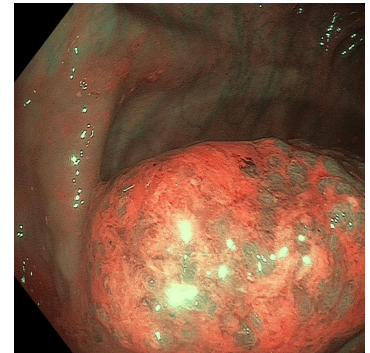

[6]NICE II lesion



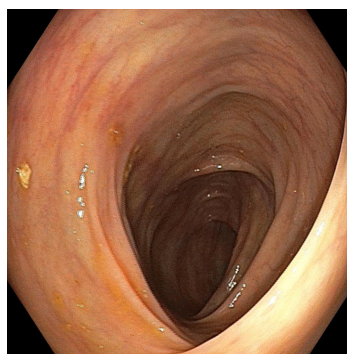

[7]Descending Colon



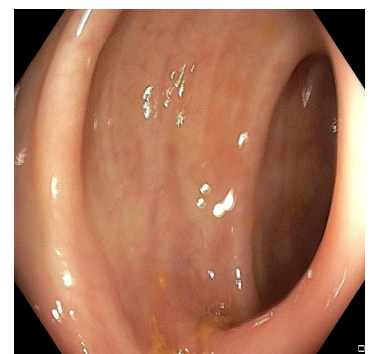

[8]Sigmoid Colon

Signature _____ นพ.ธนชัย พูลลั่น

Reported by EndoCAPTURE



โรงพยาบาลสมเด็จพระยุพราชนครไทย

เลขที่ 111 หมู่ 7 ถนนอุดรดำริห์ ตำบลนครไทย อำเภอ นครไทย
จังหวัดพิษณุโลก รหัสไปรษณีย์ 65120

HN : 68001641

Name : นางทอง น้อยอินทร์

Gender : หญิง

Age : 65 ปี

Operation Date : 03-05-2568 (10:17:23)

โครงการคัดกรองมะเร็งลำไส้ (Colonoscopy Screening)

Screening Report (Colonoscopy)



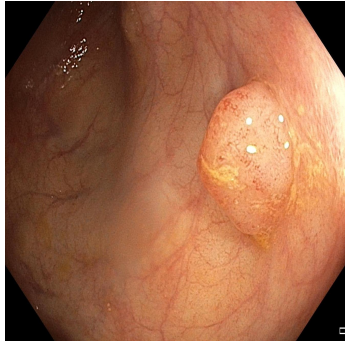

[9] Rectosigmoid colon polyp



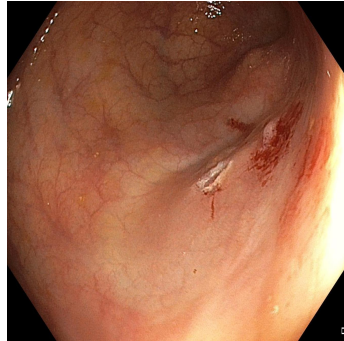

[10] S/P polypectomy



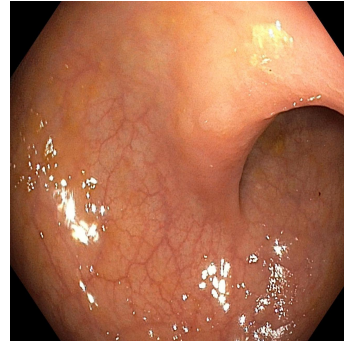

[11] Sigmoid colon



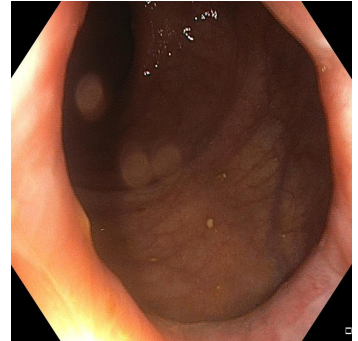

[12] Anal canal