



โรงพยาบาลสมเด็จพระยุพราชนครไทย

เลขที่ 111 หมู่ 7 ถนนอุดรดำริห์ ตำบลนครไทย อำเภอ นครไทย
จังหวัดพิษณุโลก รหัสไปรษณีย์ 65120

HN : 68001651

Name : นางชลอ แสงจันทร์

Gender : ชาย

Age : 60 ปี

Operation Date : 03-05-2568 (11:39:21)

โครงการคัดกรองมะเร็งลำไส้ (Colonoscopy Screening)

Screening Report (Colonoscopy)

ENDOSCOPIST

นพ.จิรัฏฐ์ โชติธรรณันต์

ASSISTANTS

N/A

ATTENDENT

PATIENT IN: 11:39:21

OPERATION TIME : 11:39:21 - 11:48:27 (9 Minutes)

WITHDRAWAL TIME : 11:46:31 - 11:48:27 (1 Minutes)

INSERTION TIME : 11:39:21 - 11:46:31 (7 Minutes)

PLACE :

ENDOSCOPE USED : medica SN 00000 [medica]

BRIEF HISTORY : FIT+ve

INDICATION : Fit Positive

ANESTHESIA : IV sedation

MEDICATION : Dormicum 2 mg.
Fentanyl 50 mcg.

PRE-DIAGNOSTIC :

BOWEL PREPARATION : Good

TECHNIQUE : None

FINDINGS:

Anal canal:	Normal
Rectum:	Normal
Sigmoid Colon:	Normal
Descending Colon:	Normal
Splenic flexure:	Normal
Transverse Colon:	Normal
Hepatic flexure:	Normal
Ascending Colon:	Normal
Appendiceal Orifice:	Normal
Cecum:	Normal
Terminal ileum:	Normal

POST-DIAGNOSTIC

Normal Colonoscopy

PROCEDURE

4523 Colonoscopy

COMPLICATION : None Complication

ESTIMATED BLOOD LOSS : N/A

BLOOD TRANSFUSION : N/A

PLAN : F/U Colonoscopy next 5-10 yr



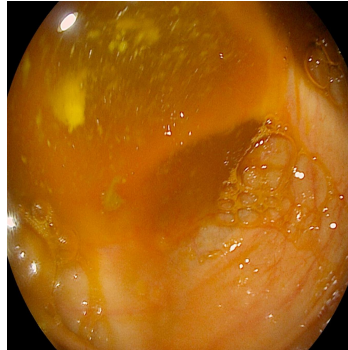

[1]Cecum



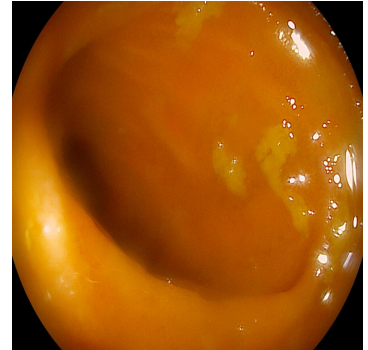

[2]Terminal ileum



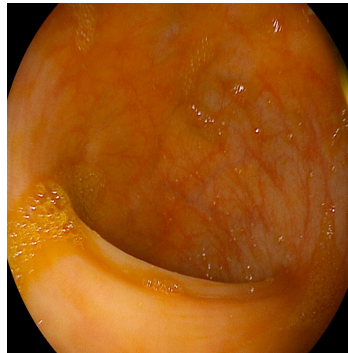

[3]Sigmoid Colon



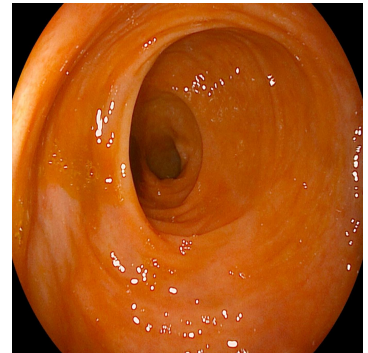

[4]Sigmoid Colon

Signature

นพ.จิรัฏฐ์ โชติธรรณันต์

Reported by EndoCAPTURE