



โรงพยาบาลสมเด็จพระยุพราชนครไทย

เลขที่ 111 หมู่ 7 ถนนอุดรดำริห์ ตำบลนครไทย อำเภอ นครไทย
จังหวัดพิษณุโลก รหัสไปรษณีย์ 65120

HN : 68001659

Name : นายเตรียม กุลขำ

Gender : ชาย

Age : 67 ปี

Operation Date : 03-05-2568 (09:18:35)

โครงการคัดกรองมะเร็งลำไส้ (Colonoscopy Screening)

Screening Report (Colonoscopy)

ENDOSCOPIST

นพ.จิรัฏฐ์ โชติธชอนันต์

ASSISTANTS

N/A

ATTENDENT

PATIENT IN: 09:17:57

OPERATION TIME : 09:18:35 - 09:26:52 (8 Minutes)

WITHDRAWAL TIME : 09:22:02 - 09:26:52 (4 Minutes)

INSERTION TIME : 09:18:35 - 09:22:02 (3 Minutes)

PLACE :

ENDOSCOPE USED : medica SN 00000 [medica]

BRIEF HISTORY : FIT +ve

INDICATION : Fit Positive

ANESTHESIA : IV sedation

MEDICATION : Fentanyl 50 mcg.

PRE-DIAGNOSTIC : None

BOWEL PREPARATION : Fair

TECHNIQUE : None

FINDINGS:

Anal canal:

Normal

Rectum:

Polyp S/P Cold snare polypectomy

Sigmoid Colon:

Diverticulum

Descending Colon:

Normal

Splenic flexure:

Normal

Transverse Colon:

Normal

Hepatic flexure:

Normal

Ascending Colon:

Normal

Appendiceal Orifice:

Normal

Cecum:

Normal

Terminal ileum:

Normal

POST-DIAGNOSTIC

K621 Rectal polyp

PROCEDURE

4523 Colonoscopy

4542 Polypectomy

SPECIMEN : Rectum polyp 1 Bottle

COMPLICATION : None Complication

ESTIMATED BLOOD LOSS : N/A

BLOOD TRANSFUSION : N/A

PLAN : N/A



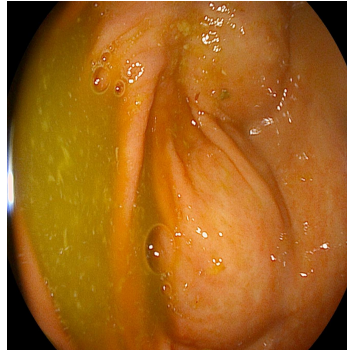

[1]Cecum



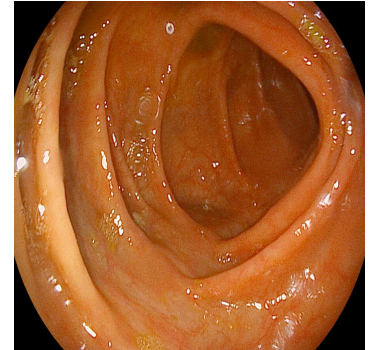

[2]Transverse Colon



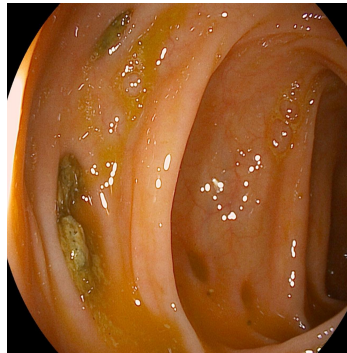

[3]Sigmoid Colon
Diverticulum



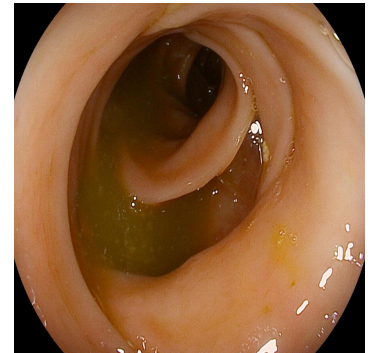

[4]Sigmoid Colon

Signature _____ นพ.จิรัฏฐ์ โชติธชอนันต์

Reported by EndoCAPTURE