



โรงพยาบาลสมเด็จพระยุพราชนครไทย

เลขที่ 111 หมู่ 7 ถนนอุดรดำริห์ ตำบลนครไทย อำเภอ นครไทย
จังหวัดพิษณุโลก รหัสไปรษณีย์ 65120

HN : 68001660

Name : นายบุญชวน สิงห์รักษ์

Gender : ชาย

Age : 60 ปี

Operation Date : 03-05-2568 (11:05:30)

โครงการคัดกรองมะเร็งลำไส้ (Colonoscopy Screening)

Screening Report (Colonoscopy)

ENDOSCOPIST

นพ.วิริยะ กัลปพฤกษ์

ASSISTANTS

N/A

ATTENDENT

PATIENT IN: 11:03:14

OPERATION TIME : 11:05:30 - 11:21:27 (15
Minutes)

WITHDRAWAL TIME : 11:13:14 - 11:21:27 (8
Minutes)

INSERTION TIME : 11:05:30 - 11:13:14 (7 Minutes
)

PLACE :

ENDOSCOPE USED : medica SN 00000 [medica]

BRIEF HISTORY :

INDICATION : Fit Positive

ANESTHESIA : IV sedation

MEDICATION : Dormicum 2 mg.
Fentanyl 75 mcg.

BOWEL PREPARATION : Fair PEG

TECHNIQUE : None

FINDINGS:

Anal canal:

Normal

Rectum:

sessile polyp 3 mm was
cold snare polypectomy
*2

Sigmoid Colon:

Normal

Descending Colon:

Normal

Splenic flexure:

Normal

Transverse Colon:

Normal

Hepatic flexure:

Normal

Ascending Colon:

Normal

Appendiceal Orifice:

Normal

Cecum:

Normal

Terminal ileum:

N/A

POST-DIAGNOSTIC

K635 Colonic polyp

PROCEDURE

4542 Polypectomy

COMPLICATION : None Complication

ESTIMATED BLOOD LOSS : N/A

BLOOD TRANSFUSION : N/A

PLAN : N/A



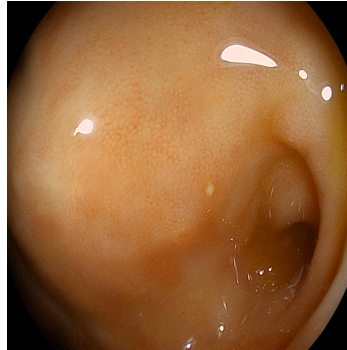

[1]



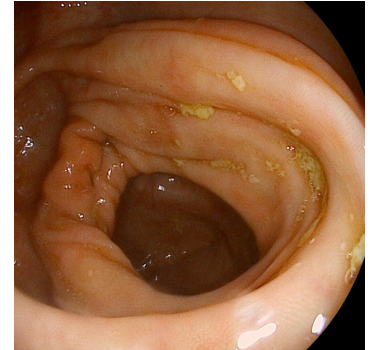

[2]



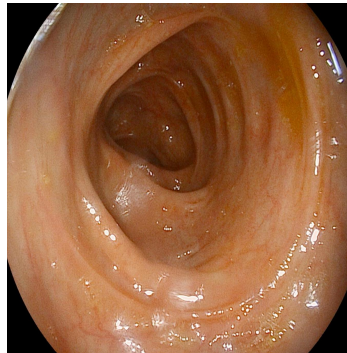

[3]



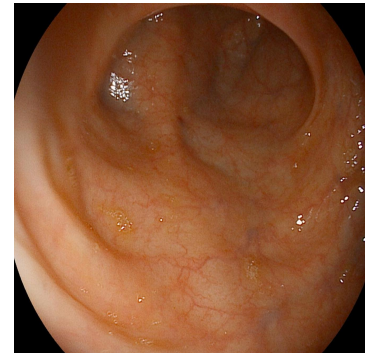

[4]



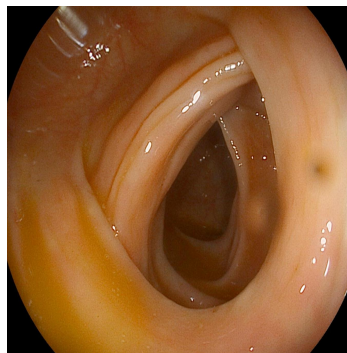

[5]



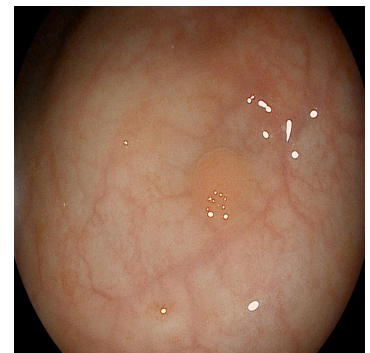

[6]



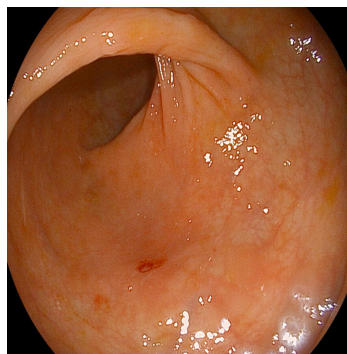

[7]



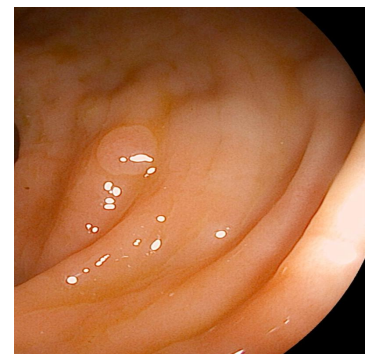

[8]

Signature

นพ.วิริยะ กัลปพฤกษ์

Reported by EndoCAPTURE



โรงพยาบาลสมเด็จพระยุพราชนครไทย

เลขที่ 111 หมู่ 7 ถนนอุดรดำริห์ ตำบลนครไทย อำเภอ นครไทย
จังหวัดพิษณุโลก รหัสไปรษณีย์ 65120

HN : 68001660

Name : นายบุญชวน สิงห์รักษ์

Gender : ชาย

Age : 60 ปี

Operation Date : 03-05-2568 (11:05:30)

โครงการคัดกรองมะเร็งลำไส้ (Colonoscopy Screening)
Screening Report (Colonoscopy)



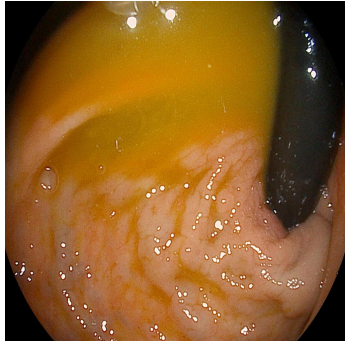

[9]

Signature

พว.วิริยะ กัลปพฤกษ์

Reported by EndoCAPTURE