



โรงพยาบาลสมเด็จพระยุพราชนครไทย

เลขที่ 111 หมู่ 7 ถนนอุดรดำริห์ ตำบลนครไทย อำเภอ นครไทย
จังหวัดพิษณุโลก รหัสไปรษณีย์ 65120

HN : 68001664

Name : นายสมาน จันทกลาง

Gender : ชาย

Age : 70 ปี

Operation Date : 03-05-2568 (09:49:48)

โครงการคัดกรองมะเร็งลำไส้ (Colonoscopy Screening)

Screening Report (Colonoscopy)

ENDOSCOPIST

นพ.วิริยะ กัลปพฤกษ์

ASSISTANTS

N/A

ATTENDENT

PATIENT IN: 09:48:48

OPERATION TIME : 09:49:48 - 10:08:01 (18 Minutes)

WITHDRAWAL TIME : 09:58:43 - 10:08:01 (9 Minutes)

INSERTION TIME : 09:49:48 - 09:58:43 (8 Minutes)

PLACE :

ENDOSCOPE USED : medica SN 00000 [medica]

BRIEF HISTORY : FIT +ve 2568

INDICATION : Fit Positive

ANESTHESIA : IV sedation

MEDICATION : Propofol 10 mg.

Dormicum 2 mg.

Fentanyl 50 mcg.

PRE-DIAGNOSTIC : FIT +ve 2568

BOWEL PREPARATION : Good PEG

TECHNIQUE : None

FINDINGS:

Anal canal: Normal

Rectum: Normal

Sigmoid Colon: Normal

Descending Colon: Normal

Splenic flexure: Normal

Transverse Colon: sessile polyp 2 mm was cold snare polypectomy

Hepatic flexure: Normal

Ascending Colon: sessile polyp NICE III size 2.5 cm(20% circumferential), biopsy

Appendiceal Orifice: Normal

Cecum: Normal

Terminal ileum: N/A

POST-DIAGNOSTIC

CA colon ascending colon

K635 Colonic polyp

PROCEDURE

4523 Colonoscopy

4542 Polypectomy

4525 Biopsy

COMPLICATION : None Complication

ESTIMATED BLOOD LOSS : N/A

BLOOD TRANSFUSION : N/A

PLAN : N/A



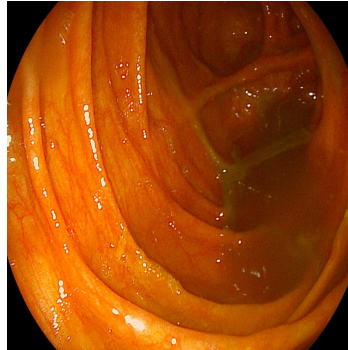

[1]



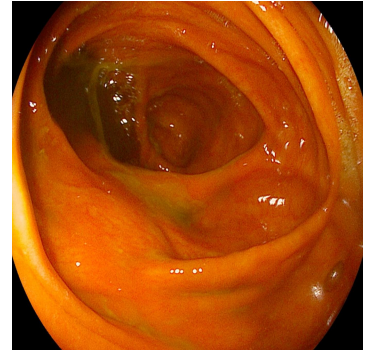

[2]



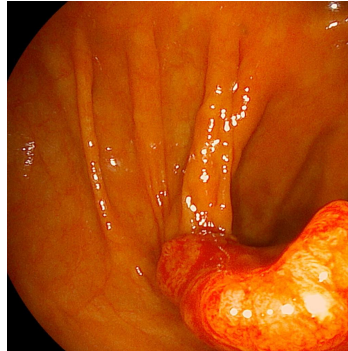

[3]



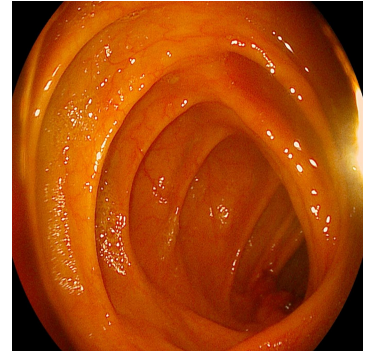

[4]



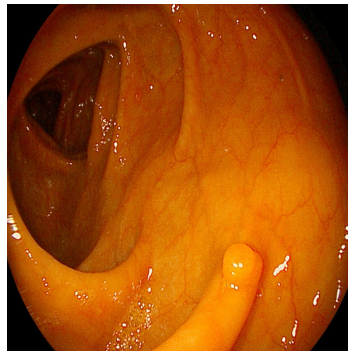

[5]



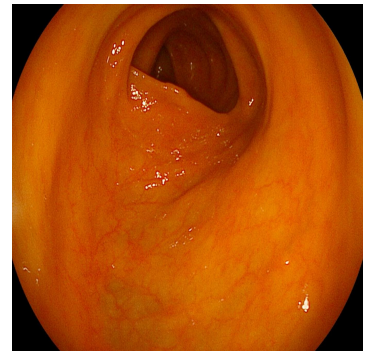

[6]



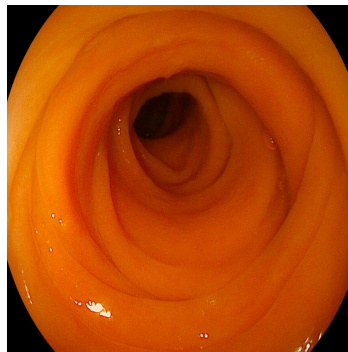

[7]



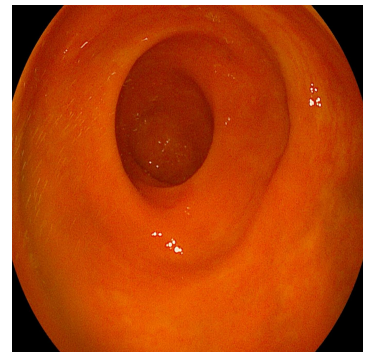

[8]

Signature

นพ.วิริยะ กัลปพฤกษ์

Reported by EndoCAPTURE



โรงพยาบาลสมเด็จพระยุพราชนครไทย

เลขที่ 111 หมู่ 7 ถนนอุดรดำริห์ ตำบลนครไทย อำเภอ นครไทย
จังหวัดพิษณุโลก รหัสไปรษณีย์ 65120

HN : 68001664

Name : นายสมาน จันทกลาง

Gender : ชาย

Age : 70 ปี

Operation Date : 03-05-2568 (09:49:48)

โครงการคัดกรองมะเร็งลำไส้ (Colonoscopy Screening)
Screening Report (Colonoscopy)



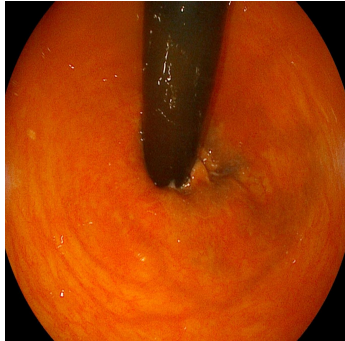

[9]

Signature

พว.วิริยะ กัลปพฤกษ์

Reported by EndoCAPTURE