



โรงพยาบาลสมเด็จพระยุพราชนครไทย

เลขที่ 111 หมู่ 7 ถนนอุดรดำริห์ ตำบลนครไทย อำเภอ นครไทย
จังหวัดพิษณุโลก รหัสไปรษณีย์ 65120

HN : 68001666

Name : นางเรณู จันทรพิลา

Gender : ชาย

Age : 51 ปี

Operation Date : 03-05-2568 (13:24:51)

โครงการคัดกรองมะเร็งลำไส้ (Colonoscopy Screening)

Screening Report (Colonoscopy)

ENDOSCOPIST

นพ.ณัฐดนัย มณีไพโรจน์

ASSISTANTS

N/A

ATTENDENT

PATIENT IN: 13:24:51

OPERATION TIME : 13:24:51 - 13:40:19 (15
Minutes)

WITHDRAWAL TIME :

INSERTION TIME :

PLACE : Station02

ENDOSCOPE USED : medica SN 00000 [medica]

BRIEF HISTORY : FIT test positive

INDICATION : Fit Positive

ANESTHESIA : IV sedation

MEDICATION : N/A

PRE-DIAGNOSTIC : FIT test positive

BOWEL PREPARATION : None

TECHNIQUE : None

FINDINGS:

Anal canal:

Normal

Rectum:

Normal

Sigmoid Colon:

Normal

Descending Colon:

Normal

Splenic flexure:

Normal

Transverse Colon:

A sessile polyp size 0.4 cm
Paris Classification 0-IIa,
NICE 2, JNET 2a > Cold
snare polypectomy

Hepatic flexure:

Normal

Ascending Colon:

Three sessile polyp size
0.3-0.5 cm Paris
Classification 0-IIa, NICE
2, JNET 2a > Cold snare
polypectomy

Appendiceal Orifice:

Normal

Cecum:

Normal

Terminal ileum:

Normal

POST-DIAGNOSTIC

C189 CA colon

PROCEDURE

4523 Colonoscopy

4542 Polypectomy

SPECIMEN : Ascending colonic polyp, Transverse
colonic polyp 2 Bottle

COMPLICATION : None Complication

ESTIMATED BLOOD LOSS : N/A

BLOOD TRANSFUSION : N/A

PLAN : N/A



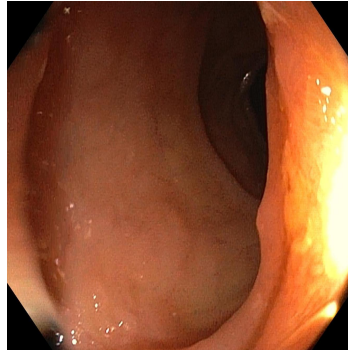

[1]Terminal ileum



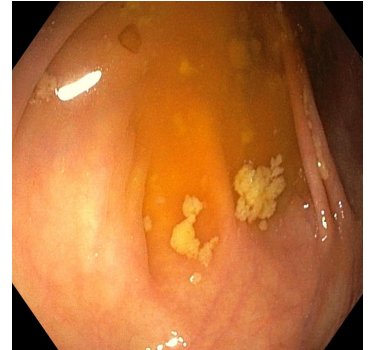

[2]Appendiceal Orifice



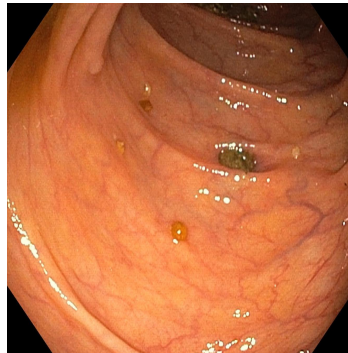

[3]Ascending Colon
1



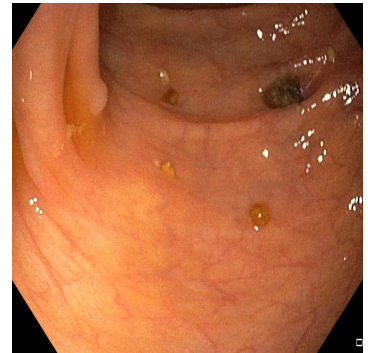

[4]Ascending Colon
2



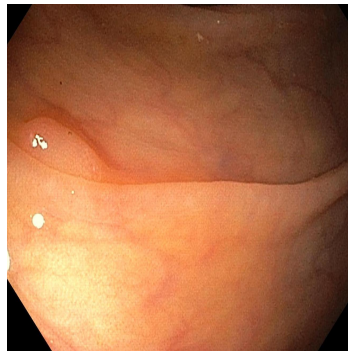

[5]Ascending Colon
3



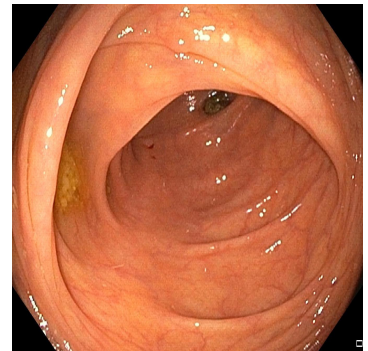

[6]Transverse Colon



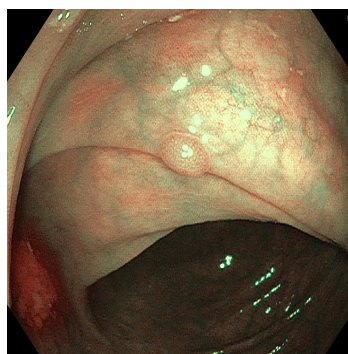

[7]Transverse Colon
NBI



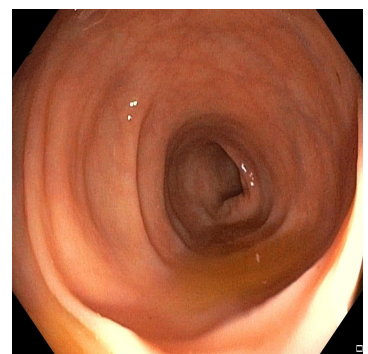

[8]Descending Colon

Signature

นพ.ณัฐดนัย มณีไพโรจน์

Reported by EndoCAPTURE



โรงพยาบาลสมเด็จพระยุพราชนครไทย

เลขที่ 111 หมู่ 7 ถนนอุดรดำริห์ ตำบลนครไทย อำเภอ นครไทย
จังหวัดพิษณุโลก รหัสไปรษณีย์ 65120

HN : 68001666

Name : นางเรณู จันทรพิลา

Gender : ชาย

Age : 51 ปี

Operation Date : 03-05-2568 (13:24:51)

โครงการคัดกรองมะเร็งลำไส้ (Colonoscopy Screening)
Screening Report (Colonoscopy)



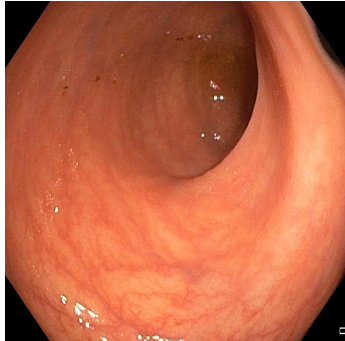

[9] Sigmoid Colon



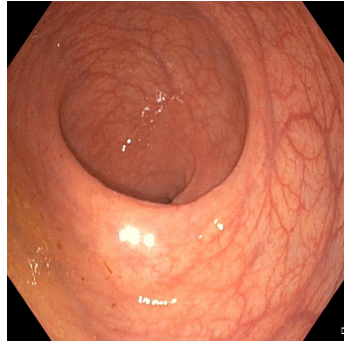

[10] Rectum



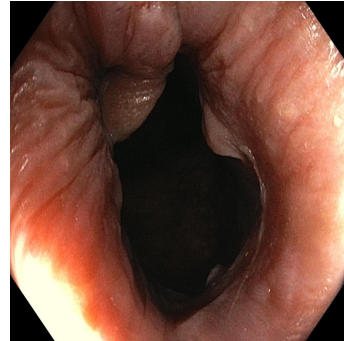

[11] Anal canal

Signature

นพ.นัฐดนัย มณโฑไพโรจน์

Reported by EndoCAPTURE