



โรงพยาบาลสมเด็จพระยุพราชนครไทย

เลขที่ 111 หมู่ 7 ถนนอุดรดำริห์ ตำบลนครไทย อำเภอ นครไทย  
จังหวัดพิษณุโลก รหัสไปรษณีย์ 65120

HN : 68001672

Name : นายบุญเชียร รอดพ่าย

Gender : ชาย

Age : 56 ปี

Operation Date : 03-05-2568 (12:11:08)

## โครงการคัดกรองมะเร็งลำไส้ (Colonoscopy Screening)

### Screening Report (Colonoscopy)

#### ENDOSCOPIST

นพ.จิรัฏฐ์ โชติธรรมาพันธ์

#### ASSISTANTS

N/A

#### ATTENDENT

PATIENT IN: 12:10:06

OPERATION TIME : 12:11:08 - 12:18:05 ( 6 Minutes )

WITHDRAWAL TIME :

INSERTION TIME :

PLACE :

ENDOSCOPE USED : medica SN 00000 [medica]

BRIEF HISTORY : FIT +ve

INDICATION : Fit Positive

ANESTHESIA : TIVA

MEDICATION : Dormicum 1 mg.  
Fentanyl 50 mcg.

PRE-DIAGNOSTIC :

BOWEL PREPARATION : Fair

TECHNIQUE : None

#### FINDINGS:

|                      |                     |
|----------------------|---------------------|
| Anal canal:          | Internal hemorrhoid |
| Rectum:              | Normal              |
| Sigmoid Colon:       | Normal              |
| Descending Colon:    | Normal              |
| Splenic flexure:     | Normal              |
| Transverse Colon:    | Normal              |
| Hepatic flexure:     | Normal              |
| Ascending Colon:     | Normal              |
| Appendiceal Orifice: | Normal              |
| Cecum:               | Normal              |
| Terminal ileum:      | Normal              |

#### POST-DIAGNOSTIC

I842 Internal hemorrhoids without complication

#### PROCEDURE

4523 Colonoscopy

COMPLICATION : None Complication

ESTIMATED BLOOD LOSS : N/A

BLOOD TRANSFUSION : N/A

PLAN : F/U Colonoscopy next 5 yr



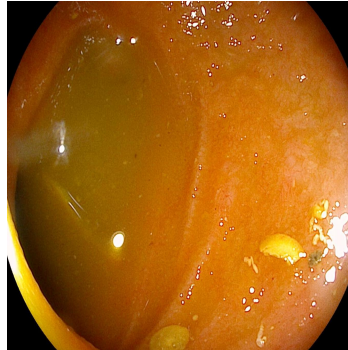

[1]Terminal ileum



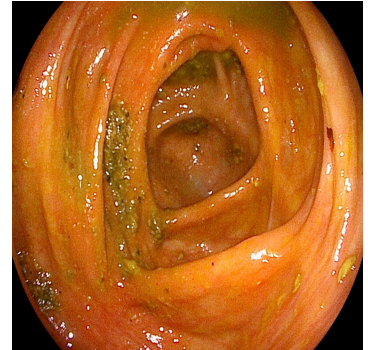

[2]Ascending Colon



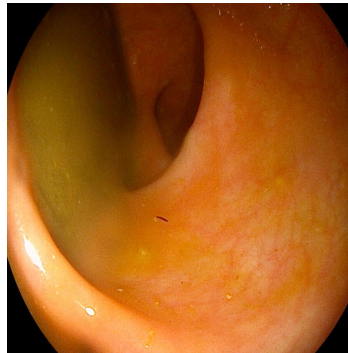

[3]Rectum



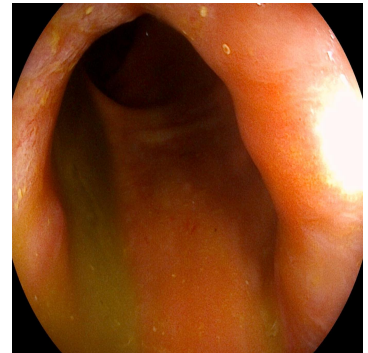

[4]Anal canal

Signature

นพ.จิรัฏฐ์ โชติธรรมาพันธ์

Reported by EndoCAPTURE