



โรงพยาบาลสมเด็จพระยุพราชนครไทย

เลขที่ 111 หมู่ 7 ถนนอุดรดำริห์ ตำบลนครไทย อำเภอ นครไทย
จังหวัดพิษณุโลก รหัสไปรษณีย์ 65120

HN : 68001672

Name : นายบุญเชียร รอดพ่าย

Gender : ชาย

Age : 56 ปี

Operation Date : 03-05-2568 (12:11:08)

โครงการคัดกรองมะเร็งลำไส้ (Colonoscopy Screening)

Screening Report (Colonoscopy)

ENDOSCOPIST

นพ.จิรัฏฐ์ โชติธรรณันต์

ASSISTANTS

N/A

ATTENDENT

PATIENT IN: 12:10:06

OPERATION TIME : 12:11:08 - 12:18:05 (6 Minutes)

WITHDRAWAL TIME :

INSERTION TIME :

PLACE :

ENDOSCOPE USED : medica SN 00000 [medica]

BRIEF HISTORY : FIT +ve

INDICATION : Fit Positive

ANESTHESIA : TIVA

MEDICATION : Dormicum 1 mg.
Fentanyl 50 mcg.

PRE-DIAGNOSTIC :

BOWEL PREPARATION : Fair

TECHNIQUE : None

FINDINGS:

Anal canal:	Internal hemorrhoid
Rectum:	Normal
Sigmoid Colon:	Normal
Descending Colon:	Normal
Splenic flexure:	Normal
Transverse Colon:	Normal
Hepatic flexure:	Normal
Ascending Colon:	Normal
Appendiceal Orifice:	Normal
Cecum:	Normal
Terminal ileum:	Normal

POST-DIAGNOSTIC

I842 Internal hemorrhoids without complication

PROCEDURE

4523 Colonoscopy

COMPLICATION : None Complication

ESTIMATED BLOOD LOSS : N/A

BLOOD TRANSFUSION : N/A

PLAN : F/U Colonoscopy next 5 yr



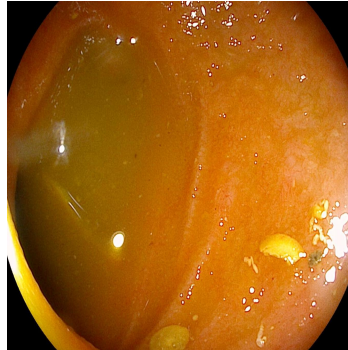

[1]Terminal ileum



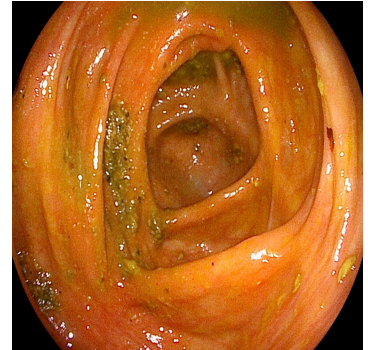

[2]Ascending Colon



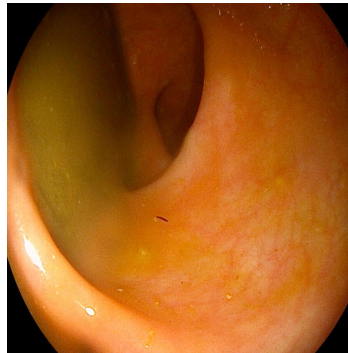

[3]Rectum



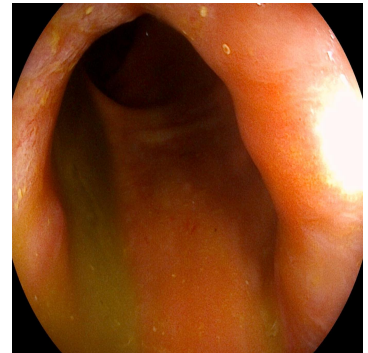

[4]Anal canal

Signature

นพ.จิรัฏฐ์ โชติธรรณันต์

Reported by EndoCAPTURE