



โรงพยาบาลสมเด็จพระยุพราชนครไทย

เลขที่ 111 หมู่ 7 ถนนอุดรดำริห์ ตำบลนครไทย อำเภอ นครไทย
จังหวัดพิษณุโลก รหัสไปรษณีย์ 65120

HN : 68001688

Name : นายสิทธิ ม่วงทิม

Gender : ชาย

Age : 68 ปี

Operation Date : 03-05-2568 (08:41:58)

โครงการคัดกรองมะเร็งลำไส้ (Colonoscopy Screening)

Screening Report (Colonoscopy)

ENDOSCOPIST

นพ.วิริยะ กัลปพฤกษ์

ASSISTANTS

N/A

ATTENDENT

PATIENT IN: 08:41:58

OPERATION TIME : 08:41:58 - 08:56:00 (14
Minutes)

WITHDRAWAL TIME : 08:46:13 - 08:56:00 (9
Minutes)

INSERTION TIME : 08:41:58 - 08:46:13 (4 Minutes
)

PLACE :

ENDOSCOPE USED : medica SN 00000 [medica]

BRIEF HISTORY :

INDICATION : CRC screening

ANESTHESIA : IV sedation

MEDICATION : Propofol 20 mg.

Dormicum 2 mg.

Fentanyl 50 mcg.

BOWEL PREPARATION : Good PEG

TECHNIQUE : None

FINDINGS:

Anal canal: Normal

Rectum: Normal

Sigmoid Colon: sessile polyp 4 mm was
cold snare polypectomy*2

Descending Colon: Normal

Splenic flexure: Normal

Transverse Colon: Normal

Hepatic flexure: Normal

Ascending Colon: sessile polyp 3 mm was
cold snare polypectomy*2

Appendiceal Orifice: Normal

Cecum: Normal

Terminal ileum: N/A

POST-DIAGNOSTIC

K635 Colonic polyp

PROCEDURE

4542 Polypectomy

COMPLICATION : None Complication

ESTIMATED BLOOD LOSS : N/A

BLOOD TRANSFUSION : N/A

PLAN : N/A



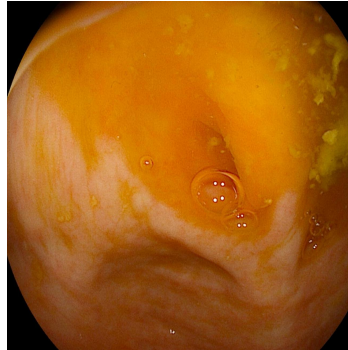

[1]



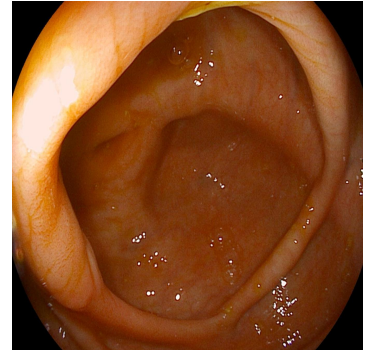

[2]



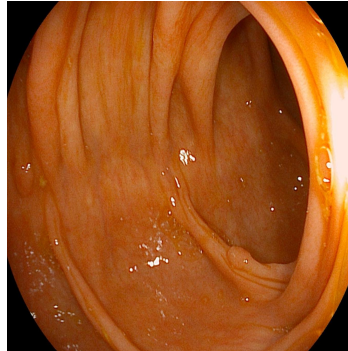

[3]



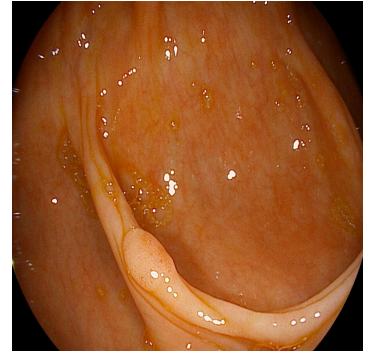

[4]



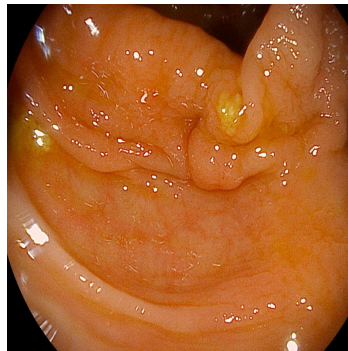

[5]



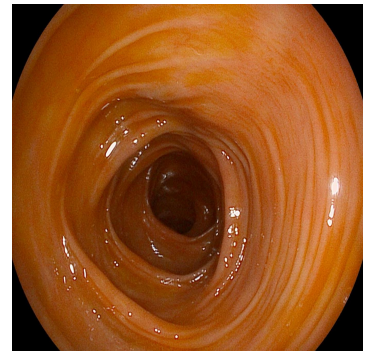

[6]



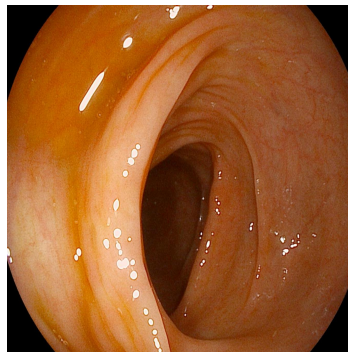

[7]



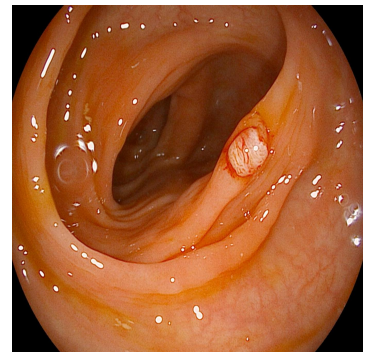

[8]

Signature

นพ.วิริยะ กัลปพฤกษ์

Reported by EndoCAPTURE



โรงพยาบาลสมเด็จพระยุพราชนครไทย

เลขที่ 111 หมู่ 7 ถนนอุดรดำริห์ ตำบลนครไทย อำเภอ นครไทย
จังหวัดพิษณุโลก รหัสไปรษณีย์ 65120

HN : 68001688

Name : นายสิทธิ ม่วงทิม

Gender : ชาย

Age : 68 ปี

Operation Date : 03-05-2568 (08:41:58)

โครงการคัดกรองมะเร็งลำไส้ (Colonoscopy Screening)
Screening Report (Colonoscopy)



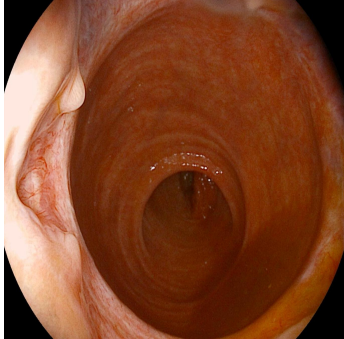

[9]



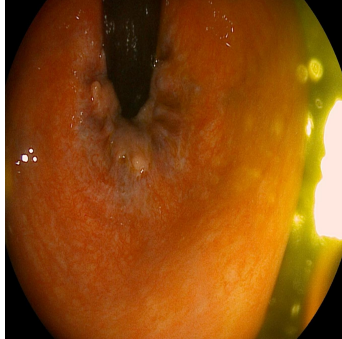

[10]

Signature

พ.ว.วิริยะ กัลปพฤกษ์

Reported by EndoCAPTURE