



โรงพยาบาลสมเด็จพระยุพราชนครไทย

เลขที่ 111 หมู่ 7 ถนนอุดรดำริห์ ตำบลนครไทย อำเภอ นครไทย
จังหวัดพิษณุโลก รหัสไปรษณีย์ 65120

HN : 68001690

Name : นายปราโมทย์ จันทรพลา

Gender : ชาย

Age : 62 ปี

Operation Date : 03-05-2568 (13:25:50)

โครงการคัดกรองมะเร็งลำไส้ (Colonoscopy Screening)

Screening Report (Colonoscopy)

ENDOSCOPIST

นพ.จิรัฏฐ์ โชติชตอนันต์

ASSISTANTS

N/A

ATTENDENT

PATIENT IN: 13:16:32

OPERATION TIME : 13:25:50 - 13:32:57 (7 Minutes)

WITHDRAWAL TIME : 13:30:56 - 13:32:57 (2 Minutes)

INSERTION TIME : 13:25:50 - 13:30:56 (5 Minutes)

PLACE :

ENDOSCOPE USED : medica SN 00000 [medica]

BRIEF HISTORY : FIT+ve

INDICATION : Fit Positive

ANESTHESIA : IV sedation

MEDICATION : Fentanyl 50 mcg.

PRE-DIAGNOSTIC :

BOWEL PREPARATION : Good

TECHNIQUE : None

FINDINGS:

Anal canal: Normal

Rectum: Normal

Sigmoid Colon: Normal

Descending Colon: Normal

Splenic flexure: Normal

Transverse Colon: Diverticulum

Hepatic flexure: Normal

Ascending Colon: Normal

Appendiceal Orifice: Normal

Cecum: Normal

Terminal ileum: Normal

POST-DIAGNOSTIC

K573 Diverticulitis/Diverticulosis/Diverticulum

PROCEDURE

4523 Colonoscopy

COMPLICATION : None Complication

ESTIMATED BLOOD LOSS : N/A

BLOOD TRANSFUSION : N/A

PLAN : Repeat colonoscopy next 10 yr



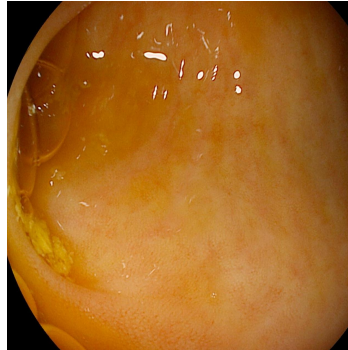

[1]Terminal ileum



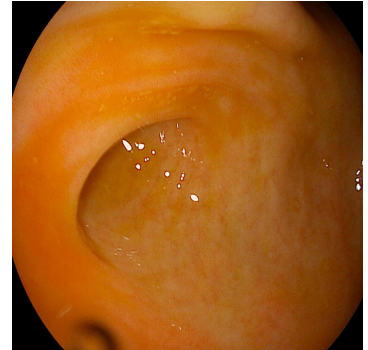

[2]Appendiceal Orifice



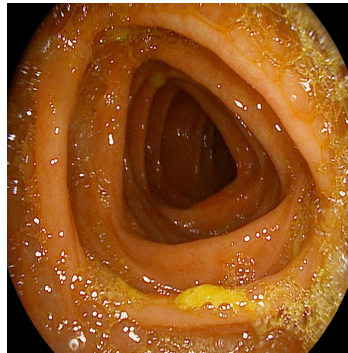

[3]Transverse Colon



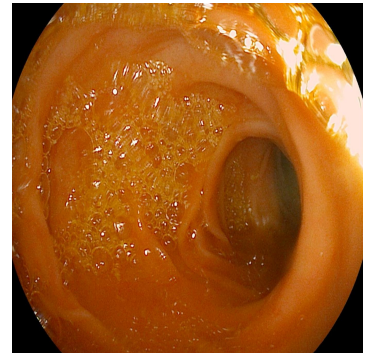

[4]Sigmoid Colon

Signature _____ นพ.จิรัฏฐ์ โชติชตอนันต์

Reported by EndoCAPTURE