



โรงพยาบาลเฉลิมพระเกียรติสมเด็จพระเจ้า 100 ปี เมืองยาง
222 ตำบล เมืองยาง อำเภอ เมืองยาง นครราชสีมา 30270

HN : 000000986

Name : นางสาวเทียน พาสุก

Gender : หญิง

Operation Date : 30-05-2568 (10:21:37)

โครงการคัดกรองมะเร็งลำไส้ (Colonoscopy Screening) Screening Report (Colonoscopy)

ENDOSCOPIST

นพ.ณัฐพงษ์ ศิริสุนเนิน

ASSISTANTS

N/A

ATTENDENT

PATIENT IN: 10:21:37

OPERATION TIME : 10:21:37 - 10:32:22 (10 Minutes)

WITHDRAWAL TIME :

INSERTION TIME :

PLACE : Station02

ENDOSCOPE USED : medica SN 00000 [medica]

BRIEF HISTORY :

INDICATION : Fit Positive

Bowel Habit Change

ANESTHESIA : N/A

MEDICATION : N/A

BOWEL PREPARATION : Excellent

TECHNIQUE : None

FINDINGS:

Anal canal:	Multiple hemorrhoid
Rectum:	normal
Sigmoid Colon:	normal
Descending Colon:	normal
Splenic flexure:	normal
Transverse Colon:	normal
Hepatic flexure:	normal
Ascending Colon:	normal
Appendiceal Orifice:	normal
Cecum:	normal
Terminal ileum:	N/A

POST-DIAGNOSTIC

Multiple hemorrhoid

PROCEDURE

4523 Colonoscopy

COMPLICATION : None Complication

ESTIMATED BLOOD LOSS : N/A

BLOOD TRANSFUSION : N/A

PLAN : N/A



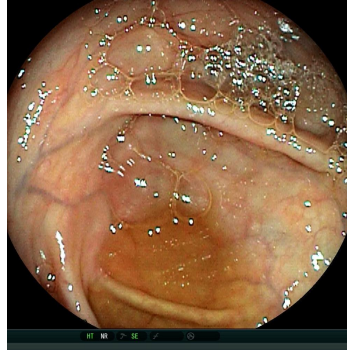

[1]



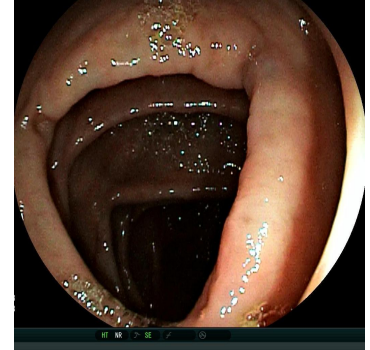

[2]



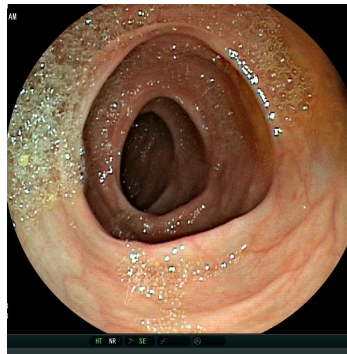

[3]



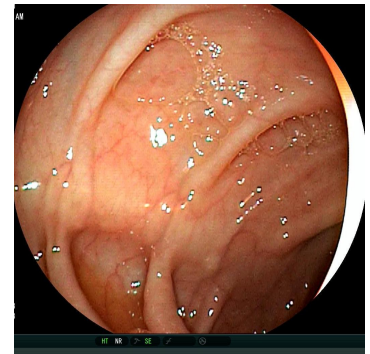

[4]



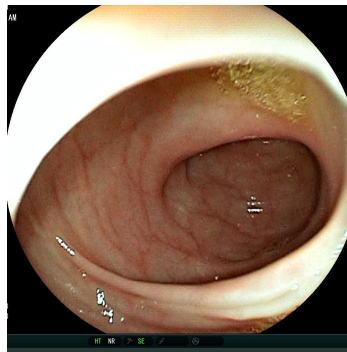

[5]



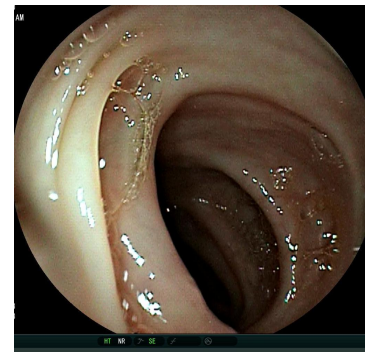

[6]



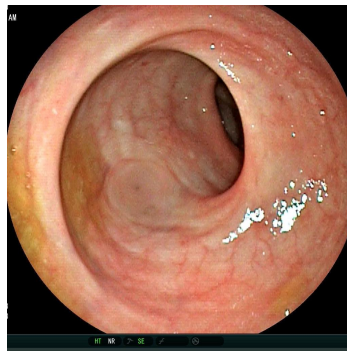

[7]



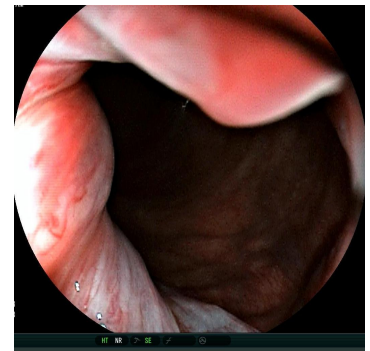

[8]

Signature

นพ.ณัฐพงษ์ ศิริสุนเนิน

Reported by EndoCAPTURE