



โรงพยาบาลเฉลิมพระเกียรติสมเด็จพระเจ้า 100 ปี เมืองยาง  
222 ตำบล เมืองยาง อำเภอ เมืองยาง นครราชสีมา 30270

HN : 000004162

Name : นายบุญคลี ว่าความดี

Gender : ชาย

Operation Date : 30-05-2568 (11:24:55)

## โครงการคัดกรองมะเร็งลำไส้ (Colonoscopy Screening) Screening Report (Colonoscopy)

### ENDOSCOPIST

นพ.ณัฐพงษ์ ศิริสูงเนิน

### ASSISTANTS

N/A

### ATTENDENT

PATIENT IN: 11:24:55

OPERATION TIME : 11:24:55 - 11:36:26 ( 11  
Minutes )

WITHDRAWAL TIME :

INSERTION TIME :

PLACE : Station02

ENDOSCOPE USED : medica SN 00000 [medica]

BRIEF HISTORY :

INDICATION : Constipation

Fit Positive

ANESTHESIA : IV sedation

MEDICATION : N/A

BOWEL PREPARATION : Excellent

TECHNIQUE : None

FINDINGS:

|                      |                                       |
|----------------------|---------------------------------------|
| Anal canal:          | Normal                                |
| Rectum:              | Normal                                |
| Sigmoid Colon:       | Normal                                |
| Descending Colon:    | Normal                                |
| Splenic flexure:     | Normal                                |
| Transverse Colon:    | Pedunculate polyp 80 cm<br>x1 from AV |
| Hepatic flexure:     | Normal                                |
| Ascending Colon:     | Normal                                |
| Appendiceal Orifice: | Normal                                |
| Cecum:               | Normal                                |
| Terminal ileum:      | N/A                                   |

POST-DIAGNOSTIC

K635 Colonic polyp

PROCEDURE

4542 Polypectomy

COMPLICATION : None Complication

ESTIMATED BLOOD LOSS : N/A

BLOOD TRANSFUSION : N/A

PLAN : N/A



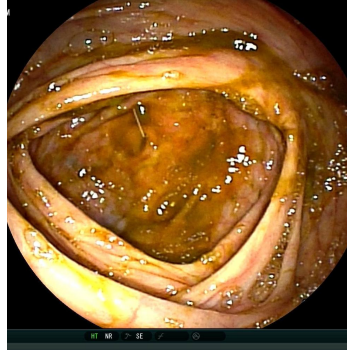

[1]



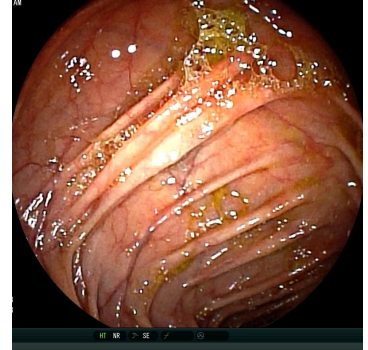

[2]



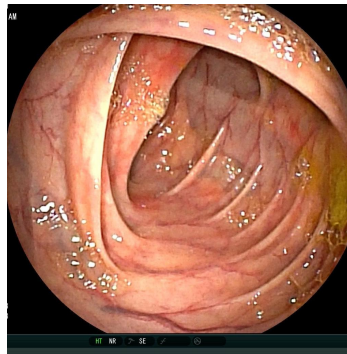

[3]



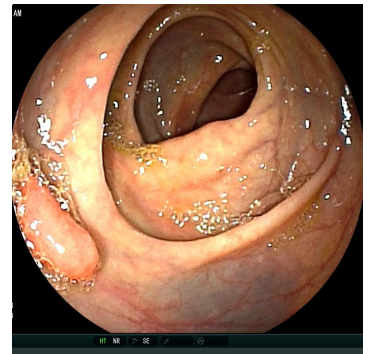

[4]



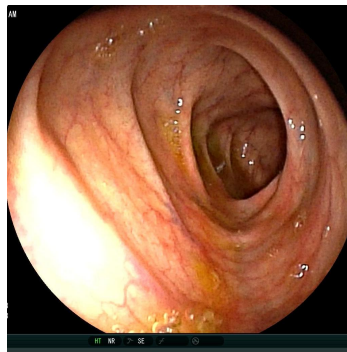

[5]



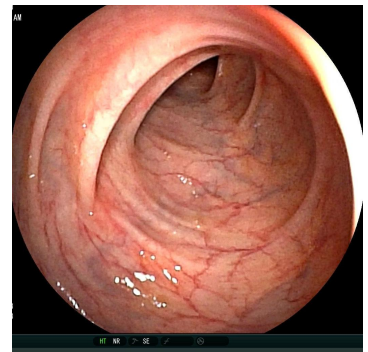

[6]



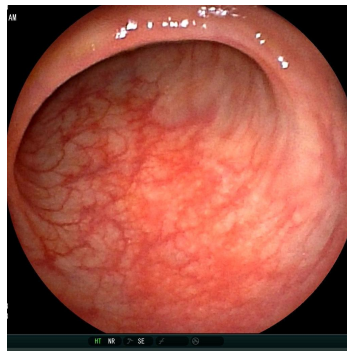

[7]



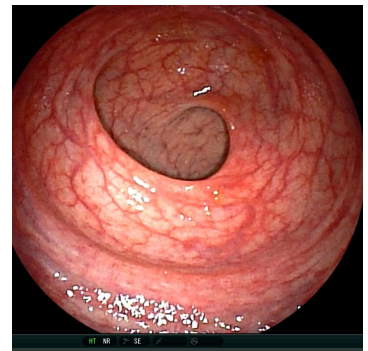

[8]

Signature \_\_\_\_\_ นพ.ณัฐพงษ์ ศิริสูงเนิน

Reported by EndoCAPTURE