



โรงพยาบาลวชิรรมารมี

HN : 0025180

AN :

1 หมู่ที่ 13 ตำบล บ้านนา อำเภอลำลูกกา จังหวัดปทุมธานี
พ.จ.ร. 66140

Name : นายประเสริฐ โมกขมณี

Gender: Male

Age : 01-01-1960 (65 ปี)

Location :

โครงการคัดกรองมะเร็งลำไส้

Operation Date : 27-03-2568 13:30:37

(Colonoscopy Screening)

Treatment Coverage :

Screening Report (Colonoscopy)

ENDOSCOPIST

ASSISTANTS

ATTENDENT

นพ.ธิตินันท์ เพชรภักดิ์

N/A

PATIENT IN: 13:30:37

OPERATION TIME : 13:30:37 - 14:22:24 (51 Minutes)

WITHDRAWAL TIME : - 14:22:24 (862 Minutes)

INSERTION TIME : 13:30:37 - 00000000 (810 Minutes)

PLACE :

ENDOSCOPE USED : medica SN 00000 [medica]

BRIEF HISTORY :

INDICATION : CRC screening

ANESTHESIA : IV sedation

MEDICATION : Propofol 160 mg.

Dormicum 1 mg.

Fentanyl 50 mcg.

BOWEL PREPARATION : Good

TECHNIQUE : None

FINDINGS:

Anal canal:

Normal

Rectum:

Normal

Sigmoid Colon:

sessile polyp 0.2 cm (30 cm from AV) s/p hot snare polypectomy with hemoclip x 1

Descending Colon:

Normal

Splenic flexure:

Normal

Transverse Colon:

sessile polyp 0.2 cm (70 cm from AV) s/p EMR + polypectomy, pedunculated polyp 0.4 cm (70 cm from AV) s/p polypectomy

Hepatic flexure:

Normal

Ascending Colon:

Normal

Appendiceal Orifice:

Normal

Cecum:

Normal

Terminal ileum:

Normal

POST-DIAGNOSTIC

K635 Colonic polyp

PROCEDURE

4523 Colonoscopy

4542 Polypectomy

4836 EMR

Hemoclip 1 pcs.

SPECIMEN : transverse colon, sigmoid colon 2 Bottle

COMPLICATION : None Complication

ESTIMATED BLOOD LOSS : N/A

BLOOD TRANSFUSION : N/A

PLAN : N/A



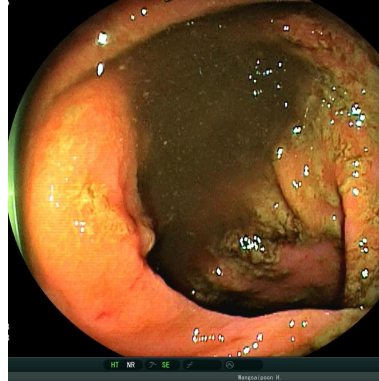

[1]Cecum



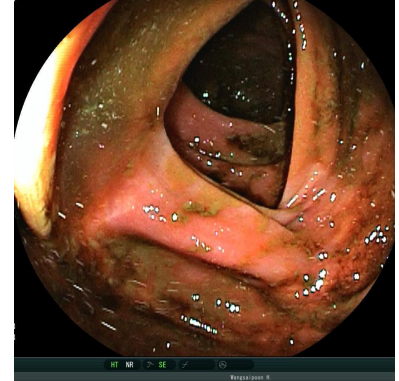

[2]Ascending Colon



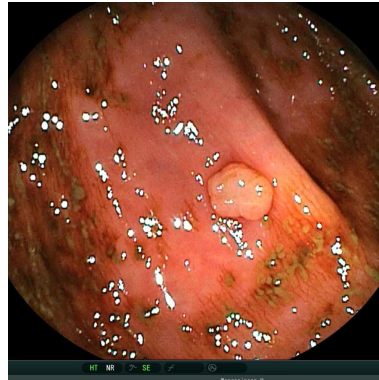

[3]Transverse Colon



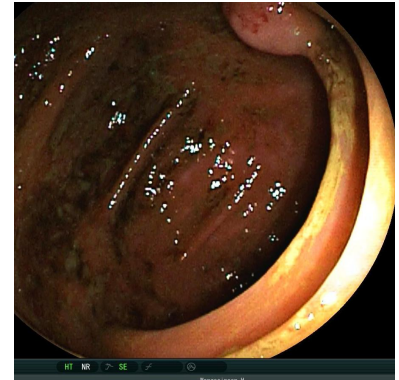

[4]Transverse Colon



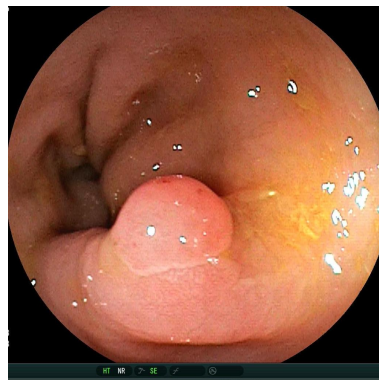

[5]Sigmoid Colon



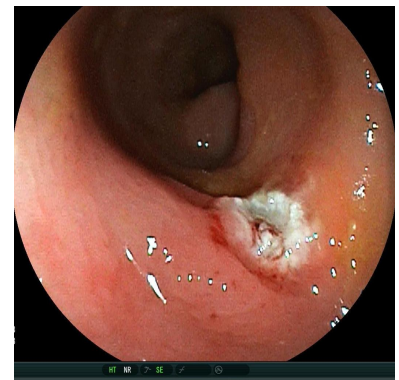

[6]Sigmoid Colon s/p polypectomy



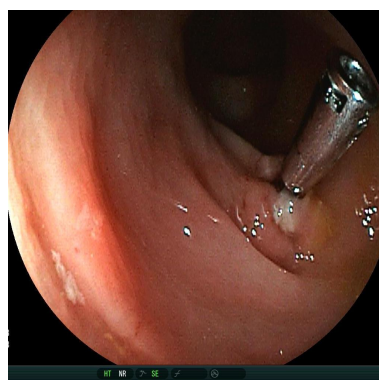

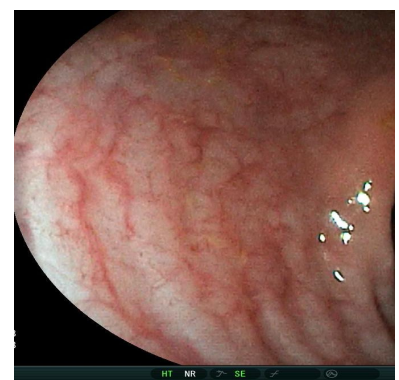

Signature

นพ.ธิตินันท์ เพชรภักดิ์

นพ.ธิตินันท์ เพชรภักดิ์

um
Reported by EndoCAPTURE



โรงพยาบาลวชิรสารี

HN : 0025180

AN :

1 หมู่ที่ 13 ตำบล บ้านนา อำเภอสรรคบุรี
พิจิตร 66140

Name : นายประเสริฐ โมกมัน

Gender: Male

Age : 01-01-1960 (65 ปี)

Location :

โครงการคัดกรองมะเร็งลำไส้

Operation Date : 27-03-2568 13:30:37

(Colonoscopy Screening)

Treatment Coverage :

Screening Report (Colonoscopy)



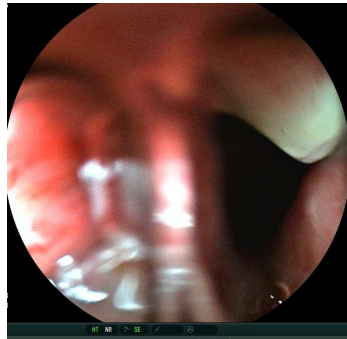

[9] Anal canal

Signature

รศ.ดร. นพ. ธีรวัฒน์ เพชรดี

นพ.ธีรวัฒน์ เพชรดี

Reported by EndoCAPTURE