



โรงพยาบาลมະเร็งชลบุรี
หมู่ที่ 2 300 ตำบล เสน็ด
อำเภอเมืองชลบุรี ชลบุรี 20000

HN : 1607-50

Name : นางสาวพิจญากา พิชะยะ

Age : 01-01-1968 (57 ปี)

Operation Date : 04-04-2568 08:05:15

Treatment Coverage :

AN :

Gender: Female

Location :

โครงการคัดกรองมะเร็งลำไส้

(Colonoscopy Screening)

Screening Report (Colonoscopy)

ENDOSCOPIST

พญ.ธิดารัตน์ สุขสีดา

ASSISTANTS

N/A

ATTENDENT

PATIENT IN: 08:05:15

OPERATION TIME : 08:05:15 - 08:28:00 (22 Minutes)

WITHDRAWAL TIME :

INSERTION TIME :

PLACE :

ENDOSCOPE USED : medica SN 00000 [medica]

BRIEF HISTORY :

INDICATION : CRC screening

ANESTHESIA : IV sedation

MEDICATION : N/A

PRE-DIAGNOSTIC : None Pre-Diagnosis

BOWEL PREPARATION : Good

TECHNIQUE : None

FINDINGS:

Anal canal:

Normal

Rectum:

Normal

Sigmoid Colon:

Normal

Descending Colon:

Normal

Splenic flexure:

Normal

Transverse Colon:

Normal

Hepatic flexure:

Normal

Ascending Colon:

Normal

Appendiceal Orifice:

Normal

Cecum:

Normal

Terminal ileum:

Normal

POST-DIAGNOSTIC

PROCEDURE

4523 Colonoscopy

COMPLICATION : None Complication

ESTIMATED BLOOD LOSS : N/A

BLOOD TRANSFUSION : N/A

PLAN : N/A



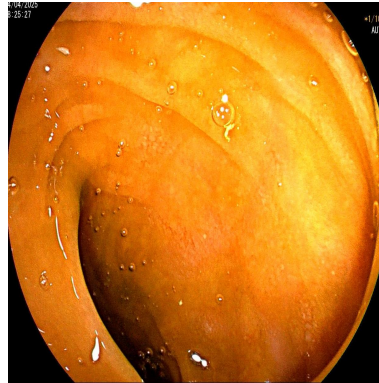

[1]



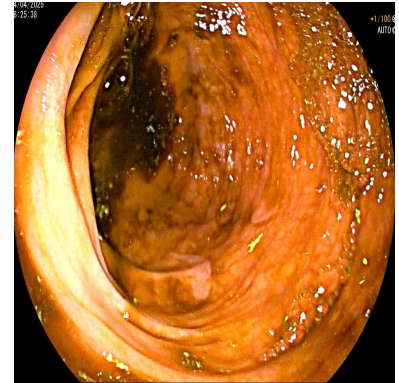

[2]



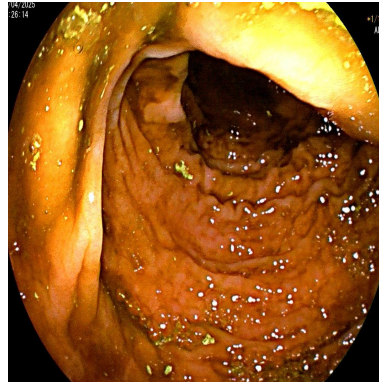

[3]



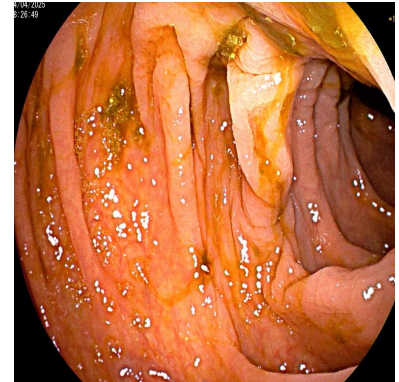

[4]



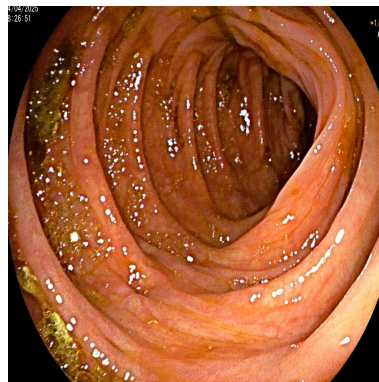

[5]



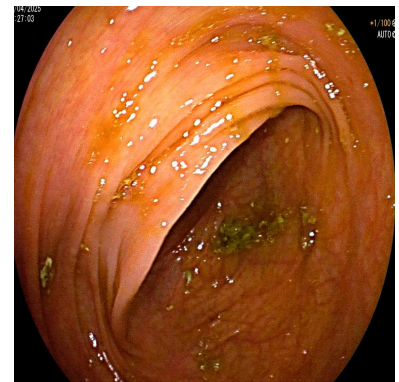

[6]



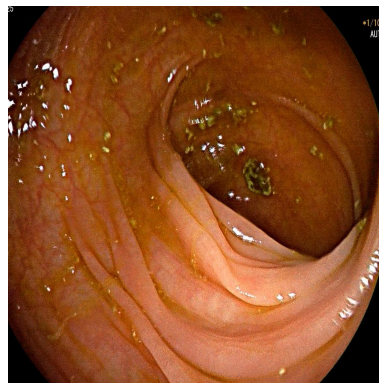

[7]



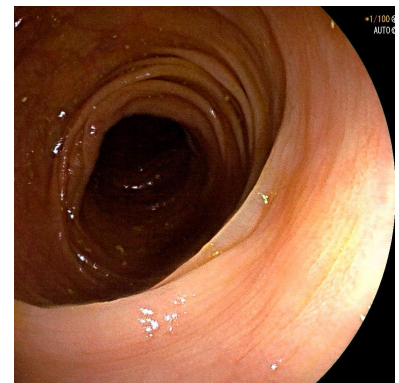

[8]

Signature _____ พญ.ธิดารัตน์ สุขสีดา

Reported by EndoCAPTURE



โรงพยาบาลมະเร็งชลบุรี
หมู่ที่ 2 300 ตำบล เสน็ด
อำเภอเมืองชลบุรี ชลบุรี 20000

โครงการคัดกรองมะเร็งลำไส้
(Colonoscopy Screening)
Screening Report (Colonoscopy)

HN : 1607-50

Name : นางสาวพิชญาภา พิชะยะ

Age : 01-01-1968 (57 ปี)

Operation Date : 04-04-2568 08:05:15

Treatment Coverage :

AN :

Gender: Female

Location :



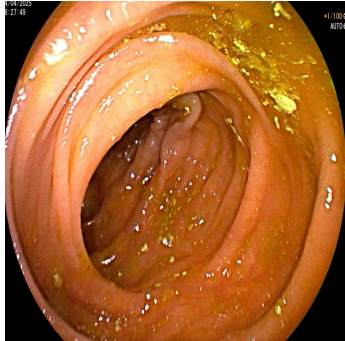

[9]



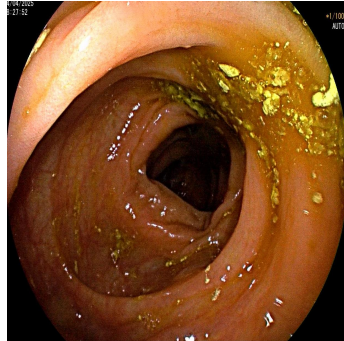

[10]



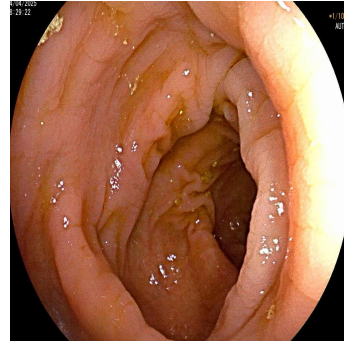

[11]



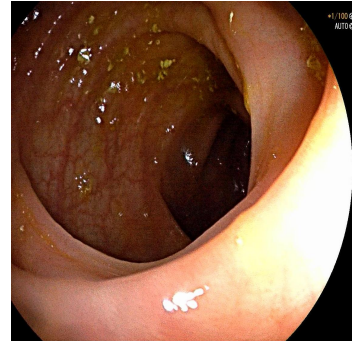

[12]



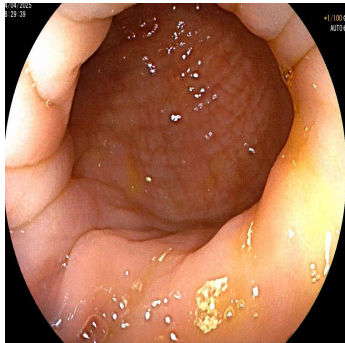

[13]



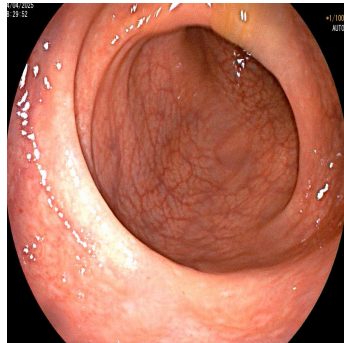

[14]

Signature _____ พญ.ธิดารัตน์ สุขสีดา

Reported by EndoCAPTURE