



โรงพยาบาลมะเร็งชลบุรี
หมู่ที่ 2 300 ตำบล เสมัด
อำเภอเมืองชลบุรี ชลบุรี 20000

HN : 1639-68

Name : นายสุรเชษฐ์ ทองจันทร์

Age : 01-01-1958 (67 ปี)

Operation Date : 03-04-2568 13:09:54

Treatment Coverage :

AN :

Gender: Male

Location :

โครงการคัดกรองมะเร็งลำไส้

(Colonoscopy Screening)

Screening Report (Colonoscopy)

ENDOSCOPIST

พว.ชัยยุทธ สิงห์นิยม

ASSISTANTS

N/A

ATTENDENT

PATIENT IN: 13:09:54

OPERATION TIME : 13:09:54 - 13:33:20 (23 Minutes)

WITHDRAWAL TIME :

INSERTION TIME :

PLACE :

ENDOSCOPE USED : medica SN 00000 [medica]

BRIEF HISTORY : CRC screening

INDICATION : CRC screening

ANESTHESIA : IV sedation

MEDICATION : N/A

PRE-DIAGNOSTIC : CRC screening

BOWEL PREPARATION : Excellent

TECHNIQUE : None

FINDINGS:

Anal canal:

Normal

Rectum:

Sessile polyp 1 cm at lower rectum -- s/p polypectomy with hemoclip

Sigmoid Colon:

Normal

Descending Colon:

Sessile polyp 1 cm at descending colon -- s/p polypectomy with hemoclip

Splenic flexure:

Normal

Transverse Colon:

Normal

Hepatic flexure:

Normal

Ascending Colon:

Normal

Appendiceal Orifice:

Normal

Cecum:

Normal

Terminal ileum:

Normal

POST-DIAGNOSTIC

Sessile polyp at descending colon and lower rectum

PROCEDURE

4523 Colonoscopy

4542 Polypectomy

Hemoclip 2 pcs.

SPECIMEN : sessile polyp 1 cm at descending colon and lower rectum Bottle

COMPLICATION : No Immediate Complication

ESTIMATED BLOOD LOSS : - ml.

BLOOD TRANSFUSION : - ml.

PLAN : N/A



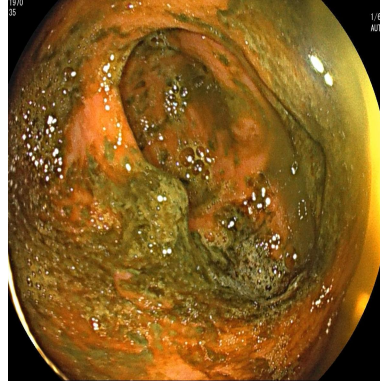

[1]Cecum



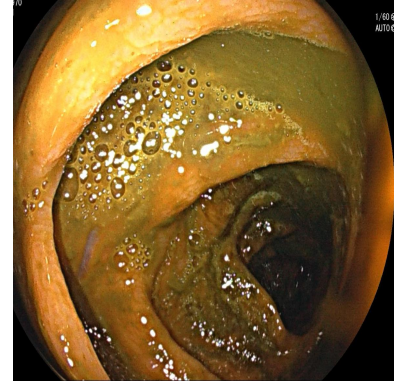

[2]Ascending Colon



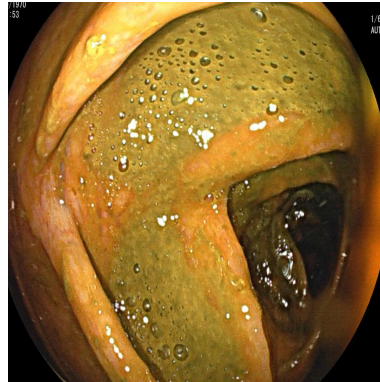

[3]Hepatic flexure



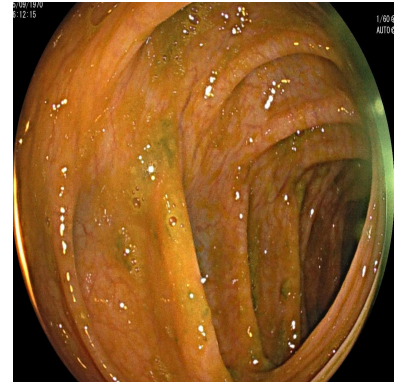

[4]Transverse Colon



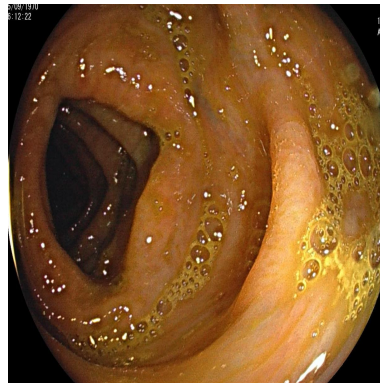

[5]Splenic flexure



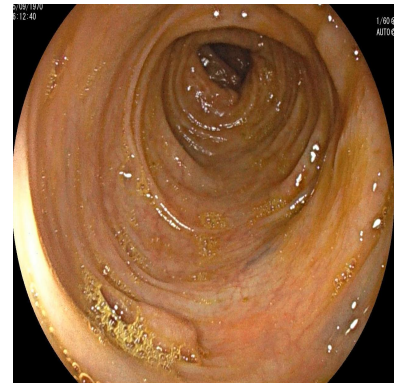

[6]Descending Colon
Sessile polyp 1 cm at descending colon



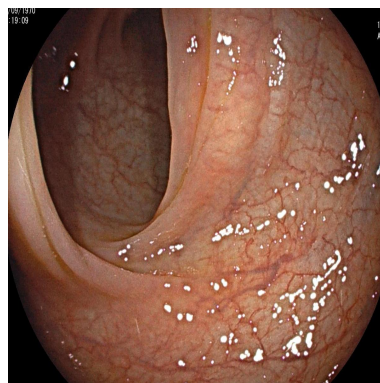

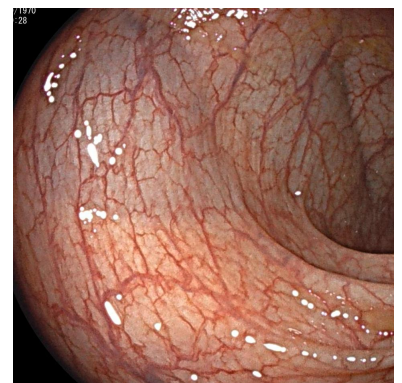

Signature _____ พว.ชัยยุทธ สิงห์นิยม

um
Reported by EndoCAPTURE



โรงพยาบาลมะเร็งชลบุรี
หมู่ที่ 2 300 ตำบล เสม็ด
อำเภอเมืองชลบุรี ชลบุรี 20000

HN : 1639-68

Name : นายสุรเชษฐ์ ทองจันทร์

Age : 01-01-1958 (67 ปี)

Operation Date : 03-04-2568 13:09:54

Treatment Coverage :

AN :

Gender: Male

Location :

โครงการคัดกรองมะเร็งลำไส้

(Colonoscopy Screening)

Screening Report (Colonoscopy)



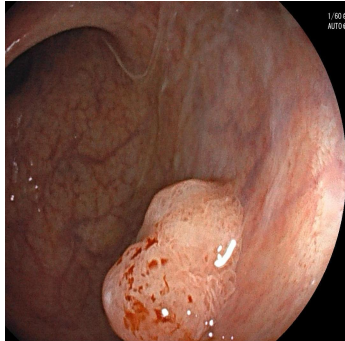

[9] Rectum

Sessile polyp 1 cm at lower
rectum

Signature _____ นว.ชัยยุทธ สิงห์นิม

Reported by EndoCAPTURE