



โรงพยาบาลมะเร็งชลบุรี
หมู่ที่ 2 300 ตำบล เสม็ด
อำเภอเมืองชลบุรี ชลบุรี 20000

HN : 1939-68

Name : นายโสภณ นุชพงษ์

Age : 01-01-1970 (55 ปี)

Operation Date : 03-04-2568 10:02:27

Treatment Coverage :

AN :

Gender: Male

Location :

โครงการคัดกรองมะเร็งลำไส้

(Colonoscopy Screening)

Screening Report (Colonoscopy)

ENDOSCOPIST

ASSISTANTS

นพ.พงศ์พัฒน์ อมรวัฒน์พงษ์ N/A

ATTENDENT

นพ.พงศ์พัฒน์ อมรวัฒน์พงษ์

PATIENT IN: 10:02:27

OPERATION TIME : 10:02:27 - 10:47:36 (45 Minutes)

WITHDRAWAL TIME :

INSERTION TIME :

PLACE :

ENDOSCOPE USED : medica SN 00000 [medica]

BRIEF HISTORY : FIT +

INDICATION : CRC screening

ANESTHESIA : N/A

MEDICATION : N/A

PRE-DIAGNOSTIC : bowel habit change

BOWEL PREPARATION : Poor

TECHNIQUE : None

FINDINGS:

Anal canal:

normal

Rectum:

rectal polyp at 5 cm
hot polypectomy

Sigmoid Colon:

pedunculated polyp
about 1 cm NICE III,
snare hot polypectomy

Descending Colon:

N/A

Splenic flexure:

N/A

Transverse Colon:

N/A

Hepatic flexure:

N/A

Ascending Colon:

N/A

Appendiceal Orifice:

N/A

Cecum:

N/A

Terminal ileum:

N/A

POST-DIAGNOSTIC

K635 Colonic polyp

PROCEDURE

4542 Polypectomy

4523 Colonoscopy

COMPLICATION : None Complication

ESTIMATED BLOOD LOSS : N/A

BLOOD TRANSFUSION : N/A

PLAN : N/A



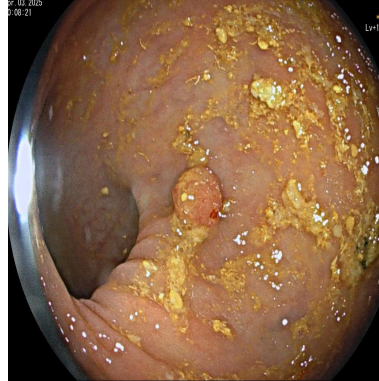

[1]



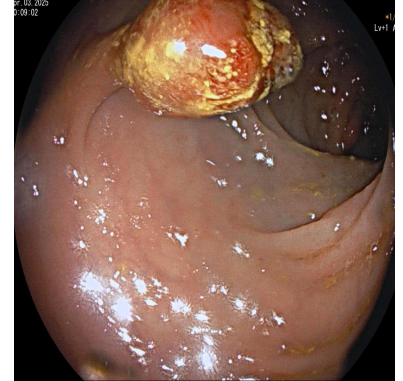

[2]



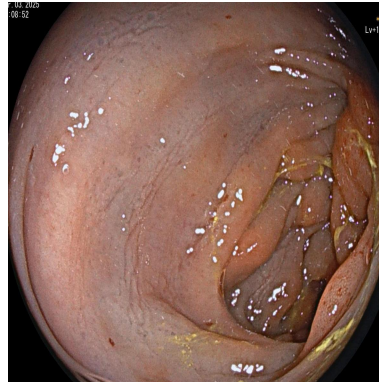

[3]



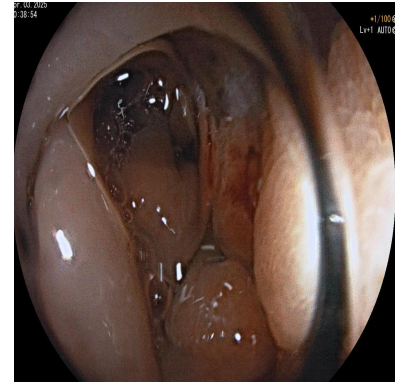

[4]

Signature _____ นพ.พงศ์พัฒน์ อมรวัฒน์พงษ์

Reported by EndoCAPTURE