



โรงพยาบาลมະเร็งชลบุรี
หมู่ที่ 2 300 ตำบล เสนีถ
อำเภอเมืองชลบุรี ชลบุรี 20000

HN : 2074-68

Name : นางสาวนันพร กลิ่นบุบผา

Age : 01-01-1992 (33 ปี)

Operation Date : 04-04-2568 12:44:31

Treatment Coverage :

AN :

Gender: Female

Location :

โครงการคัดกรองมะเร็งลำไส้

(Colonoscopy Screening)

Screening Report (Colonoscopy)

ENDOSCOPIST

นพ.ณัฐชนน ชาติธนวัฒน์

ASSISTANTS

N/A

ATTENDENT

PATIENT IN: 12:44:31

OPERATION TIME : 12:44:31 - 12:57:11 (12 Minutes)

WITHDRAWAL TIME :

INSERTION TIME :

PLACE :

ENDOSCOPE USED : medica SN 00000 [medica]

BRIEF HISTORY : surveillance colonoscopy

INDICATION : CRC screening

ANESTHESIA : IV sedation

MEDICATION : N/A

PRE-DIAGNOSTIC :

BOWEL PREPARATION : Fair

TECHNIQUE : None

FINDINGS:

Anal canal:	Normal
Rectum:	Normal
Sigmoid Colon:	Normal
Descending Colon:	Normal
Splenic flexure:	Normal
Transverse Colon:	Normal
Hepatic flexure:	Normal
Ascending Colon:	Normal
Appendiceal Orifice:	Normal
Cecum:	Normal
Terminal ileum:	Normal

POST-DIAGNOSTIC
PROCEDURE

4523 Colonoscopy

COMPLICATION : None Complication

ESTIMATED BLOOD LOSS : N/A

BLOOD TRANSFUSION : N/A

PLAN : N/A



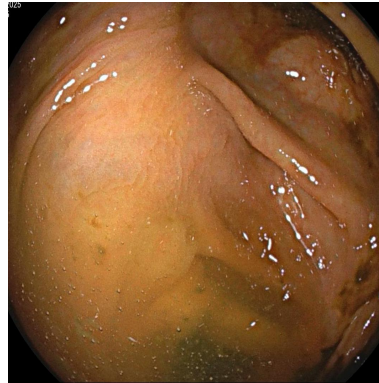

[1]Cecum



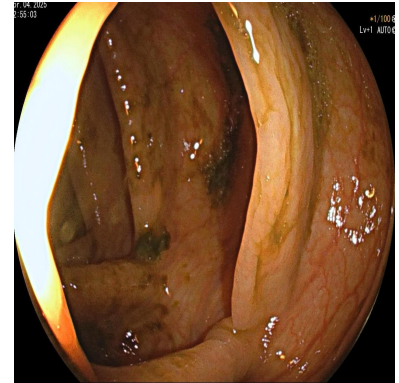

[2]Ascending Colon



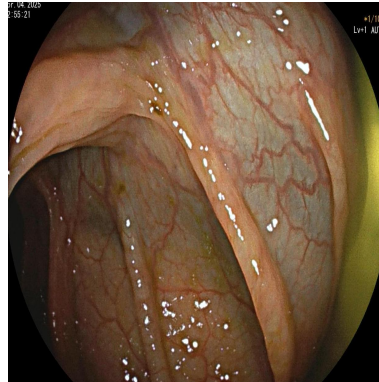

[3]Hepatic flexure



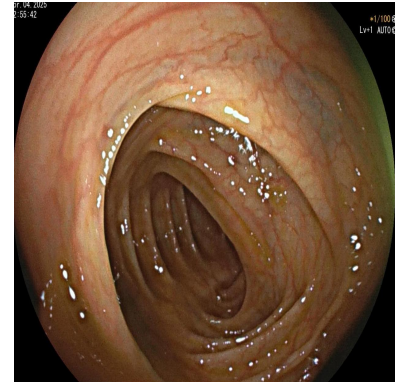

[4]Transverse Colon



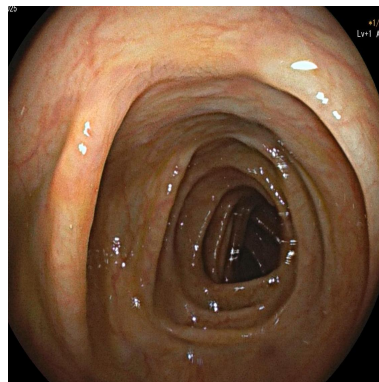

[5]Transverse Colon



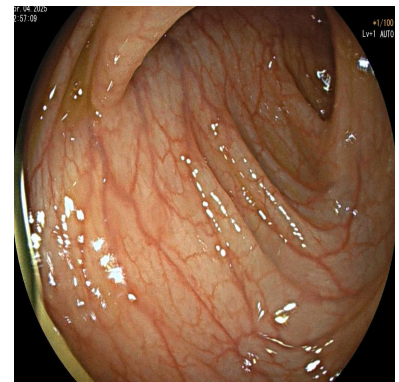

[6]Descending Colon



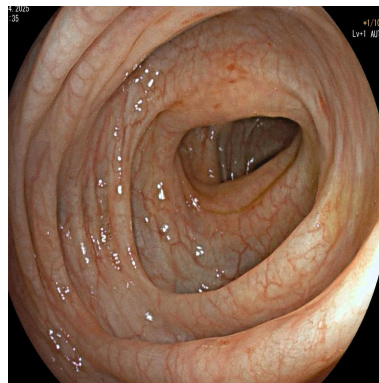

[7]Sigmoid Colon



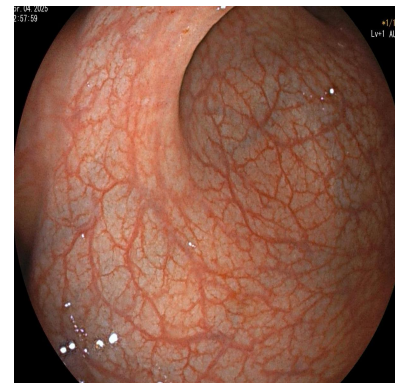

[8]Rectum

Signature _____ นพ.ณัฐชนน ชาติธนวัฒน์

Reported by EndoCAPTURE



โรงพยาบาลมະเร็งชลบุรี
หมู่ที่ 2 300 ตำบล เสนีต
อำเภอเมืองชลบุรี ชลบุรี 20000

HN : 2074-68

AN :

Name : นางสาวนันทพร กลิ่นบุบผา

Gender: Female

Age : 01-01-1992 (33 ปี)

Location :

Operation Date : 04-04-2568 12:44:31

Treatment Coverage :

โครงการคัดกรองมะเร็งลำไส้

(Colonoscopy Screening)

Screening Report (Colonoscopy)



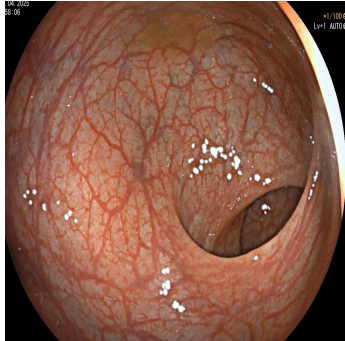

[9] Rectum

Signature_____ นพ.ณัฐชนน ชาติธีรวัฒน์

Reported by EndoCAPTURE