



โรงพยาบาลมะเร็ิงชลบุรี
หมู่ที่ 2 300 ตำบล เสน็ด
อำเภอเมืองชลบุรี ชลบุรี 20000

HN : 2152-68

Name : นางพิชญ์สินี เสรีโรนกุล

Age : 01-01-1984 (41 ปี)

Operation Date : 04-04-2568 13:02:24

Treatment Coverage :

AN :

Gender: Female

Location :

โครงการคัดกรองมะเร็ิงลำไส้

(Colonoscopy Screening)

Screening Report (Colonoscopy)

ENDOSCOPIST

ASSISTANTS

ATTENDENT

พญ.กนกวรรณ เจริญงามวงศ์วาน N/A

PATIENT IN: 13:02:24

OPERATION TIME : 13:02:24 - 13:15:06 (12 Minutes)

WITHDRAWAL TIME :

INSERTION TIME :

PLACE :

ENDOSCOPE USED : medica SN 00000 [medica]

BRIEF HISTORY : FIT +

INDICATION : CRC screening

ANESTHESIA : N/A

MEDICATION : N/A

PRE-DIAGNOSTIC :

BOWEL PREPARATION : Good

TECHNIQUE : None

FINDINGS:

Anal canal:	internal haemorrhoid
Rectum:	Normal
Sigmoid Colon:	Normal
Descending Colon:	Normal
Splenic flexure:	Normal
Transverse Colon:	Normal
Hepatic flexure:	Normal
Ascending Colon:	Normal
Appendiceal Orifice:	Normal
Cecum:	Normal
Terminal ileum:	Normal

POST-DIAGNOSTIC

Normal Colonoscopy

PROCEDURE

4523 Colonoscopy

COMPLICATION : None Complication

ESTIMATED BLOOD LOSS : N/A

BLOOD TRANSFUSION : N/A

PLAN : N/A



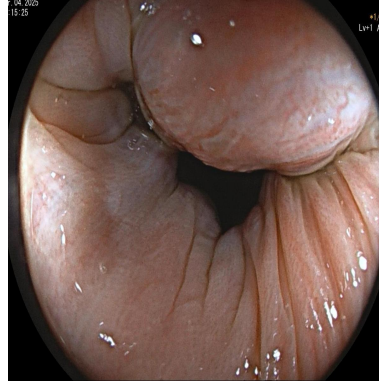

[1]Anal canal



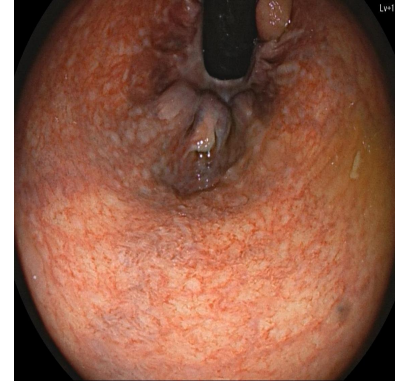

[2]Anal canal



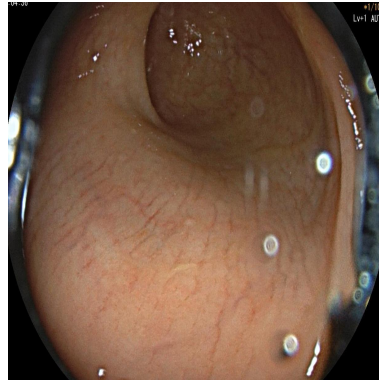

[3]Rectum



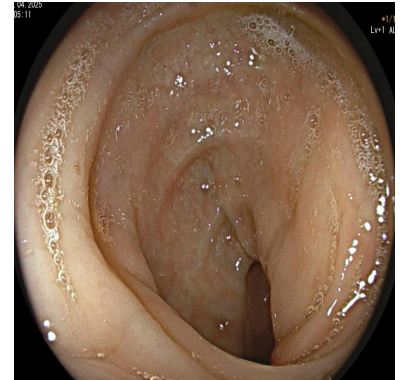

[4]Sigmoid Colon



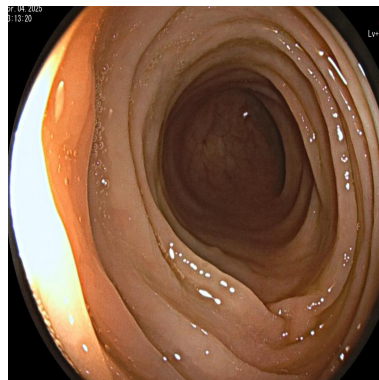

[5]Sigmoid Colon



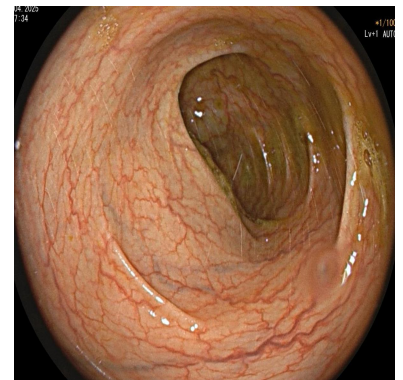

[6]Descending Colon



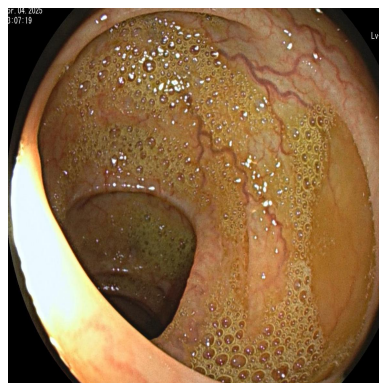

[7]Transverse Colon



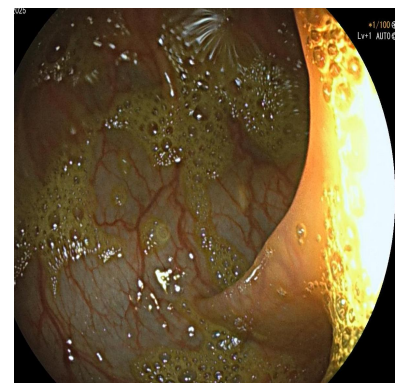

[8]Hepatic flexure

Signature _____ พญ.กนกวรรณ เจริญงามวงศ์วาน

Reported by EndoCAPTURE



โรงพยาบาลมะเร็ิงชลบุรี
หมู่ที่ 2 300 ตำบล เสน็ด
อำเภอเมืองชลบุรี ชลบุรี 20000

HN : 2152-68

Name : นางพิชญ์สินี เสรีโรจนกุล

Age : 01-01-1984 (41 ปี)

Operation Date : 04-04-2568 13:02:24

Treatment Coverage :

AN :

Gender: Female

Location :

โครงการคัดกรองมะเร็ิงลำไส้

(Colonoscopy Screening)

Screening Report (Colonoscopy)



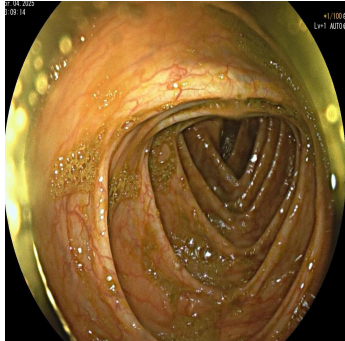

[9] Ascending Colon



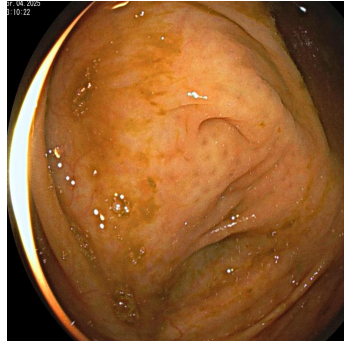

[10] Appendiceal Orifice
cecum



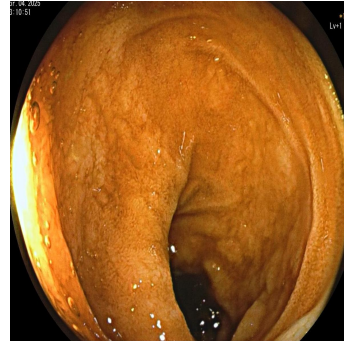

[11] Terminal ileum

Signature _____ พญ.กนกวรรณ เจริญงามวงศ์วาน

Reported by EndoCAPTURE