



โรงพยาบาลมหาราชนครเชียงใหม่
หมู่ที่ 2 300 ตำบล เสนีย์
อำเภอเมืองชลบุรี ชลบุรี 20000

HN : 2191-68

Name : นางอ้อย แหนขุนทด

Age : 01-01-1973 (52 ปี)

Operation Date : 04-04-2568 09:55:53

Treatment Coverage :

AN :

Gender: Female

Location :

โครงการคัดกรองมะเร็งลำไส้

(Colonoscopy Screening)

Screening Report (Colonoscopy)

ENDOSCOPIST

นพ.ชัยยุทธ สิงห์นิยม

ASSISTANTS

N/A

ATTENDENT

PATIENT IN: 09:55:53

OPERATION TIME : 09:55:53 - 10:09:05 (13 Minutes)

WITHDRAWAL TIME :

INSERTION TIME :

PLACE :

ENDOSCOPE USED : medica SN 00000 [medica]

BRIEF HISTORY : CRC screening

INDICATION : CRC screening

ANESTHESIA : IV sedation

MEDICATION : N/A

PRE-DIAGNOSTIC : CRC screening

BOWEL PREPARATION : Excellent

TECHNIQUE : Water Infusion

FINDINGS:

Anal canal:

Normal

Rectum:

pedunculated polyp size 1 cm at 15 cm from AV -- polypectomy with hemoclip

Sigmoid Colon:

Normal

Descending Colon:

Normal

Splenic flexure:

Normal

Transverse Colon:

Normal

Hepatic flexure:

Normal

Ascending Colon:

Normal

Appendiceal Orifice:

Normal

Cecum:

Normal

Terminal ileum:

Normal

POST-DIAGNOSTIC

polyp at upper rectum

K621 Rectal polyp

PROCEDURE

4523 Colonoscopy

4542 Polypectomy

45432 Hemoclip

4836 EMR

SPECIMEN : pedunculated polyp size 1 cm at 15 cm from AV Bottle

COMPLICATION : No Immediate Complication

ESTIMATED BLOOD LOSS : - ml.

BLOOD TRANSFUSION : - ml.

PLAN : N/A



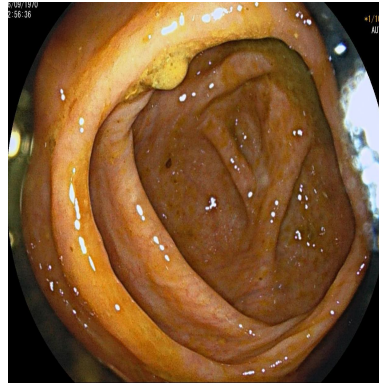

[1]Cecum



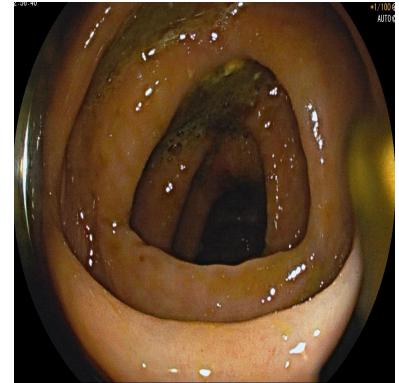

[2]Ascending Colon



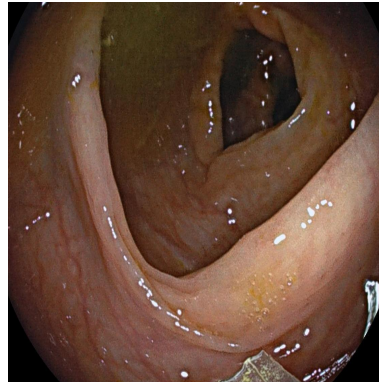

[3]Hepatic flexure



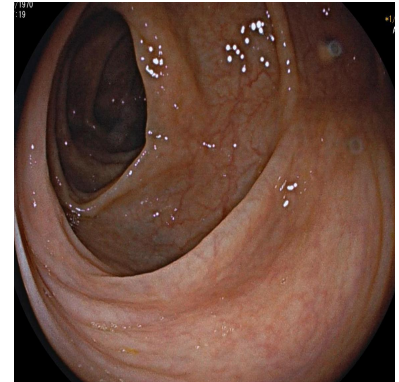

[4]Transverse Colon



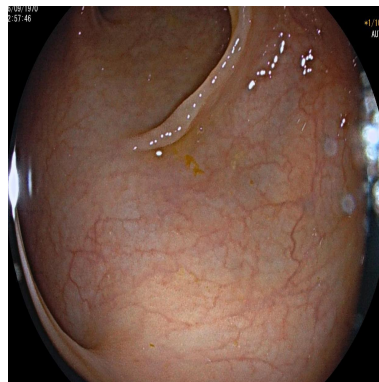

[5]Splenic flexure



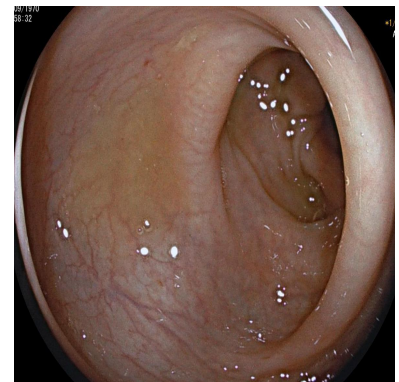

[6]Descending Colon



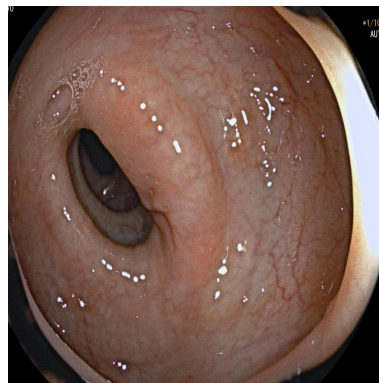

[7]Sigmoid Colon



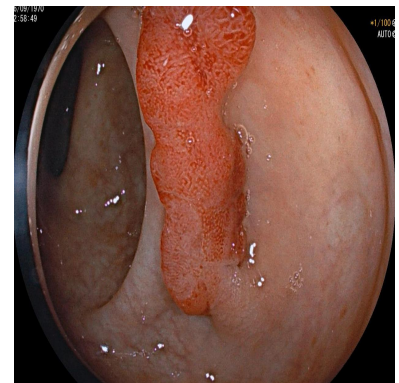

[8]Rectum

culated polyp size 1 cm at 15 cm
Reported by EndoCAPTURE

Signature _____ นพ.ชัยยุทธ สิงห์นิยม



โรงพยาบาลมะเร็งชลบุรี
หมู่ที่ 2 300 ตำบล เสนีต
อำเภอเมืองชลบุรี ชลบุรี 20000

HN : 2191-68

AN :

Name : นางอ้อย แหนขุนทด

Gender: Female

Age : 01-01-1973 (52 ปี)

Location :

Operation Date : 04-04-2568 09:55:53

Treatment Coverage :

โครงการคัดกรองมะเร็งลำไส้

(Colonoscopy Screening)

Screening Report (Colonoscopy)



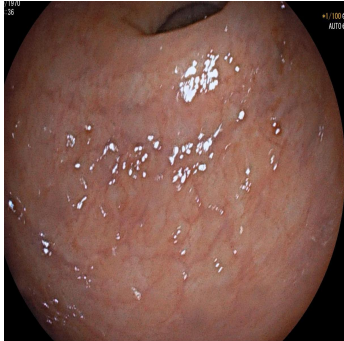

[9] Rectum

Signature_____ นพ.ชัยยุทธ สิงห์นิม

Reported by EndoCAPTURE