



โรงพยาบาลมหาราชนครเชียงใหม่
หมู่ที่ 2 300 ตำบล สเมิง
อำเภอเมืองชลบุรี ชลบุรี 20000

HN : 2250-68

Name : นายทวีโชค บุญยอ

Age : 01-01-1965 (60 ปี)

Operation Date : 04-04-2568 10:14:08

Treatment Coverage :

AN :

Gender: Male

Location :

โครงการคัดกรองมะเร็งลำไส้

(Colonoscopy Screening)

Screening Report (Colonoscopy)

ENDOSCOPIST

ASSISTANTS

ATTENDENT

นพ.พงศ์พัฒน์ อมรวัฒนพงษ์ N/A

PATIENT IN: 10:14:08

OPERATION TIME : 10:14:08 - 10:28:58 (14 Minutes)

WITHDRAWAL TIME :

INSERTION TIME :

PLACE :

ENDOSCOPE USED : medica SN 00000 [medica]

BRIEF HISTORY : FIT +

INDICATION : CRC screening

ANESTHESIA : N/A

MEDICATION : N/A

PRE-DIAGNOSTIC :

BOWEL PREPARATION : Good

TECHNIQUE : None

FINDINGS:

Anal canal:

Normal

Rectum:

Normal

Sigmoid Colon:

Normal

Descending Colon:

2*sessile polyp at 60-70 cm from AV, snare hot polypectomy

Splenic flexure:

Normal

Transverse Colon:

Normal

Hepatic flexure:

Normal

Ascending Colon:

Normal

Appendiceal Orifice:

Normal

Cecum:

Normal

Terminal ileum:

Normal

POST-DIAGNOSTIC

K635 Colonic polyp

PROCEDURE

4523 Colonoscopy

4542 Polypectomy

COMPLICATION : None Complication

ESTIMATED BLOOD LOSS : N/A

BLOOD TRANSFUSION : N/A

PLAN : N/A



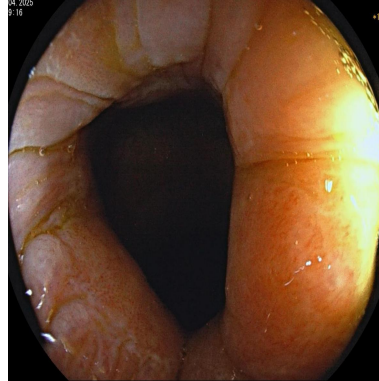

[1]Anal canal



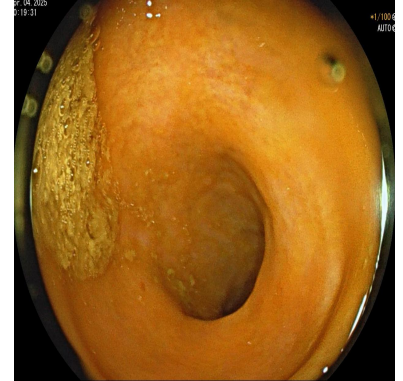

[2]Rectum



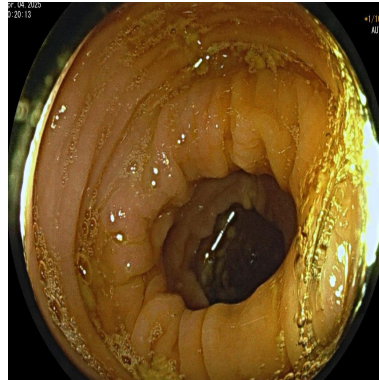

[3]Sigmoid Colon



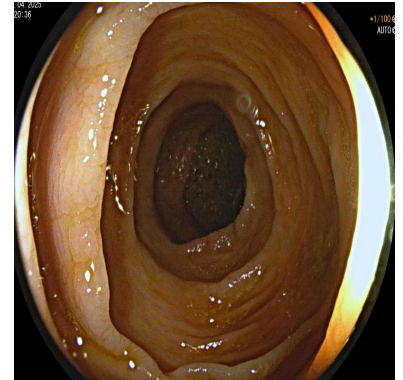

[4]Descending Colon



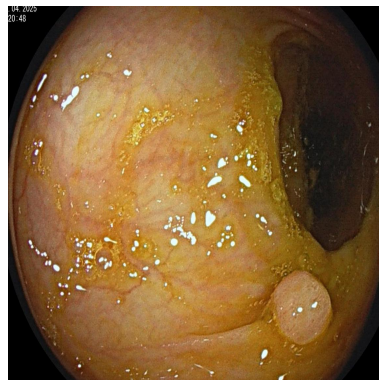

[5]Descending Colon
60 cm from AV



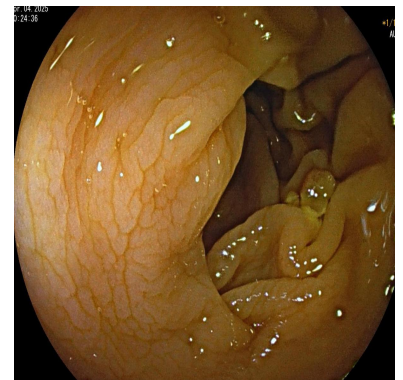

[6]Descending Colon
70 cm from AV



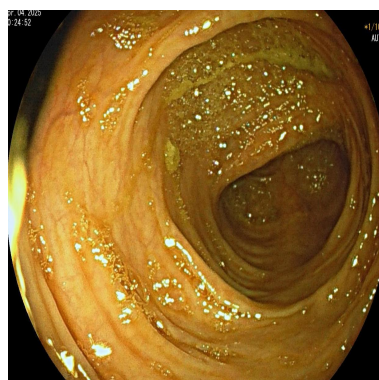

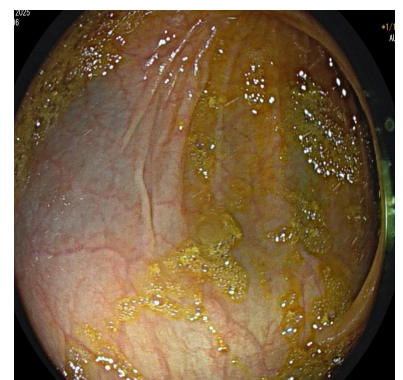

Signature _____ นพ.พงศ์พัฒน์ อมรวัฒนพงษ์

atic flexure
Reported by EndoCAPTURE



โรงพยาบาลมะเร็ิงชลบุรี
หมู่ที่ 2 300 ตำบล เสม็ด
อำเภอเมืองชลบุรี ชลบุรี 20000

HN : 2250-68

Name : นายทวิโชค บุญยอ

Age : 01-01-1965 (60 ปี)

Operation Date : 04-04-2568 10:14:08

Treatment Coverage :

AN :

Gender: Male

Location :

โครงการคัดกรองมะเร็ิงลำไส้

(Colonoscopy Screening)

Screening Report (Colonoscopy)



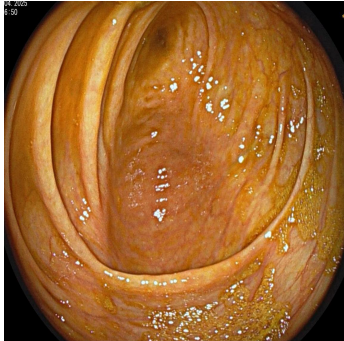

[9] Ascending Colon



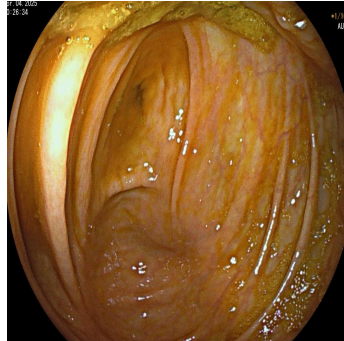

[10] Appendiceal Orifice
cecum



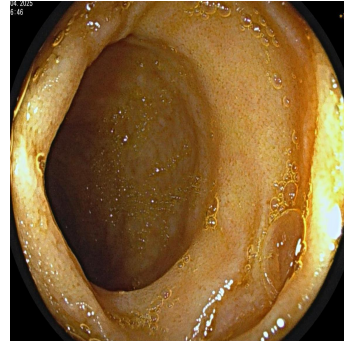

[11] Terminal ileum

Signature _____ นพ.พงศ์พัฒน์ อมรรัตนพงษ์

Reported by EndoCAPTURE