



โรงพยาบาลท่ายาง
259/6 ม.1 ต.ท่ายาง อ.ท่ายาง
จ.เพชรบุรี 76130

HN : 2222

Patient Name : นายtest test

Age : 16 ปี

Operation Date : 19-10-2566

AN :

Gender: Male

หน่วยส่องกล้องทางเดินอาหาร
Digestive Endoscopy Department
Digestive Endoscopy Report ([Bronchoscope](#))

Treatment Coverage :

ENDOSCOPIST

นพ.ชยดล นำเอกกลาง ว.35625

ASSISTANTS

N/A

ENDOSCOPY NURSE

N/A

ANES TEAM.

N/A

OPERATION TIME : 15:10:09 – 15:10:25 (0 Minutes)

PLACE : 4

ENDOSCOPE USED :

ANESTHESIA : N/A

MEDICATION : N/A

ENDOSCOPIC ROUTE :

FINDINGS:

CXR – FINDINGS:

POST-DIAGNOSTIC (ICD-10) :

PROCEDURE :

EBUS 123 | Distance 2222 cm. | Time 123 min.

222 | Time 22 min.

Fluoroscopy

I Negative I Positive at

Virtual bronchoscopy

SPECIMEN :

COMPLICATION : No immediate complication

PLAN : N/A



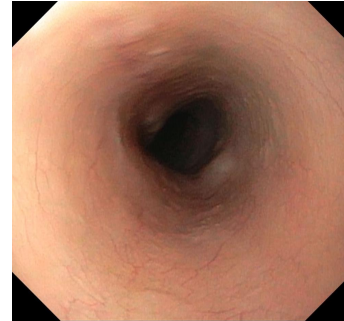

[1]



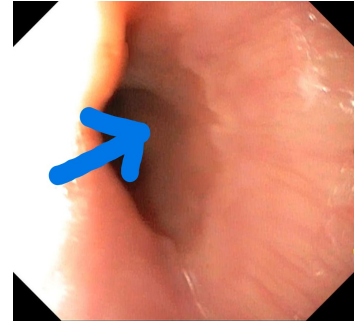

[2]



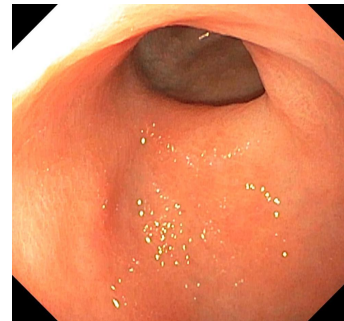

[3]



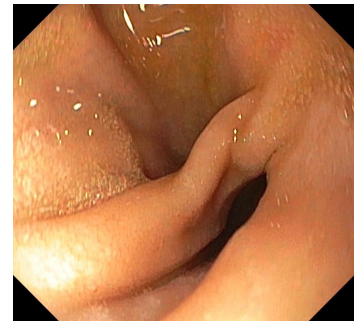

[4]

Signature _____ นพ.ชยดล นำเอกกลาง ว.35625

Reported by EndoINDEX