



โรงพยาบาลท่าช้าง
259/6 ม.1 ต.ท่าช้าง อ.ท่าช้าง
จ.เพชรบุรี 76130

HN : 4444

Patient Name : นายtest test

Date of Birth : 01-01-2516

Operation Date : 31-07-2566

AN :

Gender: Male

Age : 50 ปี

หน่วยส่องกล้องทางเดินอาหาร
Digestive Endoscopy Department
Digestive Endoscopy Report (EGD)

Treatment Coverage :

ENDOSCOPIST

นพ.ณัฐพล ศรีชมพู

ASSISTANTS

N/A

ENDOSCOPY NURSE

N/A

ANES TEAM.

N/A

OPERATION TIME : -

PLACE : Scope 4

ENDOSCOPE USED :

ANESTHESIA : N/A

MEDICATION : N/A

GASTRIC CONTENT : Clear

FINDINGS:



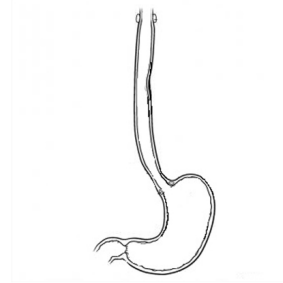

POST-DIAGNOSTIC (ICD-10) :

PROCEDURE (ICD-9) :

RAPID UREASE TEST : N/A

SPECIMEN : N/A

COMPLICATION : No immediate complication

PLAN : N/A

Signature _____ นพ.ณัฐพล ศรีชมพู

Reported by EndoINDEX