



โรงพยาบาลท่าช้าง
259/6 ม.1 ต.ท่าช้าง อ.ท่าช้าง
จ.เพชรบุรี 76130

HN : 5555

Patient Name : นายtest test

Date of Birth : 01-01-2558

Operation Date : 31-07-2566

AN :

Gender: Male

Age : 8 ปี

หน่วยส่องกล้องทางเดินอาหาร
Digestive Endoscopy Department
Digestive Endoscopy Report (EGD)

Treatment Coverage :

ENDOSCOPIST

นพ.กฤติน กองเกตุใหญ่

ASSISTANTS

N/A

ENDOSCOPY NURSE

N/A

ANES TEAM.

N/A

OPERATION TIME : 10:30 - 10:31 (1)

PLACE : Scope 4

ENDOSCOPE USED :

ANESTHESIA : N/A

MEDICATION :

10% Xylocain spray 2mg.

Dormicum 1mg.

Pethidine

Fentanyl



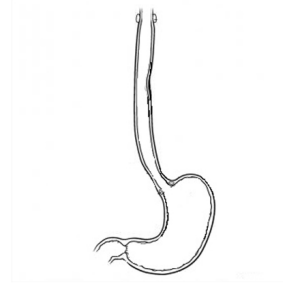

GASTRIC CONTENT : Clear

FINDINGS:

POST-DIAGNOSTIC (ICD-10) :

PROCEDURE (ICD-9) :

RAPID UREASE TEST : N/A

SPECIMEN : N/A

COMPLICATION : No immediate complication

PLAN : N/A

Signature _____ นพ.กฤติน กองเกตุใหญ่

Reported by EndoINDEX